

Bs. Nguyễn Trung Hiếu -

I. GIỚI THIỆU XƯƠNG GÓT

Xương gót là xương lớn nhất của bàn chân, đóng vai trò quan trọng trong chịu lực và vận động.

Có 3 phần chính: thân, cổ sau, mỏm trâm.

Diện khớp quan trọng: diện sau khớp với xương sên (posterior facet).

Sustentaculum tali: điểm tựa vững chắc, ít di lệch trong gãy.

Liên quan giải phẫu:

- Gân mác ngoài
- Thốn kinh sural
- Khớp dưới sên

Hệ thống mạch máu nuôi xương dưới nghèo → dễ biến chứng phần mềm.

Phụ thu t xâm l n t i thi u đi u tr gãy x ng gót qua đ ng m xoang c chân

Vi t b i Biên t p viên

Th năm, 02 Tháng 4 2026 13:26 - L n c p nh t cu i Th sáu, 03 Tháng 4 2026 13:34



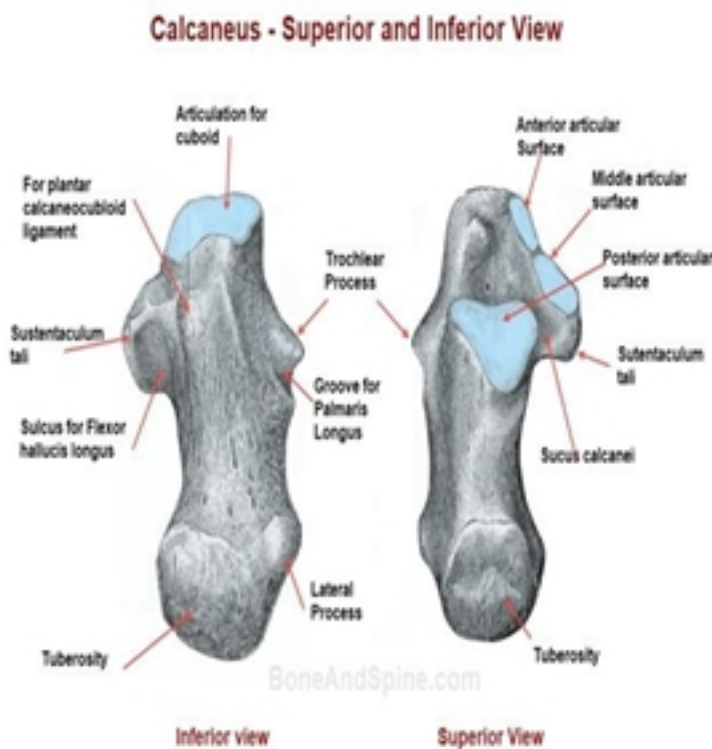

[Xem ti p t i đây](#)

