

Bs. Lê Nhật Nam -

I-Tổng Quan

Khí phế quản là một đường dẫn khí nằm ở cổ và ngực, có thành phần chính được cấu tạo bởi sụn sụn. Trong ra ngoài có các lớp: lớp niêm mạc, lớp sụn, sụn và bao mô liên kết. Khí quản cổ là đoạn khí quản tiếp nối với thanh quản dưới khí quản ngang hõm ức. Khí quản ngực là đoạn khí quản tính từ hõm ức đến cửa (carina) khí quản. Phần sau cùng là phế quản.

Chẩn đoán khí phế quản là một trong những chẩn đoán lâm sàng gặp ở đây ở Việt Nam. Những trên thực tiễn trong thời gian gần đây, xã hội phát triển theo nhu cầu khác nhau từ đó dẫn đến: tại nạn giao thông, tai nạn lao động, tai nạn xã hội (đâm chém) đều gia tăng, vì vậy chẩn đoán khí phế quản cũng có xu hướng gia tăng nhu cầu.

Tuy nhiên chẩn đoán khí phế quản do chẩn đoán chưa thành công. Bởi vì, chẩn đoán khí phế quản lâm sàng nằm trong bệnh cảnh đa dạng nên dễ bỏ sót. Hơn nữa những bệnh nhân tụt trọng có nguyên nhân do đa chẩn đoán chưa được chẩn đoán chính xác nên những nghiên cứu đang chờ đợi để tìm hiểu các bệnh viện để xác định chẩn đoán khí phế quản.



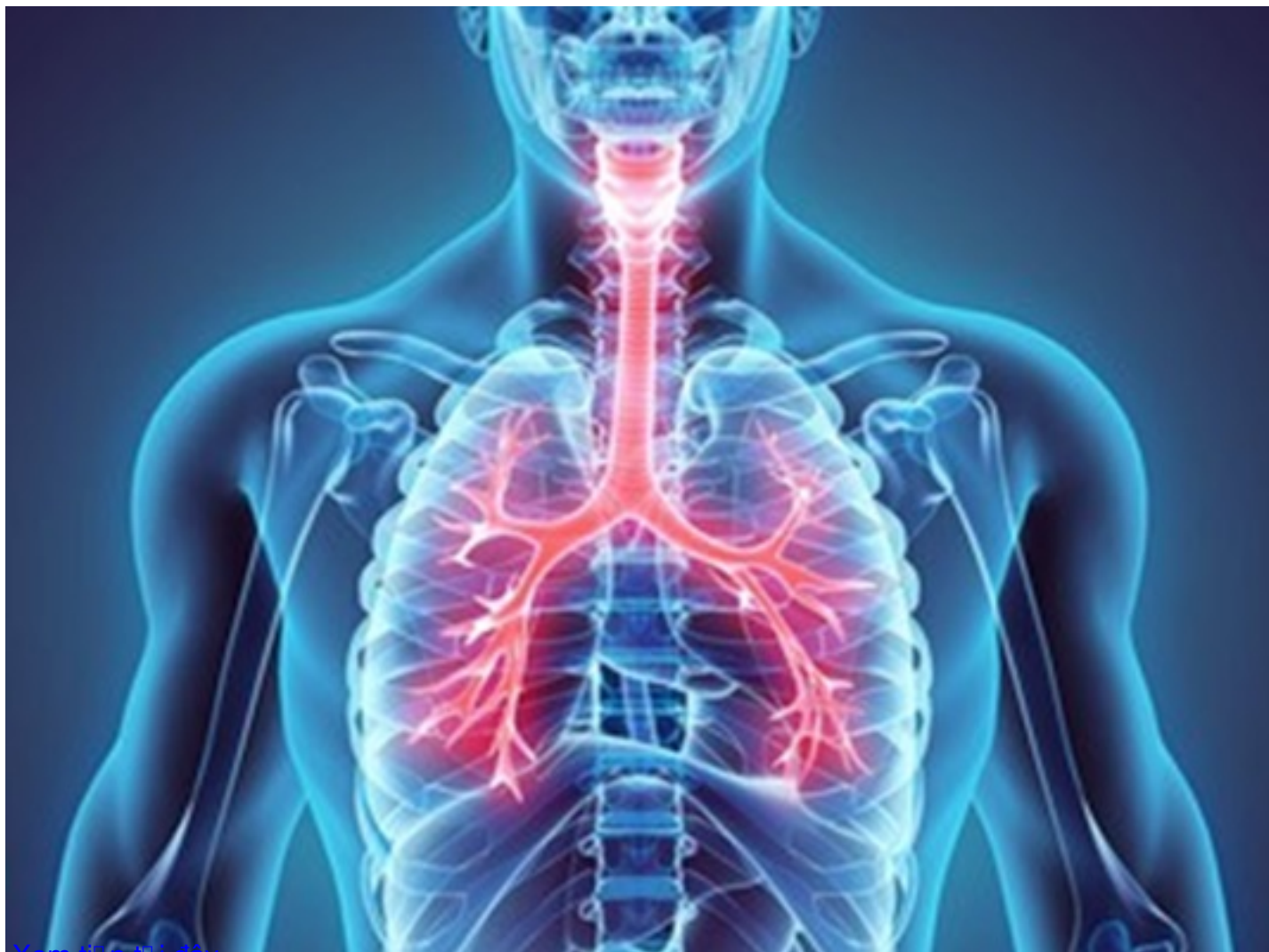

[Xem tiếp tại đây](#)