Đón vớt Can thiệp Tim mạch

Ngày 10/6 vừa qua, Đón vớt Can thiệp Tim mạch Bệnh viện Đa khoa tỉnh Quảng Nam can thiệp thành công ghép động mạch chủ chung trái cho 1 bệnh nhân nam 68 tuổi.

Bệnh nhân Trần Quốc T. tiền sử bệnh đái tháo đường typ II 5 năm, đã đặt stent động mạch liên tục từ cách đây 6 tháng, hiện nay vào viện vì đau bắp chân trái khi đi lại. Qua thăm khám, bệnh nhân được chẩn đoán theo dõi tình trạng động mạch chân trái. Kết quả siêu âm doppler mạch máu cho thấy hẹp động mạch chủ chung trái do mảng xơ vữa. Kết quả chụp mạch xóa nền: hẹp hơn 80% đoạn đầu và cuối động mạch chủ chung trái. Bệnh nhân được đặt 01 stent tại bụng kích thước 8.0x61mm, sau bung stent, dùng bóng áp lực cao nong tăng cường, kết quả rất tốt,



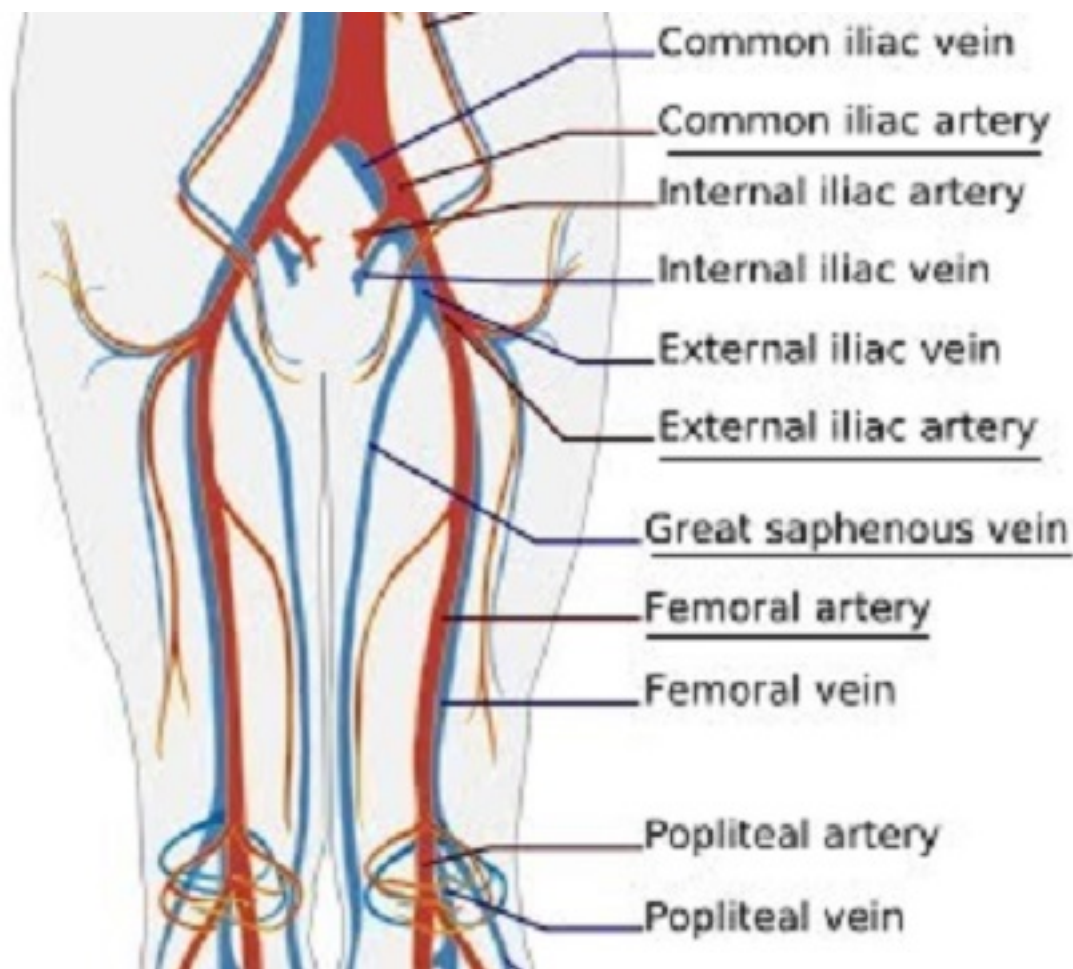

Chụp lại khi kiểm tra đường mạch máu chung trái thông tốt, bệnh nhân ra viện sau 3 ngày điều trị.



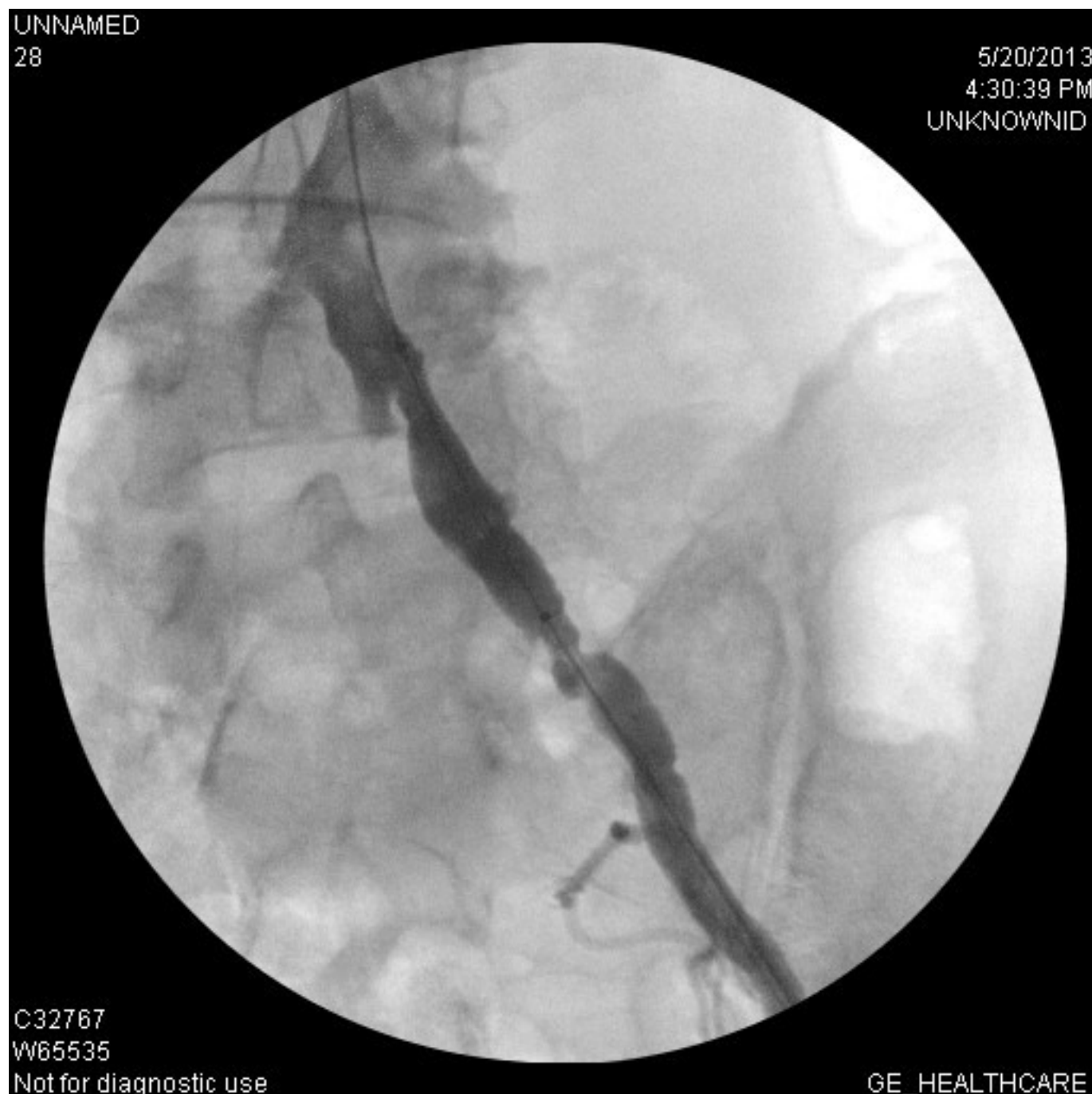

Trình can thiệp



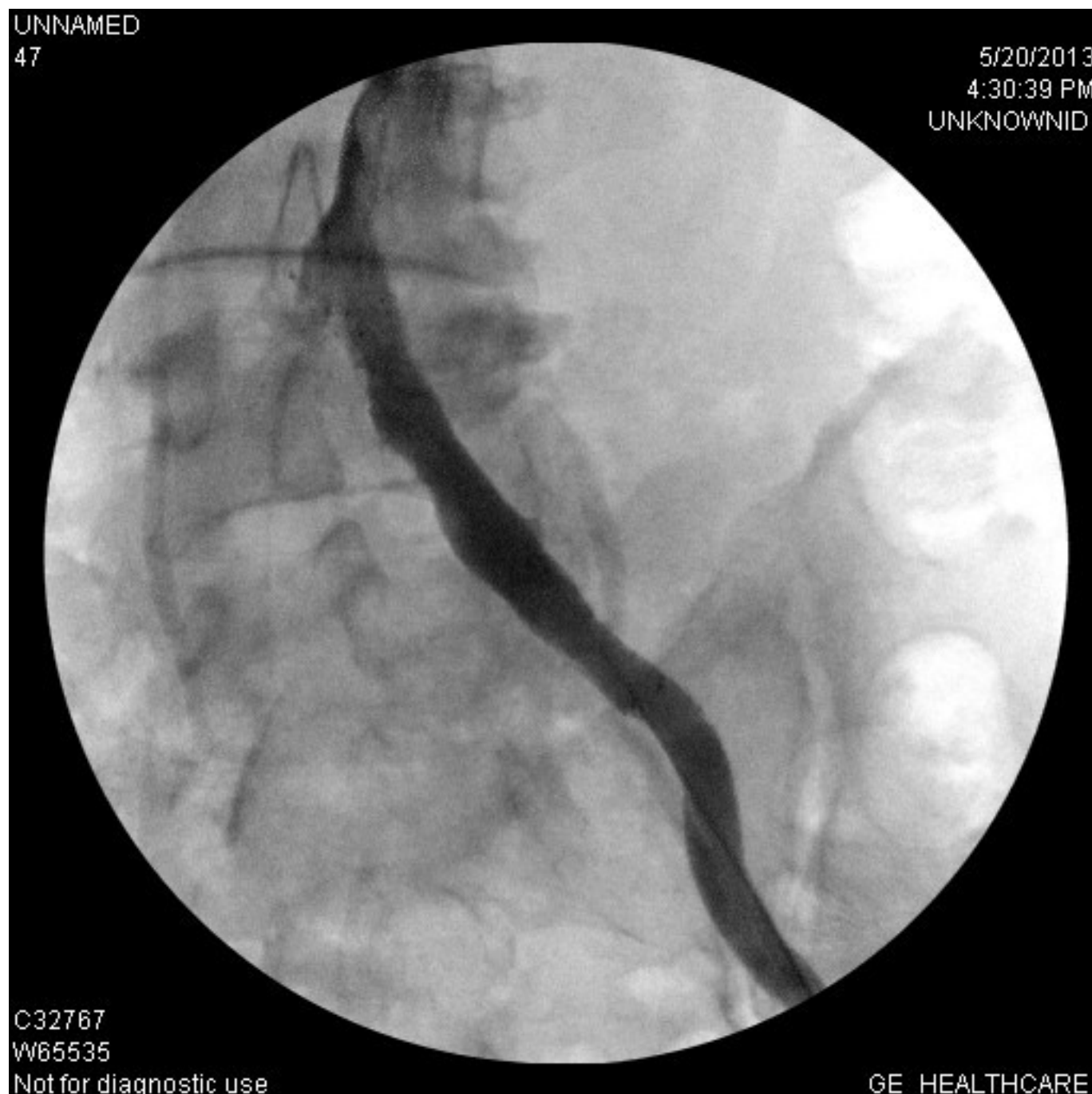

Sau can thi p

Tối tháng 2 tới nay, Đơn vị Can thiệp Tim mạch Bệnh viện Đa khoa Quảng Nam đã tiến hành ghép và can thiệp cho gần 150 trường hợp bệnh mạch vành, cấy máy tạo nhịp vĩnh viễn cho 4

Viết bởi Biên tập viên

Thứ sáu, 14 Tháng 6 2013 09:47 - Lần cập nhật cuối Thứ sáu, 14 Tháng 6 2013 09:55

bệnh nhân bị rối loạn nhịp nòng. Đây là nòng cốt ưu tiên Bệnh viện Tỉnh Quảng Nam tiến hành can thiệp hợp đồng mạch máu ngoại biên, mở ra cơ hội đi u trở tâm nhĩ p tĩ thi u cho bệnh nhân bị bệnh mạch máu ngoại biên. Hiện tại Bệnh viện đang đĩ nh hĩ nhĩ ng cho Đĩ n vĩ Can thiệp Tim mạch triĩ n khai mĩ t sĩ kĩ thuĩ t cao hĩ n nhĩ can thiệp mĩ ch máu não, can thiệp tim bĩ m sinh, thăm dò đĩ n sinh lý...