Khoa TMH -

Chiều 26/1, bác sĩ Nguyễn Thanh Tiên – Trưởng khoa Tai Mũi Họng, Bệnh viện đa khoa tỉnh Quảng Nam cho biết, việc phẫu thuật thành công một khối u lớn vùng hố họng thanh quản, gây bất tiện đáng kể vô cùng khó và hiếm gặp.

Theo đó, bệnh nhân H.T.P.Y. (7 tuổi, trú xã Sông Trà, huyện Hiệp Đức) khi phát bệnh với khối u vùng hố họng thanh quản đã hơn 3 tháng nay. Khối u có kích thước 5x7cm, ngày càng to dần, gây nuốt nghẹn, nuốt khó và khó thở.

Chiều 26/1, bệnh nhân được nhập viện tại khoa Tai Mũi Họng và làm các xét nghiệm tiền phẫu lên kế hoạch mổ chỉnh hình.



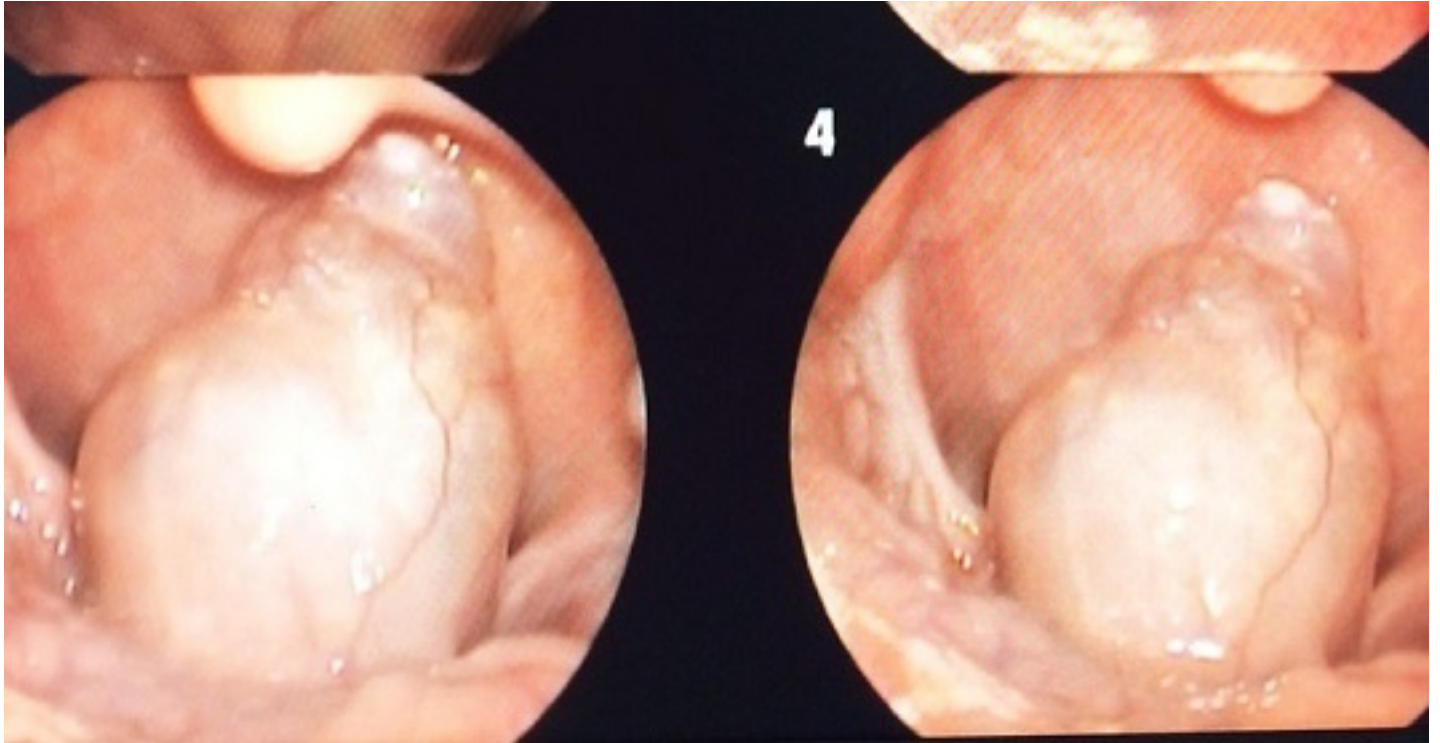

Phẫu thuật kẹp thỉ khỉ u lớn vùng háng hiếm gặp ở bệnh nhi 7 tuổi

Viet Báo Biên tập viên

Thứ ba, 26 Tháng 1 2021 20:04 - Lần cập nhật cuối Thứ ba, 26 Tháng 1 2021 20:21

Khỉ u lớn vùng háng hiếm gặp ở bệnh nhân Y

Do khỉ u quá lớn, gây bất tiện toàn bộ đường thỉ nên không thể tiến hành cắt nội khí quản gây mê, đề nghị chuyển lên tuyến trên.

Tuy nhiên, trong thỉ khỉ c “ngàn cân treo sợi tóc” khi tình trạng bệnh nhi khó thở ngày càng nặng và đi u khiến gia đình quá khó khăn, bác sĩ Tiên quyết định mổ gây tê tại chỗ bằng tê thỉ ngườ i, chu n b m i ph n g t n máy móc, con ng i s n sàng c p c u n u tình hu n g x u nh t x y ra. Trong vòng 10 phút “cân não” ng n ng i, ê-kíp đã l y tr n kh i u ra ngoài.

Bác sĩ Tiên chia sẻ thêm, đây là trường hợp có khỉ u to và hiếm gặp ở bệnh nhi nhỏ tuổi, vị trí khỉ u nằm ngay vùng đường thỉ, bệnh nhân đau khi tri u ch n g nu t khó và khó thở d d i. Trong trường hợp này, nếu không kẹp thỉ đi u tr thì tình hu n g x u nh t có thể x y ra.

Hiện tại, bệnh nhân đang được theo dõi và đi u tr t i khoa Tai Mũi H n g c a b n h vi n.

Người n: Sơn Tùng - <https://infonet.vietnamnet.vn/khoe-dep/phau-thuat-kip-thoi-khoi-u-lon-vung-ha-hong-hiem-gap-o-benh-nhi-7-tuoi-275919.html>