

Gõp xương gà cắm sâu vào thóp quầng chẩm bà 86 tuổi

Viết bởi Biên tập viên

Chỉnh sửa, 24 Tháng 1 2021 17:30 - Lần chỉnh sửa cuối: Chỉnh sửa, 24 Tháng 1 2021 17:54

Khoa TMH -

Hóc xương gà lâu ngày nhô ra không kịp thời khiến bệnh nhân đau nhức, mất ngủ bà 86 tuổi bị biến chứng áp-xe thóp quầng và đã được bác sĩ xử lý thành công.

Sáng 24/1, bác sĩ Nguyễn Thanh Tiên - Trưởng khoa Tai Mũi Họng, Bệnh viện Đa khoa tỉnh Quảng Nam cho biết, vừa gõp thành công mảnh vỡ vỡ ra khỏi thóp quầng chẩm của bà P.T.C. (86 tuổi, trú xã Tam Thành, huyện Phú Ninh).



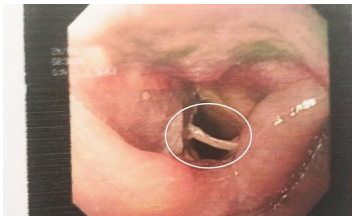

Hình ảnh xương gà (vòng tròn đỏ) cắm ngang vào thóp quầng chẩm bệnh nhân

Trước đó, bà C. nhập viện trong tình trạng nhức đầu, nhức nhối, đau ngực và khó thở. Qua khai thác thông tin từ bệnh nhân, bà C. cho hay bệnh lý xương gà đã 6 ngày. Các triệu chứng ngày càng tăng dần và không ăn uống được.

Sau thăm khám, các bác sĩ tiến hành chụp CT-Scanner lồng ngực thì phát hiện mảnh vỡ vỡ ra khỏi thóp quầng C6-C7, phù nề thóp quầng, theo dõi áp-xe thóp quầng.

Bệnh nhân sau đó được làm các xét nghiệm máu và được chuyển vào khoa Gây mê phẫu thuật. Tại đây, bác sĩ Tiên cùng ê-kíp đã tiến hành mổ soi và gõp thành công xương gà dài khoảng 3,5cm nằm ngang, cắm vào thành thóp quầng chẩm bệnh nhân, tạo áp-xe.

Gắp xương gà cắm sâu vào thớ c quăn c bà 86 tuổi

Viết bởi Biên tập viên

Chỉnh sửa, 24 Tháng 1 2021 17:30 - Lần cập nhật cuối Chỉnh sửa, 24 Tháng 1 2021 17:54

Sau khi lấy dạ dày, bệnh nhân được nuôi ăn qua sonde dạ dày và đang nằm điều trị tại khoa Tai Mũi Họng của bệnh viện.

Bác sĩ Tiên cũng khuyến cáo, các trường hợp học xương có triệu chứng nuốt đau, nuốt nghẹn không đỡ, tăng dần nên đến cơ sở y tế sớm nhất để kịp thời xử lý, tránh những biến chứng nặng sau đó. Trường hợp không xử lý kịp sẽ rất nguy hiểm, có thể ảnh hưởng đến tính mạng.

Nguồn: Công Bình - Báo điện tử Dân Trí - <https://dantri.com.vn/suc-khoe/gap-xuong-ga-cam-sau-vao-thuc-quan-cu-ba-86-tuoi-20210124133810214.htm>