

Chi u 28/9, bác sĩ Nguyễn Thanh Tiên – Tr ng khoa Tai Mũi H ng (B nh vi n đa khoa t nh Quang Nam) cho bi t v a g p thành công d v t đ ng th cho b nh nhân l n tu i.

Bác sĩ Tiên cho bi t, sau khi ăn c m v i cá, c bà P.T.C. (85 tu i, trú ph ng Hòa H ng, TP Tam K , t nh Quang Nam) nu t đau d d i, không th ti p t c b a ăn.

C C. không nu t đ c k c u ng n c, kèm theo khó th nên đ c ng i nhà đ a vào khoa Cập cập u, B nh vi n đa khoa t nh Quang Nam sáng 27/9.

Qua thăm khám, chụp CT c , ng c các bác sĩ v n không phát hi n d v t, trong khi đó b nh nhân ngày càng nu t đau, không ăn u ng đ c kèm theo khàn gi ng, khó th .

Bác sĩ Tiên nghi ng đây là m t tr ng h p d v t r i vào đ ng th nên sau khi làm các xét nghi m c n thi t b nh nhân đ c chuy n vào phòng m cập cập u, gây mê n i soi tìm d v t.

Ti n hành n i soi đ ng th , ê-kíp đã phát hi n và g p thành công d v t là m t đo n x ng cá dài 3cm n m ngay d i n p thanh qu n, 2 c nh đâm xuyên ngang 2 bên thành khí qu n.

“D v t đ ng th b nh nhân l n tu i th ng r t hi m g p, khó phát hi n và nguy hi m tính m ng. Hi n s c kh e c a c C. đã n đ nh, đang ti p t c đ c theo dõi, đi u tr t i khoa Tai Mũi H ng”, bác sĩ Tiên cho bi t thêm.

Quang Nam: Cặp cứu hộ bị lật đổ, bà bị xé rách quần áo, cá đâm xuyên ngang khí quản

Viết bởi Biên tập viên

Thứ ba, 29 Tháng 9 2020 10:41 - Lần cập nhật cuối Thứ ba, 29 Tháng 9 2020 10:53



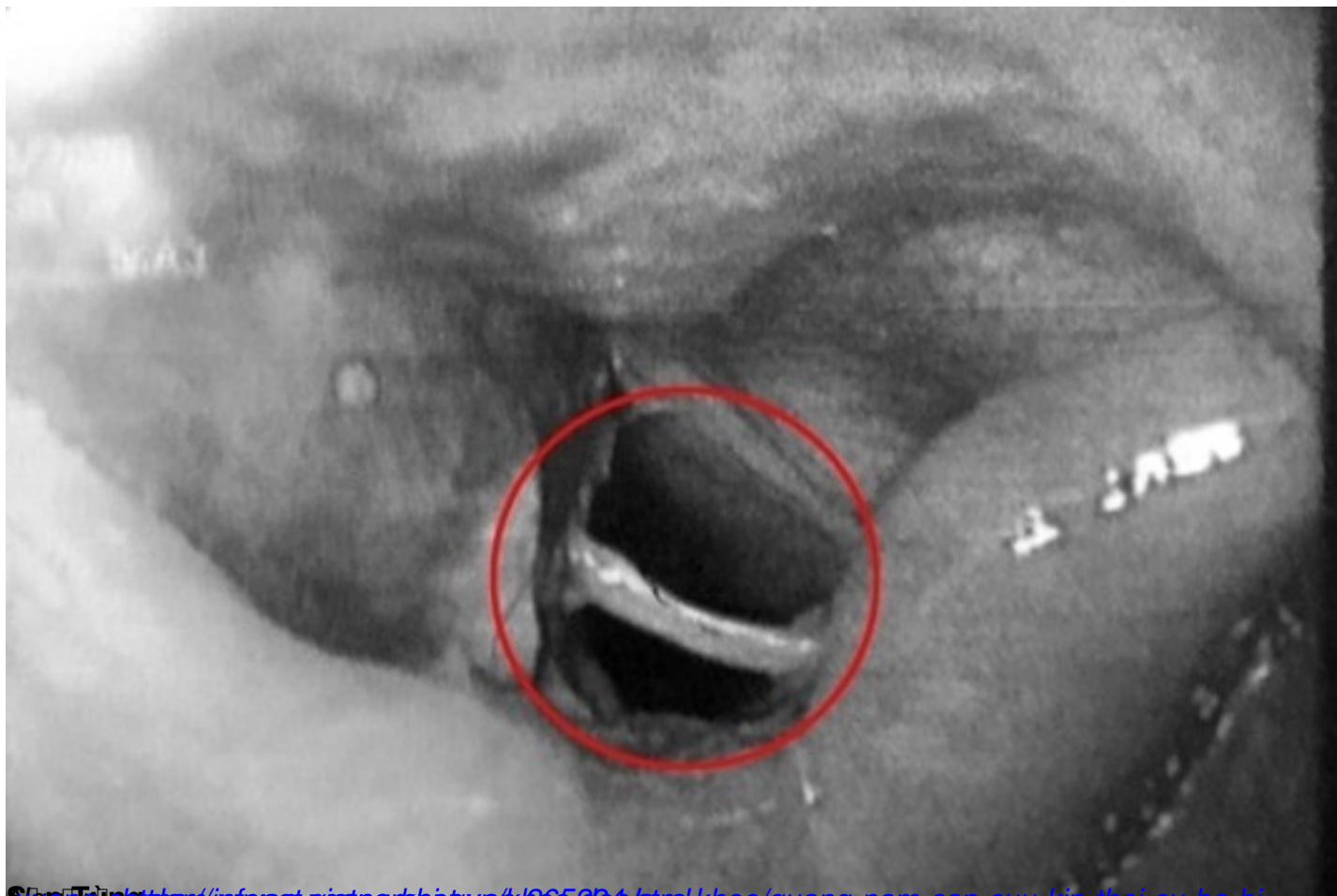

<https://www.inoet.vn/ing-khiet-qua/k-265254/suc-khoe/quang-nam-cap-cuu-kip-thoi-cu-ba-bi->