

Cắt bỏ thành công khối u lớn hiếm gặp chèn cổ bàng nhĩ 4 tuổi

Viết bởi Biên tập viên

Thứ hai, 28 Tháng 9 2020 13:50 - Lần cập nhật cuối Thứ hai, 28 Tháng 9 2020 14:35

Sáng 27/9, bác sĩ Nguyễn Thanh Tiên – Trưởng khoa Tai Mũi Họng (Bệnh viện đa khoa tỉnh Quảng Nam) cho biết về a phẫu thuật thành công một trường hợp bệnh nhân có khối u mô ch máu dòng hang vô cùng khó và hiếm gặp.

Theo thông tin từ bác sĩ Nguyễn Thanh Tiên, bệnh nhân H.T.M.T. (4 tuổi, trú xã Trà Vân, huyện miền núi Nam Trà My, tỉnh Quảng Nam) khởi phát bệnh vùi khối u vùng cổ đã hơn 3 tháng nay. Do kích thước ngày càng to lớn nên bệnh nhân nuốt nghẹn, nuốt khó và khó thở.

Ngày 14/9, gia đình đưa T. đến nhập viện tại khoa Tai Mũi Họng và làm các xét nghiệm tiền phẫu. Tại đây, bệnh nhân được chẩn đoán mô mềm cổ t b khối u. Tiến hành ca mổ căng thẳng kéo dài hơn 40 phút, bác sĩ Tiên cùng ê-kíp đã lấy ra được toàn bộ khối u có kích thước 5x10cm.



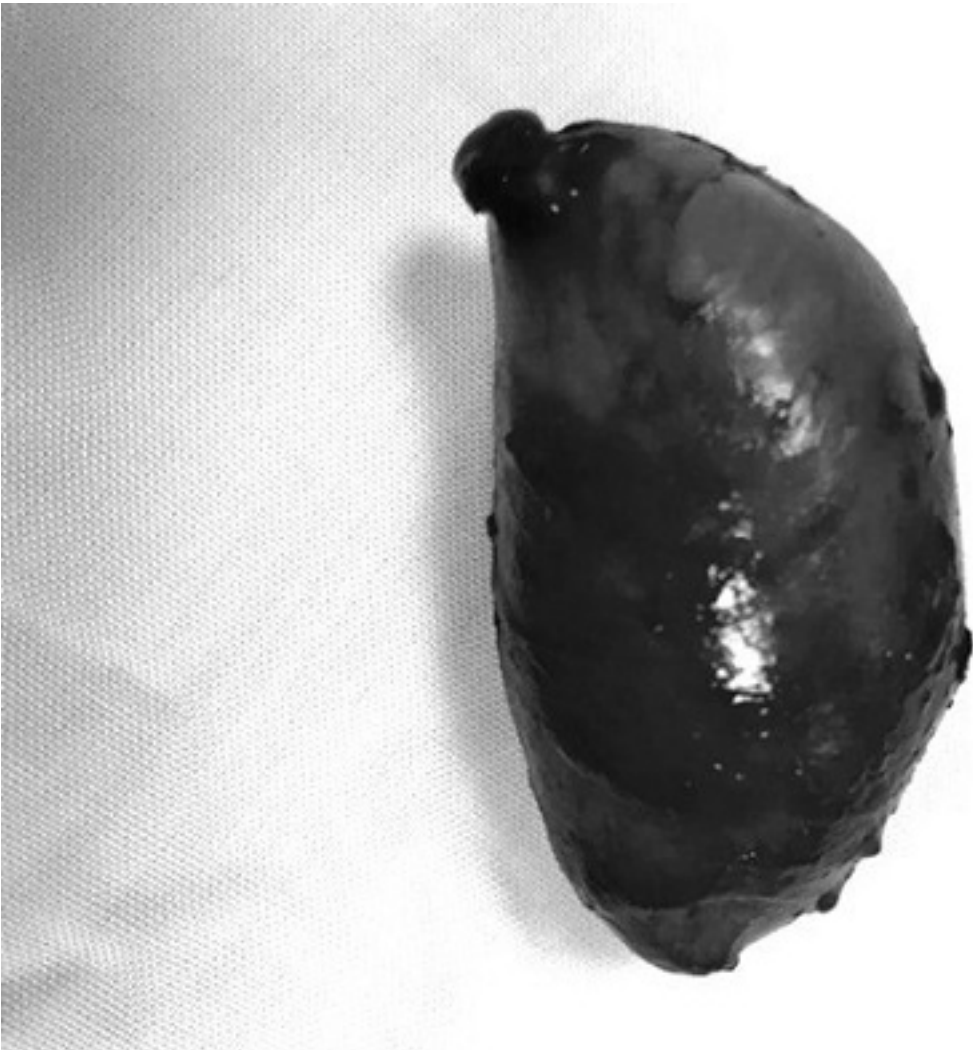

Đang tải hình ảnh. Vui lòng đợi một chút để tải hình ảnh tiếp theo.