

Cửu sơng bệnh nhân tđ đâm dao thđ u tim

Viết bởi Biên tập viên

Thứ sáu, 03 Tháng 5 2019 20:19 - Lần cập nhật cuối Thứ bảy, 04 Tháng 5 2019 10:03

Chiều 3.5, bác sĩ Trần Văn Thành - Trưởng khoa Ngoại tiết niệu - lồng ngực Bệnh viện Đa khoa (BVĐK) Quảng Nam cho biết, một bệnh nhân tđ đâm dao thđ u tim, nhập viện trong tình trạng chảy tim mạch đã được các bác sĩ của bệnh viện cứu sơng.

Trước đó, lúc 13 giờ 10 phút ngày 29.4, bệnh nhân N.V.Q. (39 tuổi, thđ trú Hà Lam, Thăng Bình) nhập Khoa Cấp cứu BVĐK Quảng Nam với lđđ dao còn nằm mđ lồng ngực, trong tình trạng chảy tim mạch (mạch 0, huyết áp 0) do chèn ép tim cấp.

Bệnh nhân nhanh chóng được chuyển lên phòng mổ. Ê-kíp bác sĩ, kỹ thuật viên của BVĐK Quảng Nam vừa gây mê, vừa hút dịch, vừa phẫu thuật trong hơn 2 giờ đồng hồ. Sau khi mổ ngực để rút lđđ dao trong ổ thđ bệnh nhân, khâu lđđ vết thđ ngực thđng 2cm chỗ V đđ thành tâm thất, cầm máu tim, ê-kíp tiến hành cắt mở ổ bụng thđng phđi (do dao gây thđng phđi) và tiếp tục gây mê, hút dịch tích ổ ổ.

Cơ sở bệnh nhân tâm dao thùy tim

Viết bởi Biên tập viên

Thứ sáu, 03 Tháng 5 2019 20:19 - Lần cập nhật cuối: Thứ bảy, 04 Tháng 5 2019 10:03



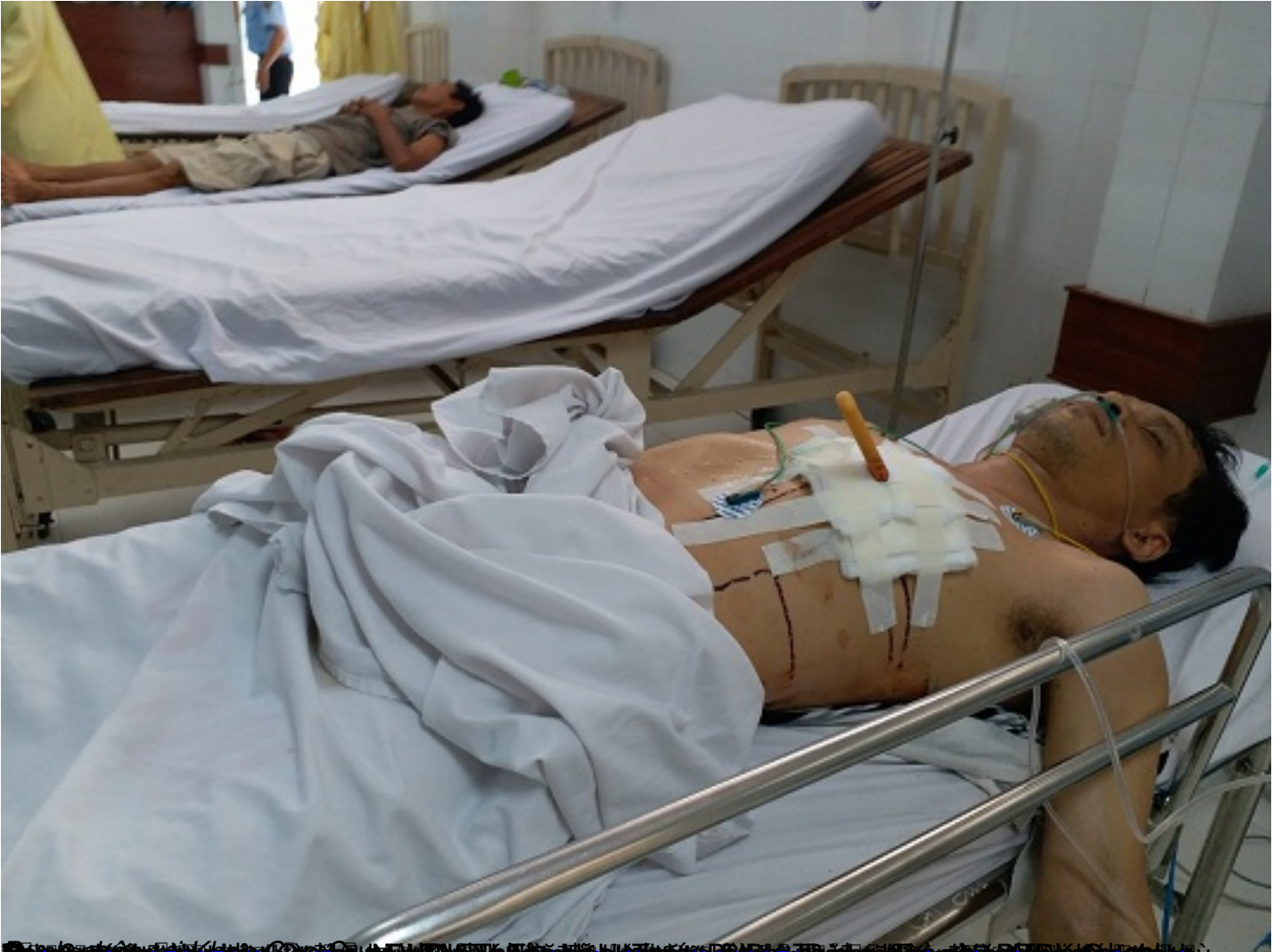

<http://nhan-tim-852351/http://baogiangnam.vnxa-hoi-le-20-9-96/cuu-song-boch-nhan-tu-dam-da>