

Khoa Nhi Tổng hợp

Chiều ngày 8/8/2018 Khoa Nhi Tổng hợp Bệnh viện đa khoa tỉnh Quảng Nam đã thực hiện thành công trường hợp lâm sàng về phẫu thuật quai hàm 2 bên phẫu thuật bệnh nhân tâm thần.

Bệnh nhân là Đinh Đình T., 40 tuổi đang điều trị bệnh lý tâm thần phân liệt. Bệnh nhân được chuyển đến Bệnh viện đa khoa tỉnh Quảng Nam sau đó chuyển vào Khoa Nhi Tổng hợp điều trị tiếp. Tại khoa Nhi, bệnh nhân đã được làm các thăm dò, xác định rõ vị trí u xơ vạt trong lòng phẫu thuật 2 bên.

Chiều ngày 8/8 được sự đồng ý của BS giám đốc bệnh viện Phạm Ngọc Sơn, Khoa Nhi Tổng hợp đã tiến hành mổ vạt cho bệnh nhân. Đồng thời chỉ huy của BS Trình Trung Phong, kíp mổ soi gồm: Bs Nguyễn Thị Hồng Lê, CN Lê Văn A, Đd Nguyễn Thị Đa Ny, được biết có sự tham gia tích cực của CN Hoàng Trọng Thọ (Phòng Nhi Sơ sinh), có sự tham gia hỗ trợ của Ths Nguyễn Thị Thanh Hoàng, Bs Lê Vũ Bảo Uyên, Bs Trình Công Đông... đã thực hiện thành công ca mổ vạt phẫu thuật.

Viĩt bĩi Biĩn tĩp viĩn

Thĩ năm, 09 Thĩng 8 2018 07:12 - Lĩn cĩp nhĩt cuĩ i Thĩ năm, 09 Thĩng 8 2018 08:48



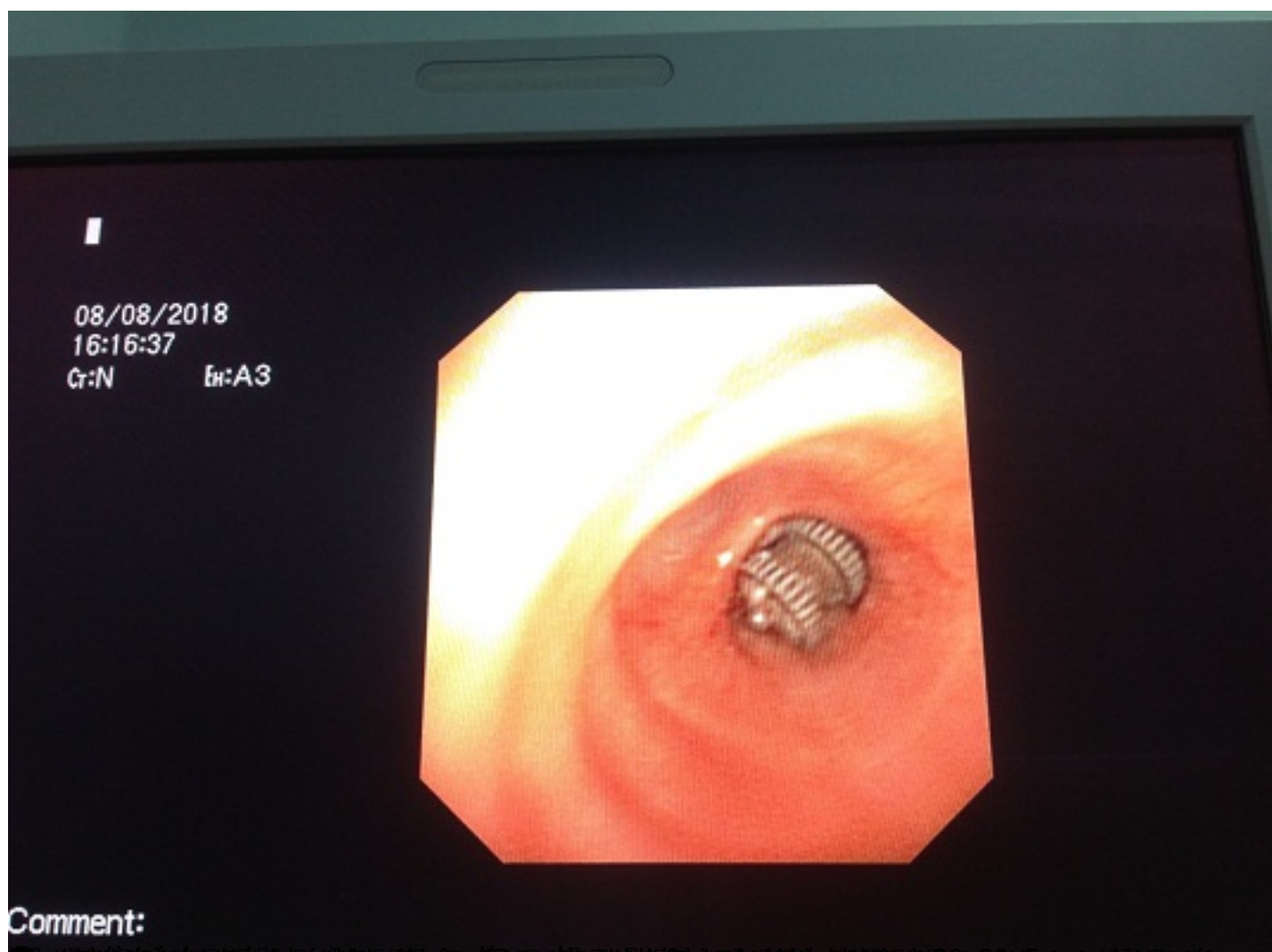

Comment:

Đây là một trường hợp viêm ruột cấp tính do nhiễm khuẩn, cần điều trị bằng kháng sinh và các biện pháp hỗ trợ khác.

Viết bởi: Biên tập viên

Tháng năm, 09 Tháng 8 2018 07:12 - Lần cập nhật cuối: Tháng năm, 09 Tháng 8 2018 08:48



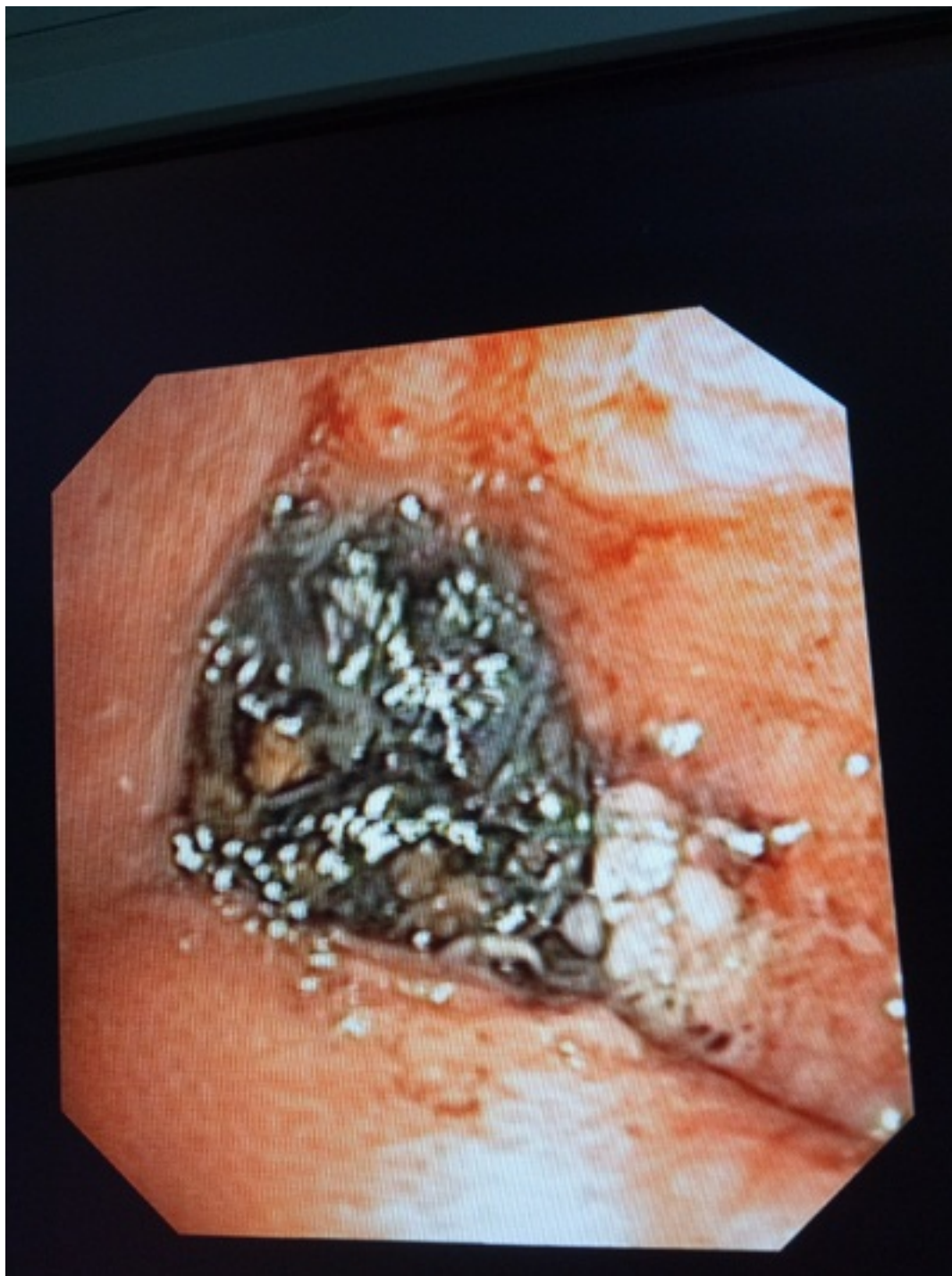

Viết bởi Biên tập viên

Thứ năm, 09 Tháng 8 2018 07:12 - Lần cập nhật cuối Thứ năm, 09 Tháng 8 2018 08:48

