

Bs Nguyễn Quốc Thái -

Lưu ý: c dñ ch ã IR PlaybookA Comprehensive Introductionto Interventional Radiology 2018

Sinh lý bệnh

Thuyên tắc động mạch phổi qua n (BAE) là một thủ thuật xâm lñ n tñ i thi u th ã ng đ ã c s ã đ ã ng trong đ ã u tr ã ho ra máu l ã ã ng nhi u ho c m ã t tr ã ng h ã p ho ra máu xu ã t huy ã t n ã ng.

Mặc dù các đñ nh nghĩa chính xác có th ã khác nhau, nh ã ng đñ nh nghĩa ho ra máu l ã ã ng nhi u ph ã bi ãn là ho ra máu có th ã tích l ã n h ã n 250 cc trong 24 gi ã , sau đó th ã ã ng đ ã c đñ nh nghĩa là ba ho c nhi u đ ã t ho ra máu, v ã i th ã tích l ã n h ã n 100 cc trong 24 gi ã h ã n 3 ngày trong 1 tu ã n . Ho ra máu ã t có th ã là m ã t c ã p c ã u nguy hi ã m đ ã n tính m ã ng. T ã p t ã c xu ã t huy ã t vào đ ã ã ng th ã đ ã n đ ã n gi ã m th ã tích tu ã n hoàn và ng ã t th ã , b ã nh nh ãn ch ã t chìm trong máu c ã a chính mình, có th ã có t ã l ã t ã vong t ã 50–85% n ã u đ ã u tr ã b ã o t ã n. Các quá trình b ã nh lý ã nh h ã ã ng đ ã n đ ã ã ng th ã và nhu mô ph ã i là nh ã ng nguyên nh ãn c ã b ã n ph ã bi ã n nh ã t đ ã n đ ã n ho ra máu (B ã ng1). Chúng bao g ã m các b ã nh viêm nhi ã m, nhi ã m trùng, ung th ã và ch ã n th ã ã ng. Nguyên nh ãn viêm, giãn ph ã qu ã n th ã ã ng g ã p nh ã t liên quan đ ã n ho ra máu l ã ã ng l ã n có th ã là kết quả t ã nhi u lo ã i b ã nh bao g ã m x ã nang, b ê nh ph ã i m ãn tính và b ã nh sarcoidosis. Nhi ã m trùng nhu mô ph ã i ch ã ng h ã n nh ã b ã nh aspergillosis, b ã nh lao và viêm ph ã i m ãn tính cũng có th ã đ ã n đ ã n ho ra máu l ã ã ng nhi u, cũng nh ã m ã t s ã r ã i lo ã n mi ã n d ã ch và th ã p kh ã p.



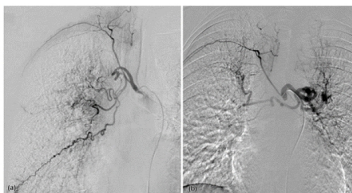

[Xem t ã p t ã i đ ã y](#)

