

Bs Đặng Nhật Quang -

I. CHẨN ĐOÁN VIÊM RUỘT THỪA

Siêu âm và CT cho thấy đặc hình ảnh ruột thừa bình thường và ruột thừa viêm. Ruột thừa bình thường có thể thấy được 67-100% trên bình diện nhân chéo CLVT bệnh.



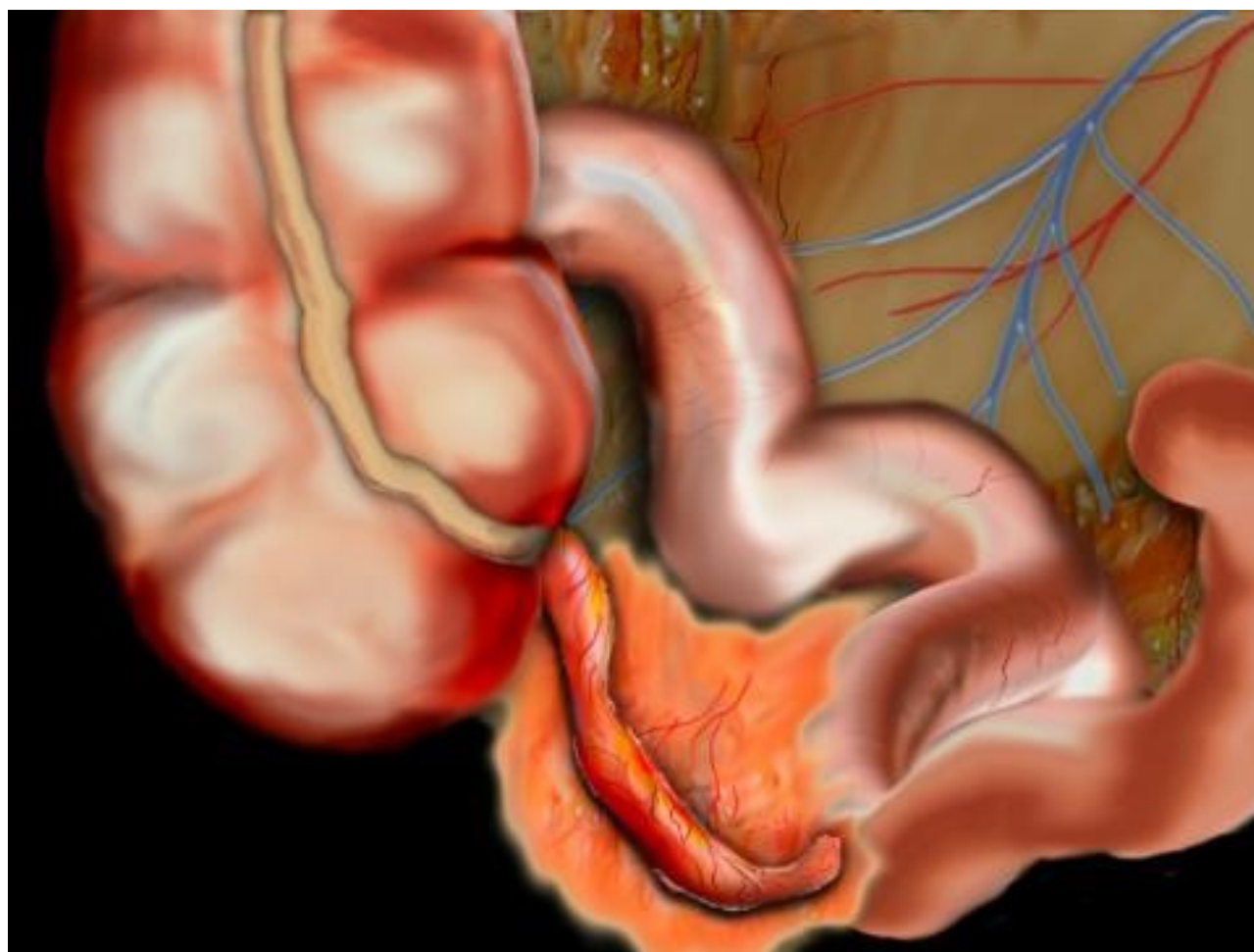

[Xem tiếp tại đây](#)