

Bs Nguyễn Thị Tuấn -

Siêu âm bụng mề đay c búng tử cung là phương pháp đánh giá bên trong búng tử cung bằng cách bơm một lượng nước muối sinh lý, không khí hoặc một chất lưu thể lỏng phân âm khác vào tử cung qua đường âm đạo, sau đó dùng siêu âm để quan sát. Đây được biết đến như là một phương pháp hữu hiệu để chẩn đoán các bất thường của búng tử cung và hai vòi trứng.

Với khảo sát của siêu âm đầu dò âm đạo, khi thấy nội mạc tử cung dày có cấu trúc đáng ngờ thì hay không đáng ngờ thì có thể nghĩ đến các khả năng sau: máu búng tử cung (máu cục hay máu loãng), tăng sinh nội mạc, polyp, u xơ tử cung dị dạng niêm, ung thư nội mạc ... Nhưng khi thực hiện thêm thủ thuật SonoHSG thì chẩn đoán rõ ràng hơn vì khi bơm vào, tách búng tử cung ra chúng ta sẽ dễ dàng khảo sát được chi tiết lớp lót của nội mạc tử cung và nhận biết thường của búng tử cung:

- Nếu thấy các bất nội mạc trơn láng, máu cục trôi trong dịch thì đó là trường hợp máu búng tử cung.
- Chúng ta thấy được bờ dày của tử cung bất nội mạc, sẽ cần xem xét của toàn bộ nội mạc để đánh giá có tăng sinh nội mạc hay không, khu trú hay lan tỏa.
- Nếu thấy một cấu trúc lồi ra nội mạc vào búng tử cung thì là polyp búng tử cung.
- Nội mạc mỏng đầu như ngón tay lách do một cấu trúc tử trong của tử cung là u xơ tử cung dị dạng niêm mạc.
- Nếu thấy cấu trúc nội mạc dày không đáng ngờ lan vào của tử cung thì đó là ung thư nội mạc tử cung.

Siêu âm b� m n�� c bu� ng t� cung

Vi�t b�i Bi�n t�p vi�n

Th� hai, 24 Th�ng 5 2021 18:41 - L�n c�p nh�t cu�i Th� hai, 24 Th�ng 5 2021 18:49



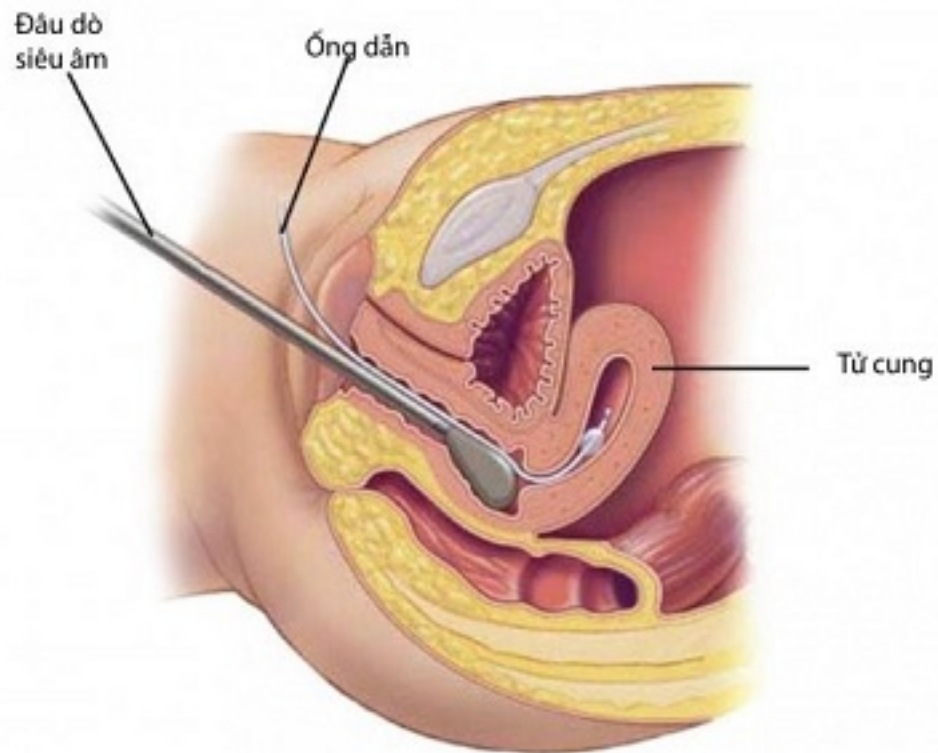

[Xem ti�p t�i đ�y](#)