

BS. CKII Lê Thị Đĩnh -

SÀNG LỌC BỆNH VÕNG MẠC ĐÁI THÁO ĐƯỜNG

Học viên Nhân khoa Hoa Kỳ đã khuyến nghị tầm soát DR 5 năm sau khi chẩn đoán bệnh nhân ĐTĐ típ 1 và từ thời điểm chẩn đoán bệnh nhân ĐTĐ típ 2. Nhưng bệnh nhân không có bệnh lý võng mạc nên được kiểm tra đáy mắt hàng năm. Nếu có bệnh lý võng mạc đái tháo đường không tăng sinh nhẹ (NPDR = mild non-proliferative diabetic retinopathy), nên kiểm tra lại sau 9 tháng. Bệnh nhân NPDR trung bình nên được khám 6 tháng một lần. Nhưng bệnh nhân NPDR nghiêm trọng, nên tiến hành các kiểm tra 3 tháng một lần. Bệnh nhân mới được chẩn đoán mắc bệnh lý võng mạc đái tháo đường tăng sinh nên được khám mỗi 2 đến 3 tháng, cho đến khi bệnh được coi là ổn định, lúc này việc khám bệnh có thể ít thường xuyên hơn. Trong thời kỳ mang thai, bệnh nhân nên được khám 3 tháng một lần, vì bệnh lý võng mạc có thể tiến triển nhanh chóng trong bệnh nhân này.

Bệnh lý võng mạc đái tháo đường (P.2)

Viết bởi Biên tập viên

Thủ bệnh, 10 Tháng 4 2021 15:26 - Lần cập nhật cuối Thủ bệnh, 10 Tháng 4 2021 15:27





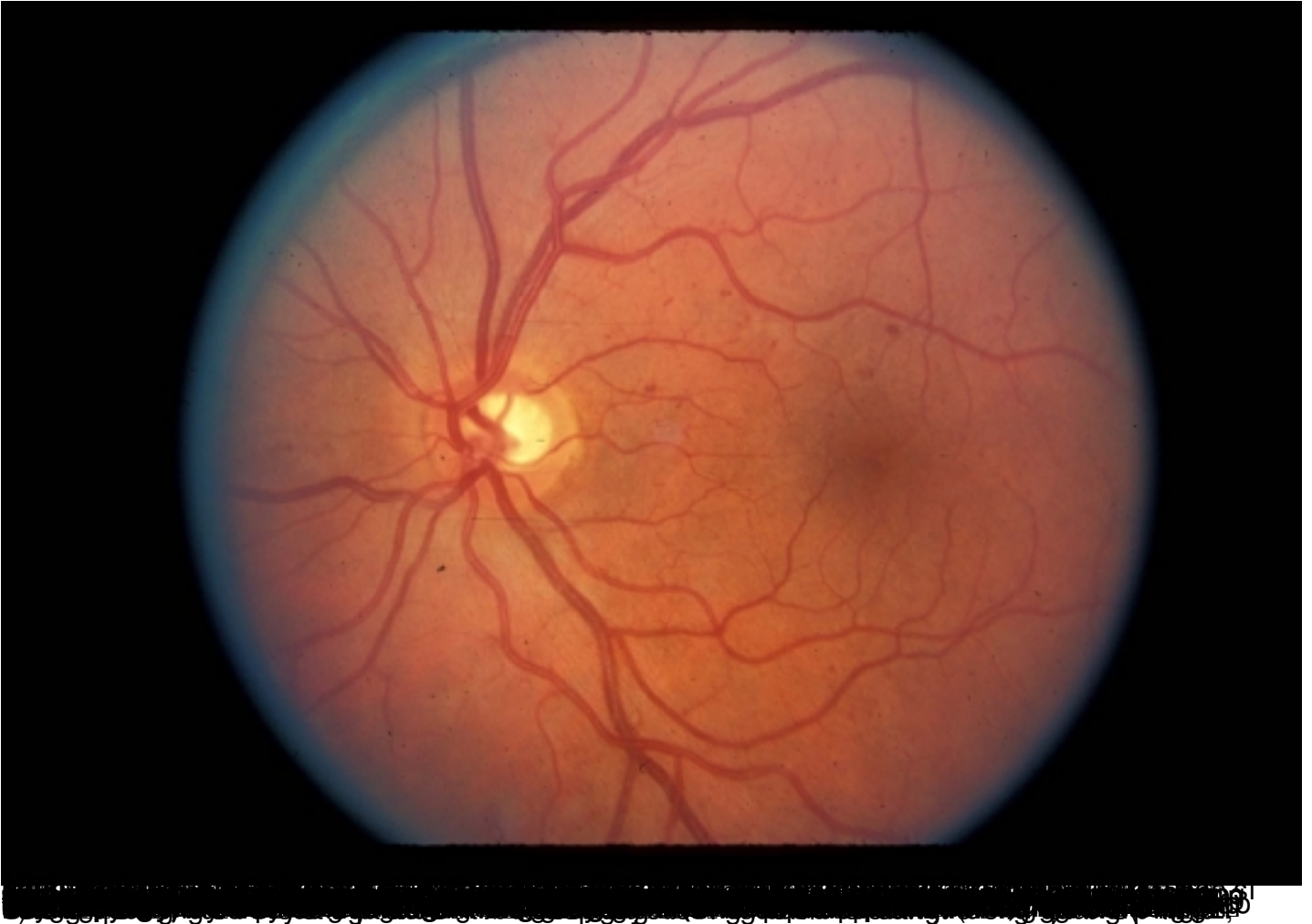

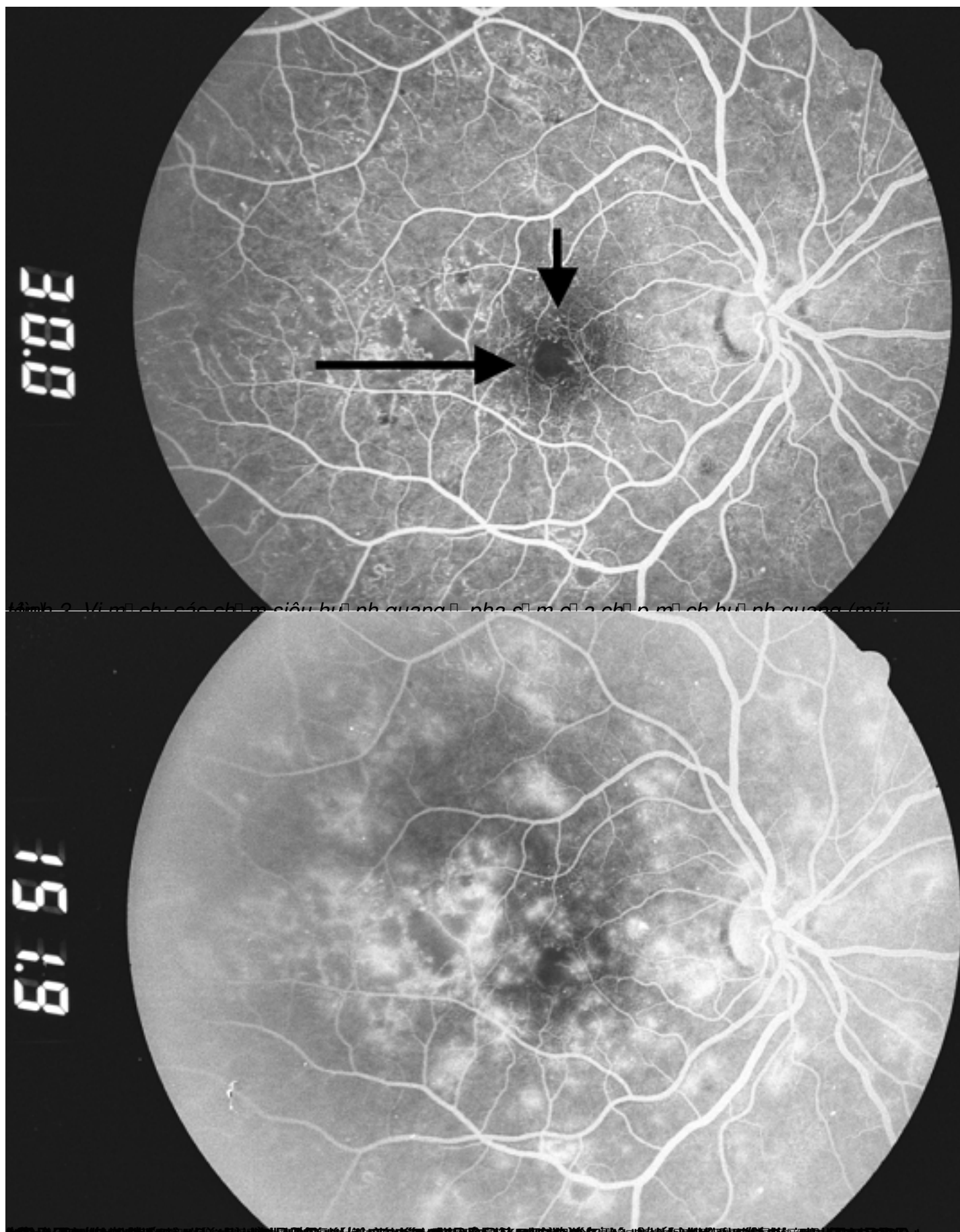

Hình 2. Vị trí các chỉ điểm siêu huỳnh quang (pha sớm) và chỉ điểm huỳnh quang (pha muộn)

Bệnh lý võng mạc đái tháo đường (P.2)

Viết bởi Biên tập viên

Thư viện, 10 Tháng 4 2021 15:26 - Lần cập nhật cuối: Thư viện, 10 Tháng 4 2021 15:27

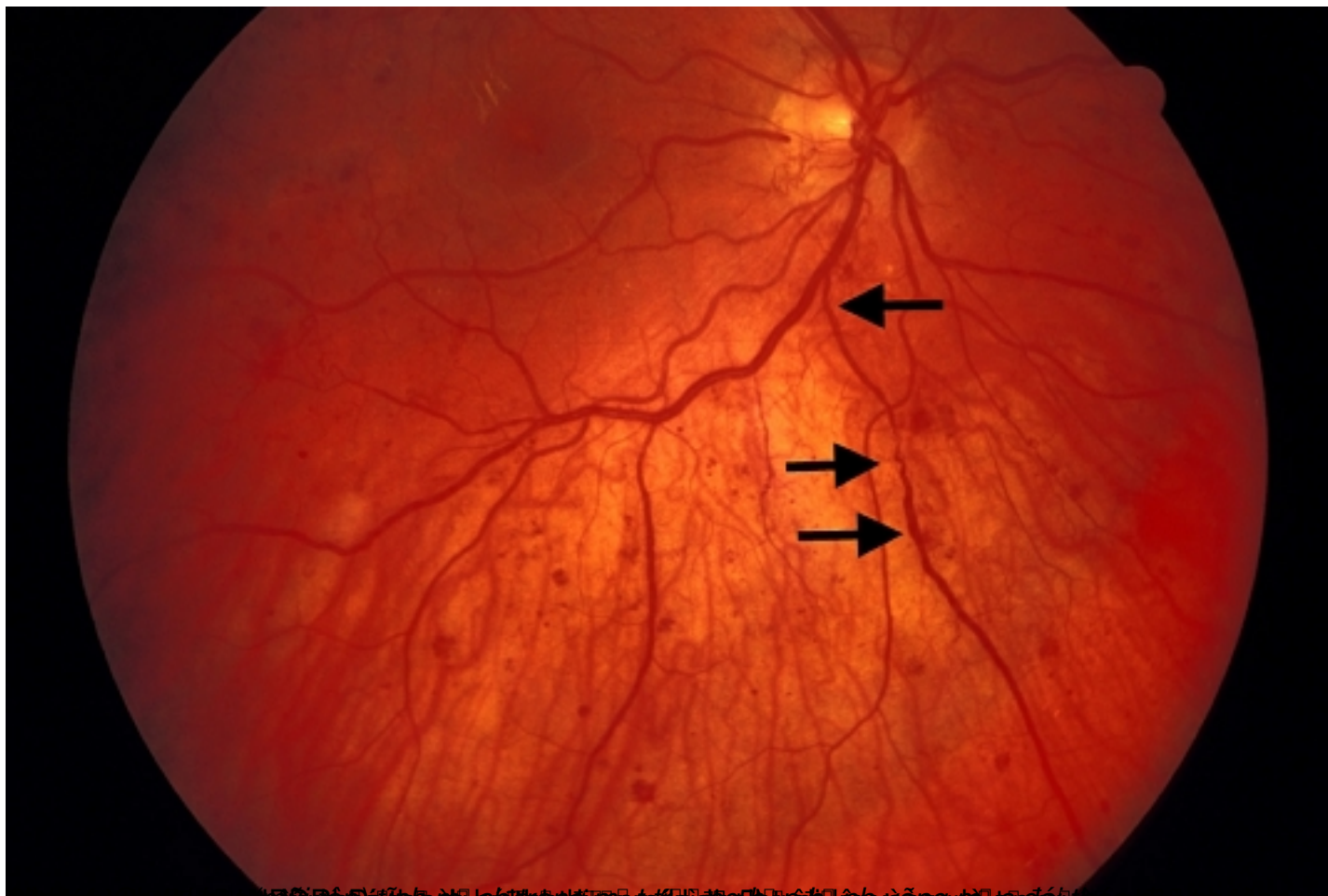

gây ra những biến chứng nghiêm trọng, thậm chí có thể dẫn đến mù lòa và mất đi khả năng nhìn thấy.

Bệnh lý võng mạc đái tháo đường (P.2)

Viết bởi Biên tập viên

Thủ bệnh, 10 Tháng 4 2021 15:26 - Lần cập nhật cuối: Thủ bệnh, 10 Tháng 4 2021 15:27



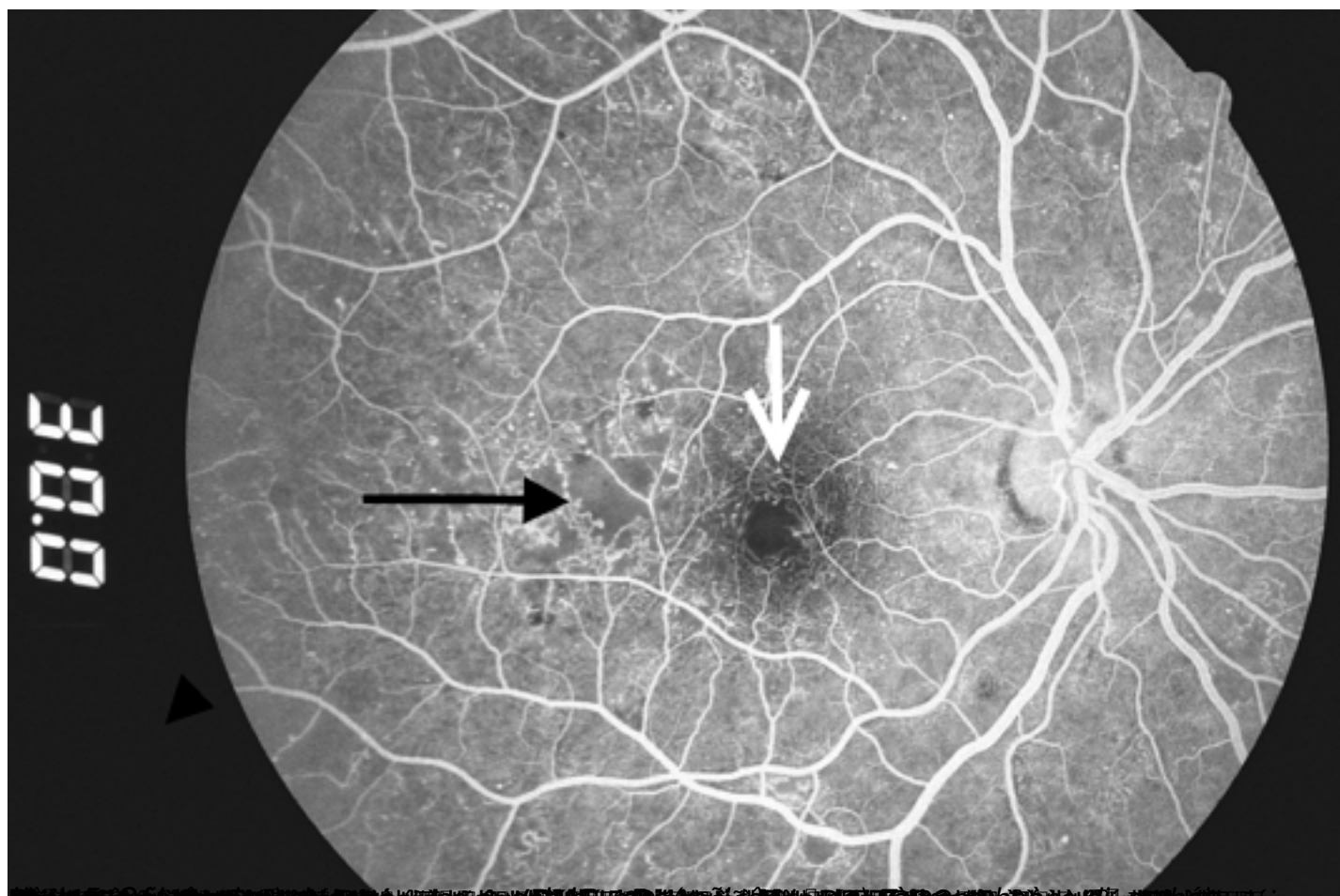

Bệnh lý võng mạc đái tháo đường (P.2)

Viết bởi Biên tập viên

Thủ bệnh, 10 Tháng 4 2021 15:26 - Lần cập nhật cuối: Thủ bệnh, 10 Tháng 4 2021 15:27



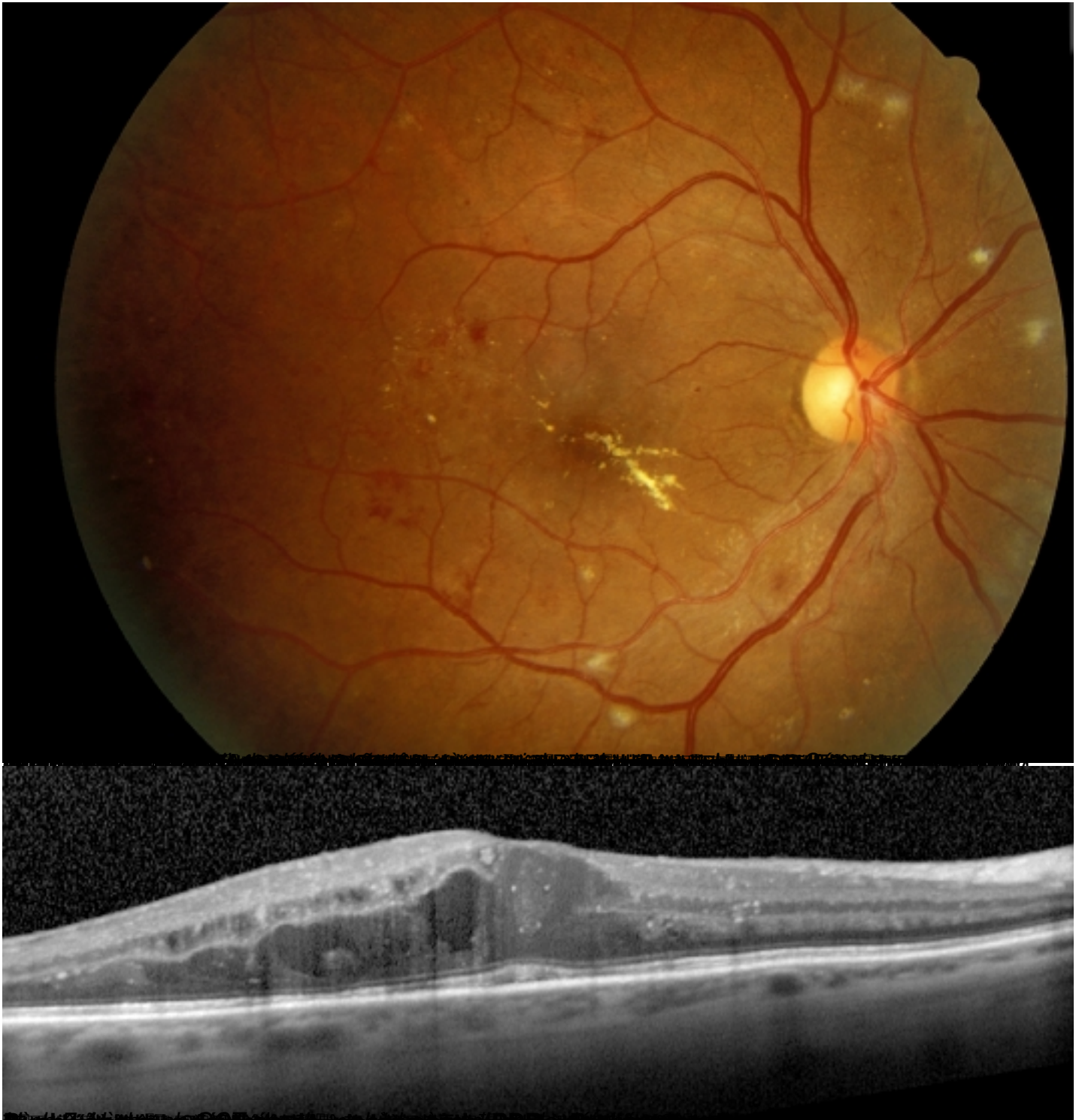

Bệnh lý võng mạc đái tháo đường (P.2)

Viết bởi Biên tập viên

Thủ bệnh, 10 Tháng 4 2021 15:26 - Lần cập nhật cuối Thủ bệnh, 10 Tháng 4 2021 15:27



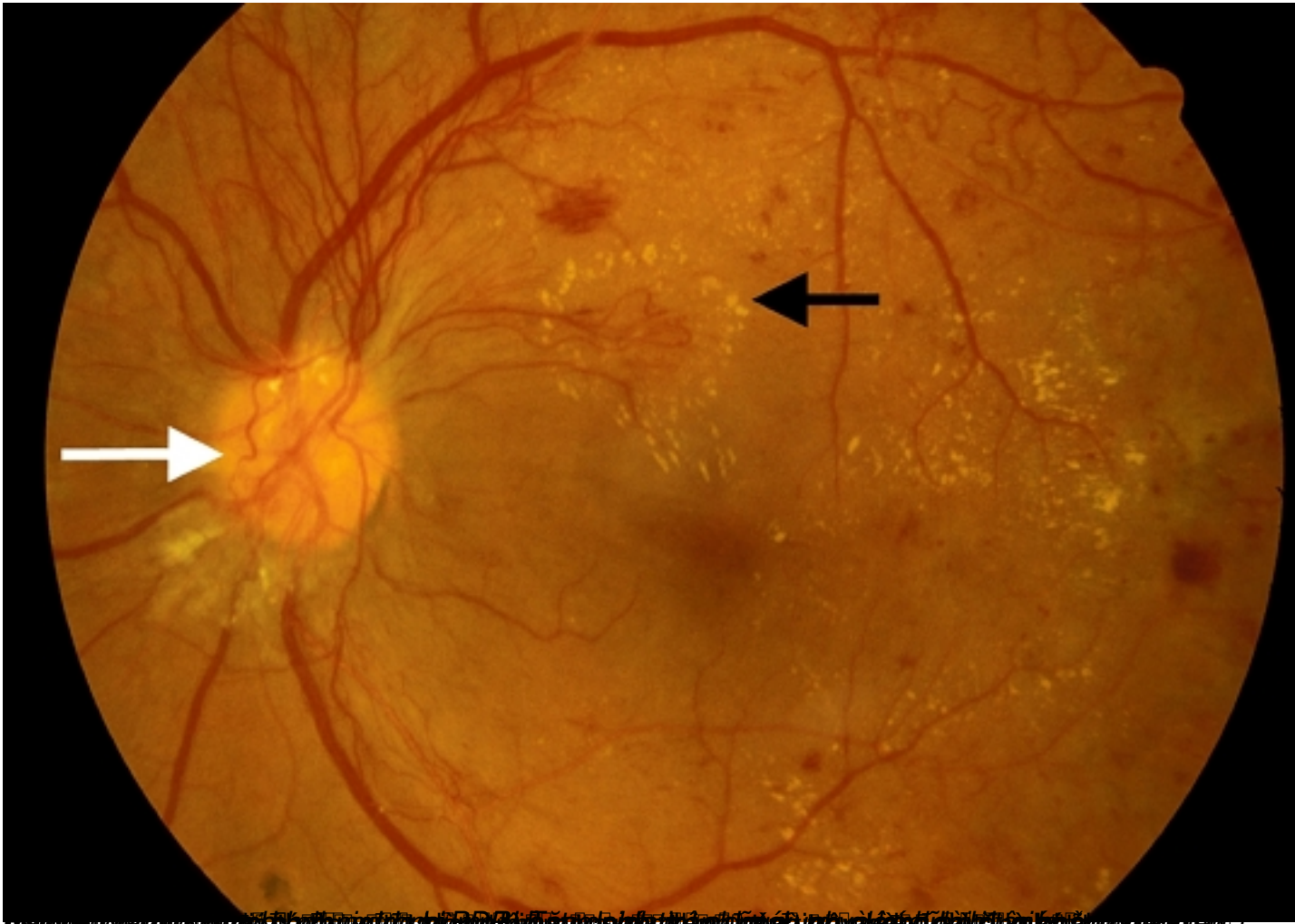

Bệnh lý võng mạc đái tháo đường (P.2)

Viết bởi Biên tập viên

Thủ bệnh, 10 Tháng 4 2021 15:26 - Lần cập nhật cuối Thủ bệnh, 10 Tháng 4 2021 15:27



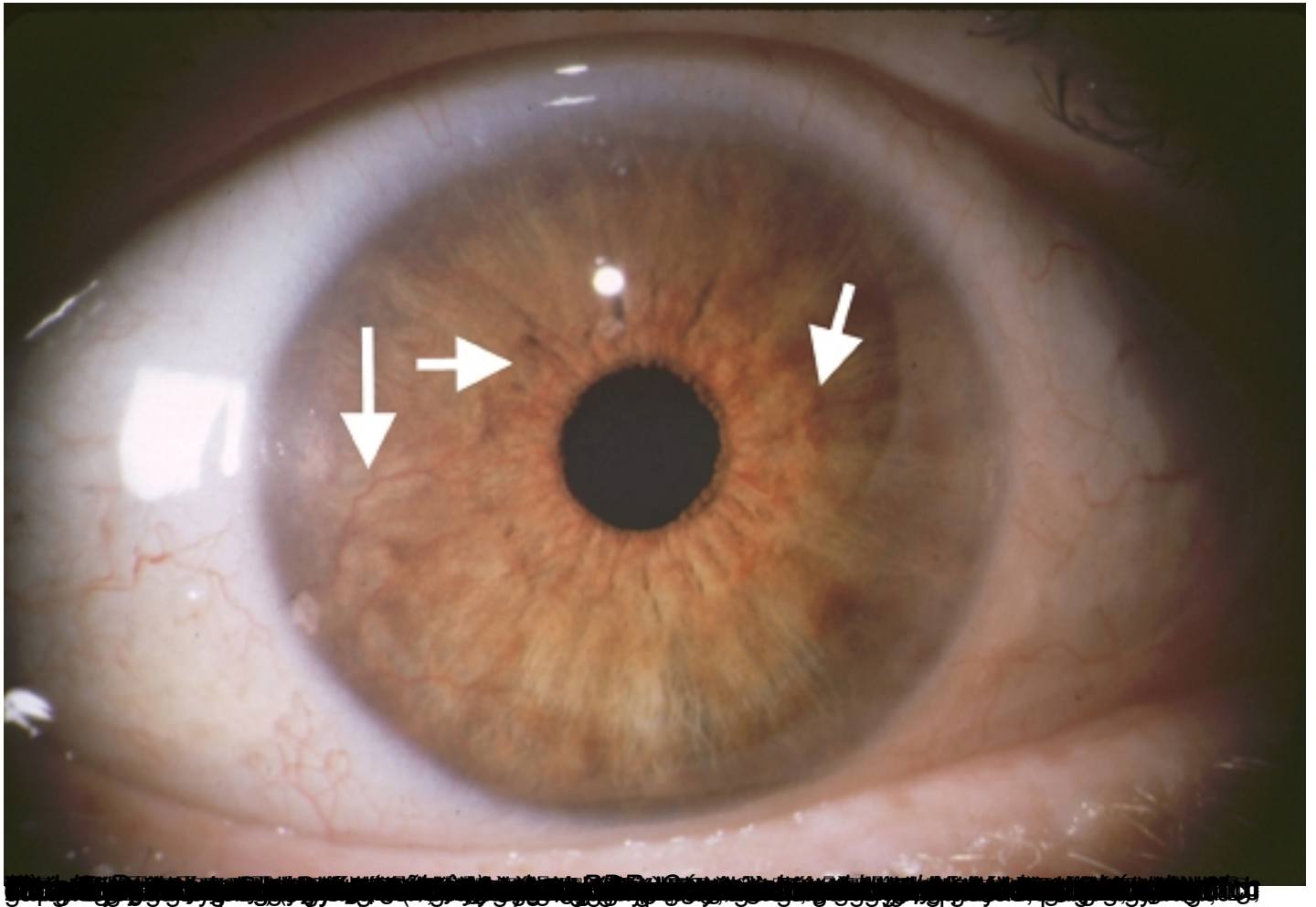

Bình lý vững mạnh đại tháo dỡ (P.2)

Viết bởi Biên tập viên

Thư bìa y, 10 Tháng 4 2021 15:26 - Lệnh chấp nhận từ thư bìa y, 10 Tháng 4 2021 15:27



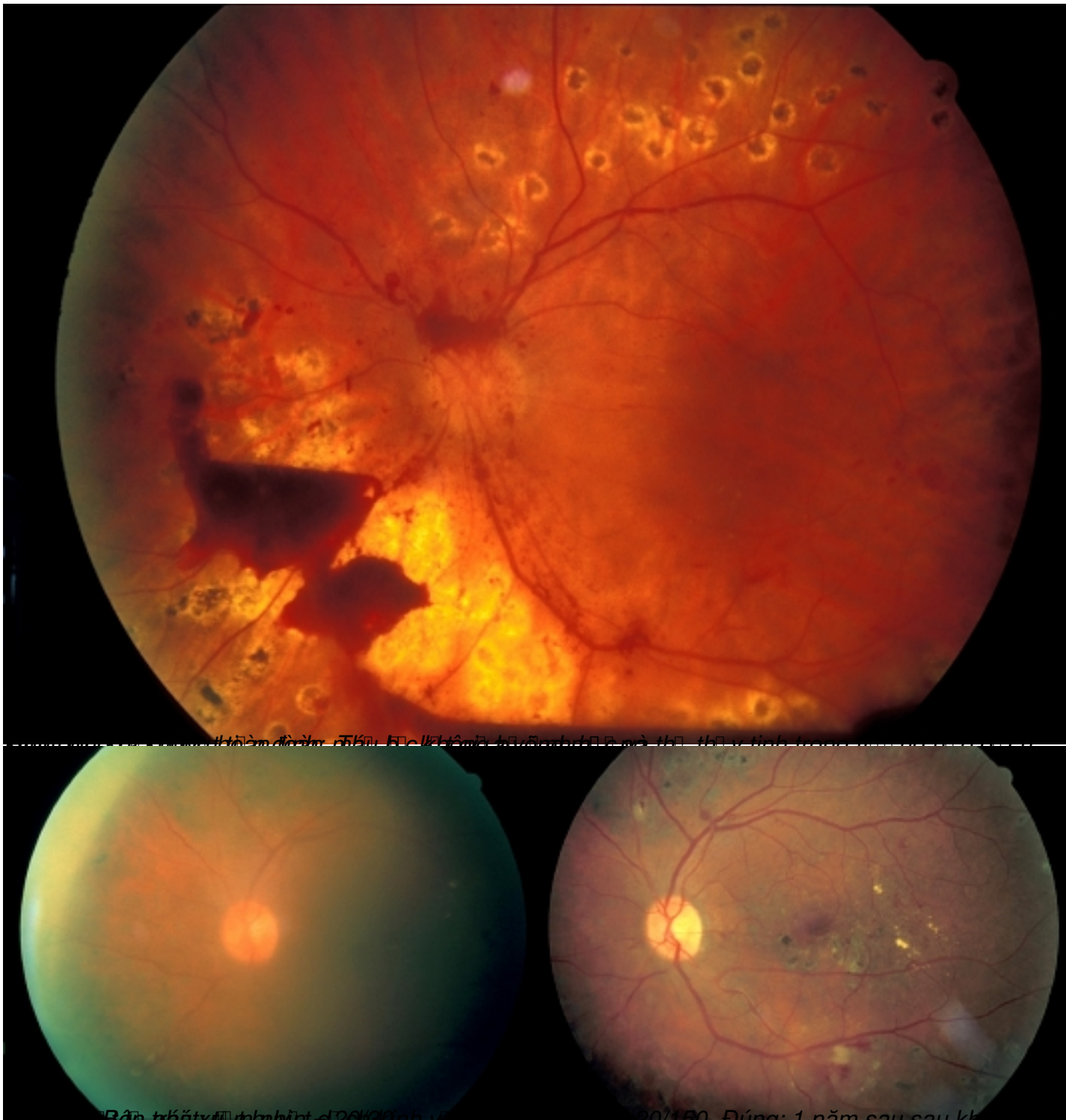

Kinh này. Bân phất, u nhuyint đ 20 kinh và a phat, th 1 đ 20/150. Dúng: 1 năm sau sau khi nà t

Bệnh lý võng mạc đái tháo đường (P.2)

Viết bởi Biên tập viên

Thủ bệnh, 10 Tháng 4 2021 15:26 - Lần cập nhật cuối Thủ bệnh, 10 Tháng 4 2021 15:27

vanungay.com/ungay/da-thao-nguoc-hong-mac-diabetes/5141/da-thao-nguoc-hong-mac-diabetes, vanungay.com/ungay/da-thao-nguoc-hong-mac-diabetes/5141/da-thao-nguoc-hong-mac-diabetes,

Bệnh lý võng mạc đái tháo đường (P.2)

Viết bởi Biên tập viên

Thứ bảy, 10 Tháng 4 2021 15:26 - Lần cập nhật cuối Thứ bảy, 10 Tháng 4 2021 15:27

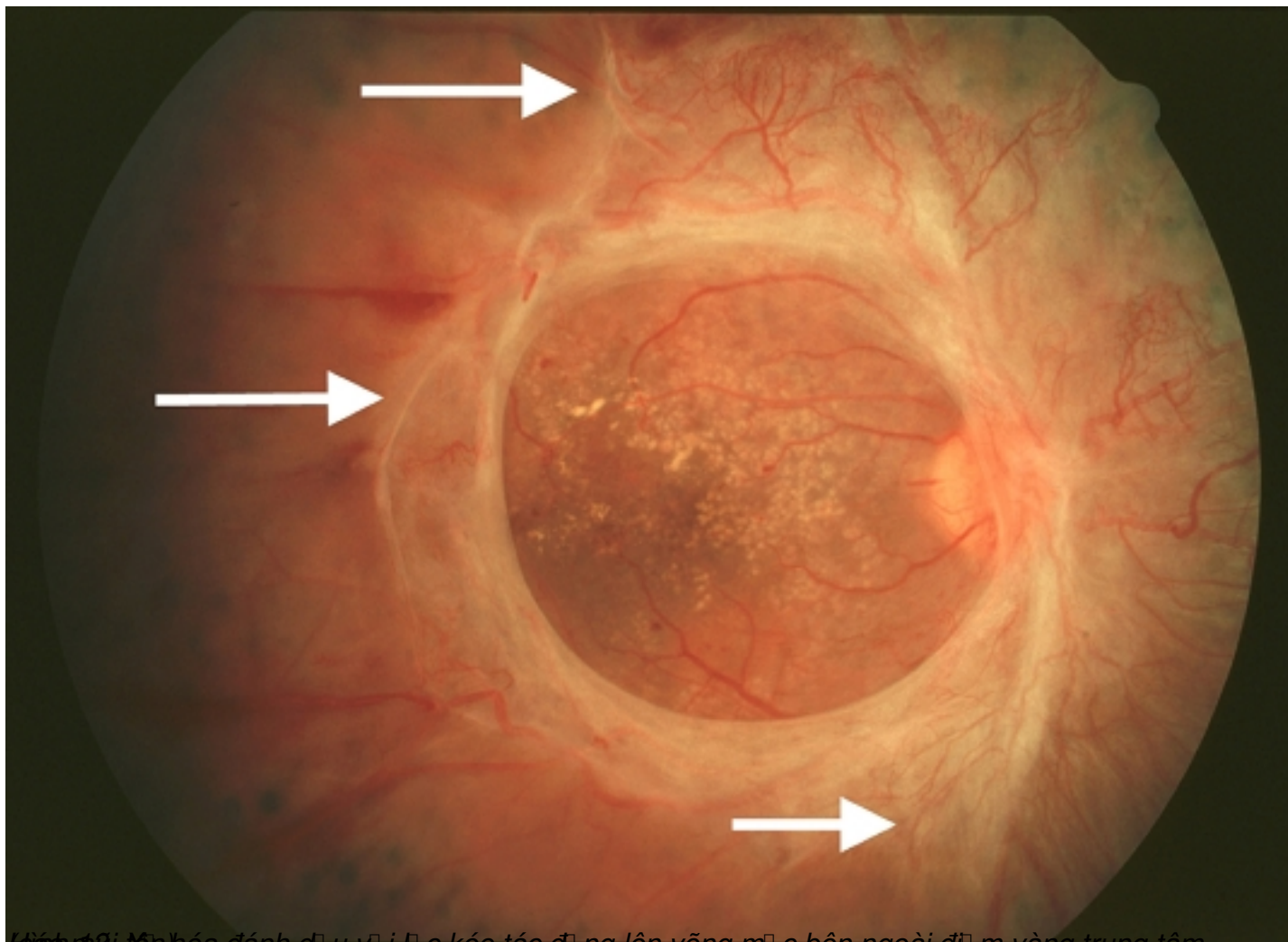

(Chẩn đoán) hóa đánh dấu vệt kéo tác động lên võng mạc bên ngoài đĩa vàng trung tâm

Bệnh lý võng mạc đái tháo đường (P.2)

Viết bởi Biên tập viên

Thủ bệnh, 10 Tháng 4 2021 15:26 - Lần cập nhật cuối: Thủ bệnh, 10 Tháng 4 2021 15:27



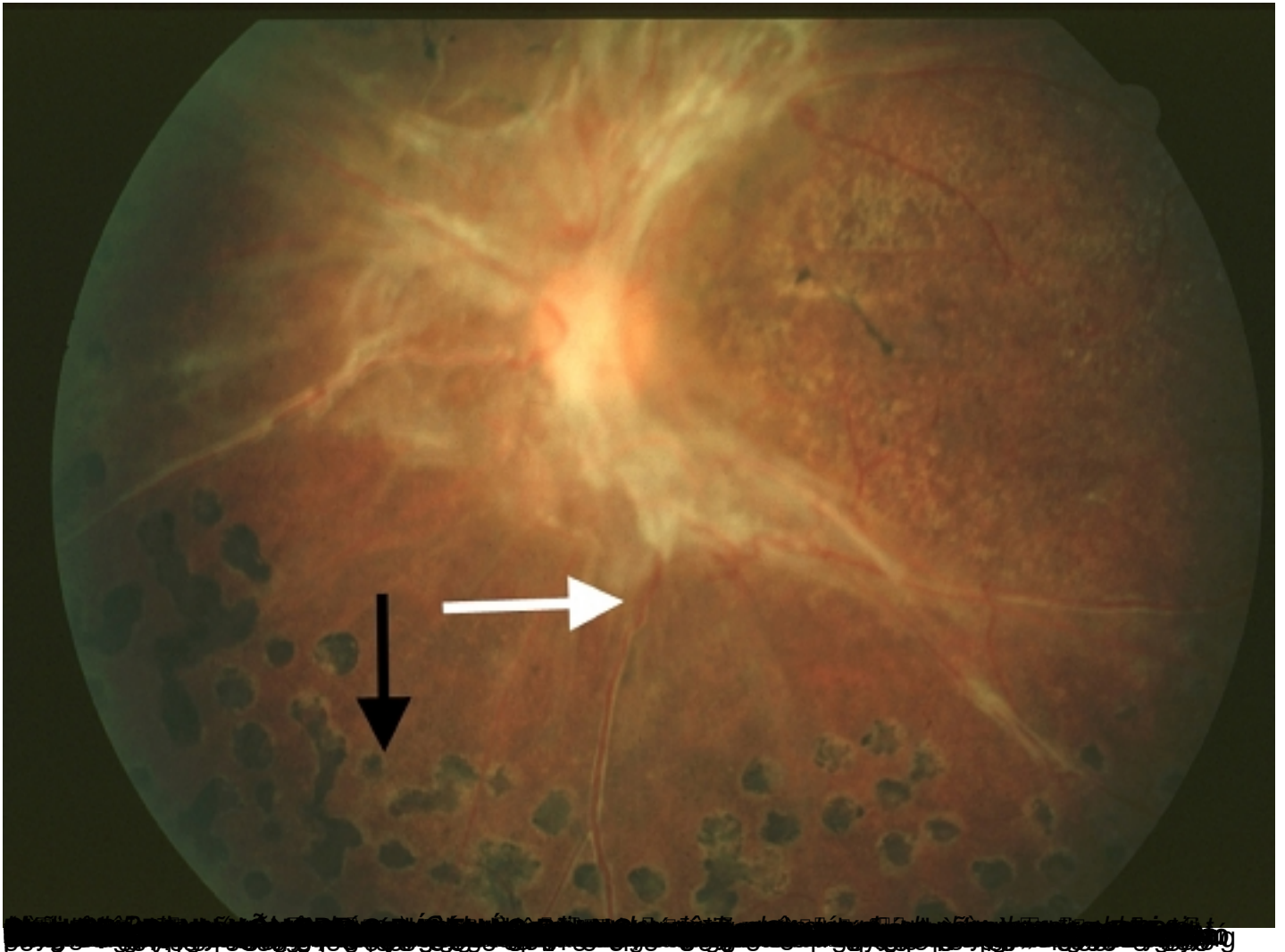

Bệnh lý võng mạc đái tháo đường (P.2)

Viết bởi Biên tập viên

Thủ bệnh, 10 Tháng 4 2021 15:26 - Lần cập nhật cuối Thủ bệnh, 10 Tháng 4 2021 15:27



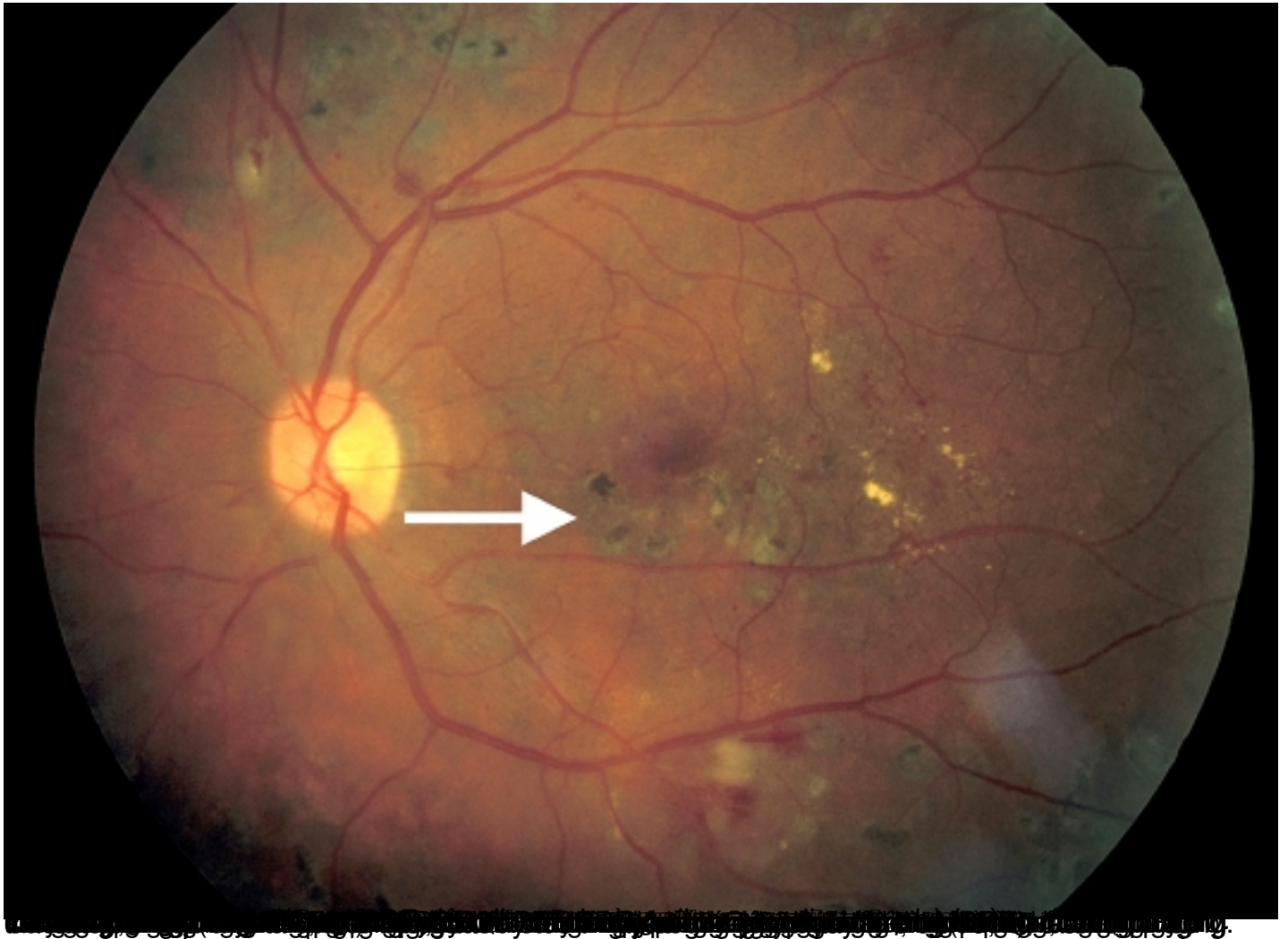

Bệnh lý võng mạc đái tháo đường (P.2)

Viết bởi Biên tập viên

Thủ bệnh, 10 Tháng 4 2021 15:26 - Lần cập nhật cuối: Thủ bệnh, 10 Tháng 4 2021 15:27

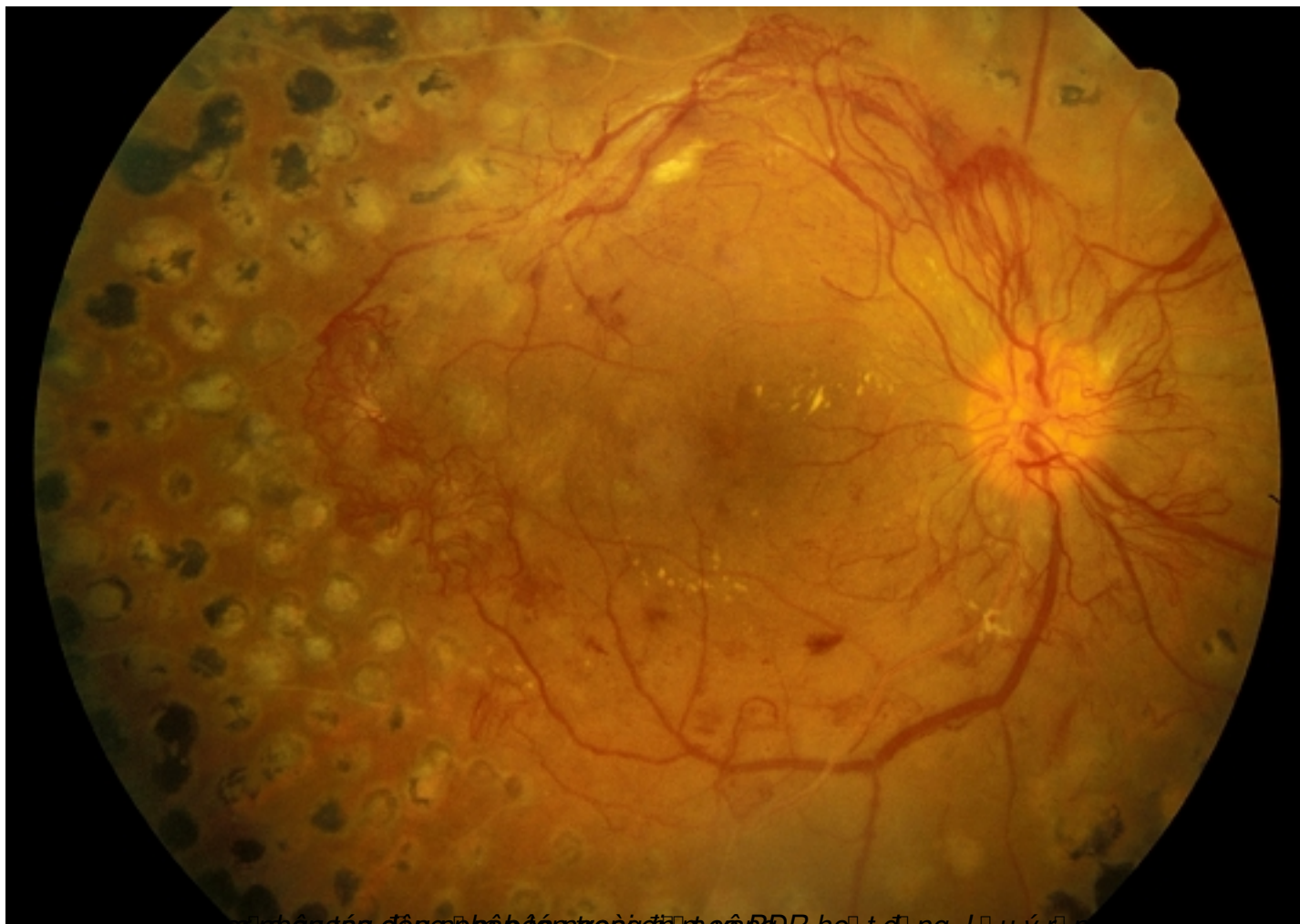

vinhthoocag-lases-phiquaag-dong-phab-lam-gioa-di-nh-cang-RDR-ho-t-d-ng. Lu-y-r-ng-t-o-cac

Bệnh lý võng mạc đái tháo đường (P.2)

Viết bởi Biên tập viên

Thứ bảy, 10 Tháng 4 2021 15:26 - Lần cập nhật cuối Thứ bảy, 10 Tháng 4 2021 15:27



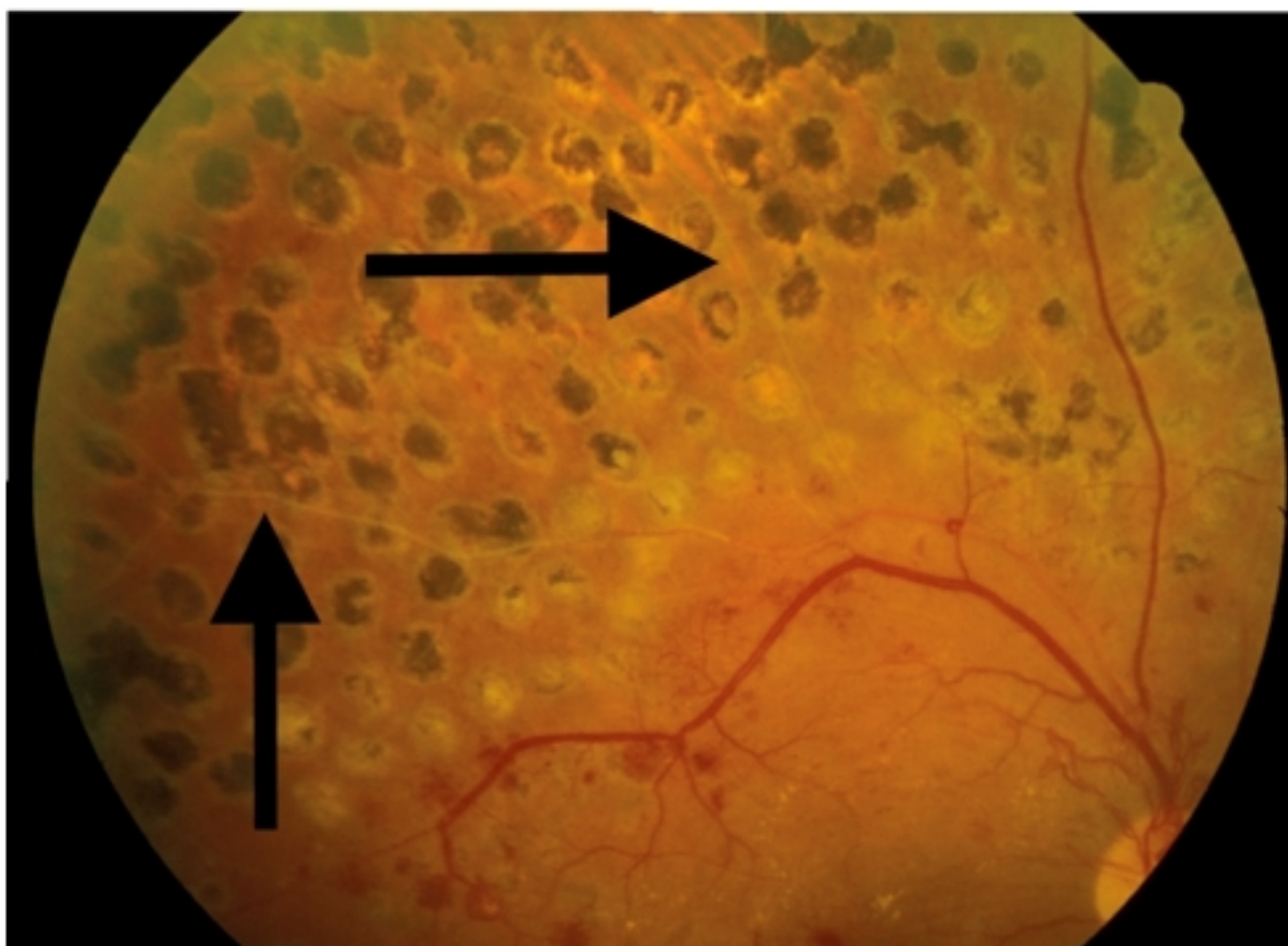

Retinopathy, Enucleation, postoperative, Sunday, 9, 2020 Retinopathy