1. Tình huống trong tế bào gai, ý nghĩa không xác định: Atypical squamous cell undetermined significance (ASC- US)



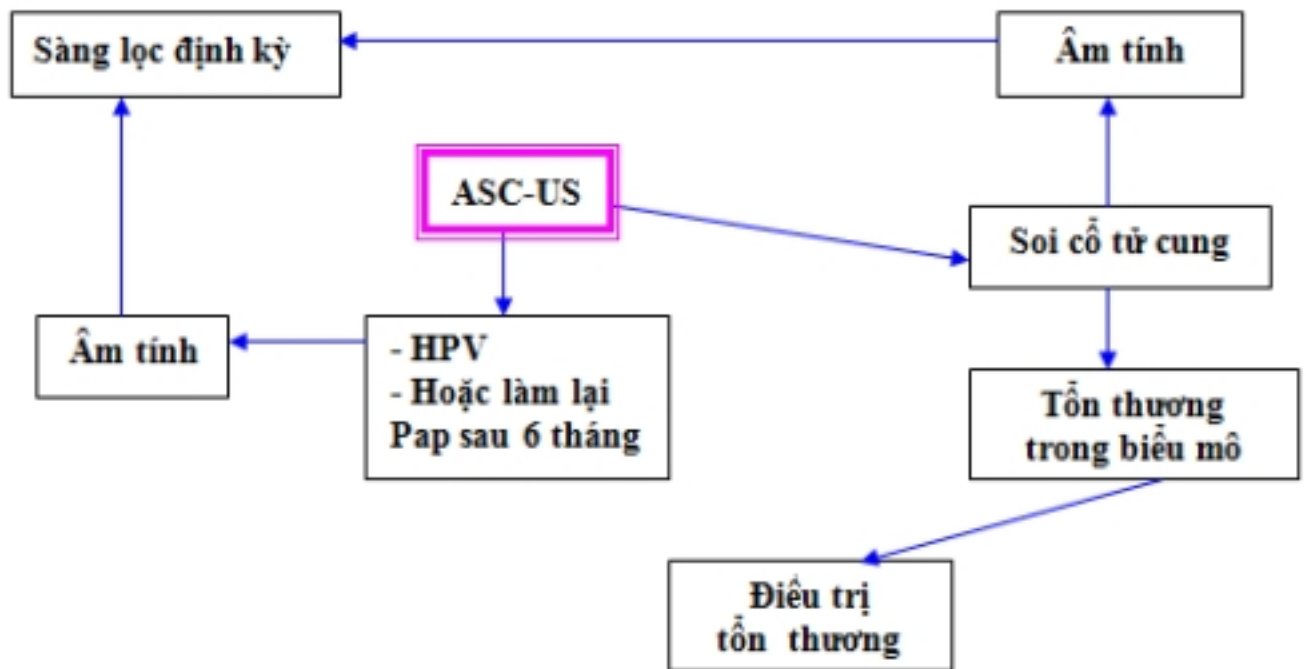

2. Tình huống trong tế bào gai ý nghĩa không xác định, không loại trừ HSIL: Atypical squamous cells of undetermined significance cannot exclude Low-grade squamous intraepithelial lesion de HSIL (ASC- H)



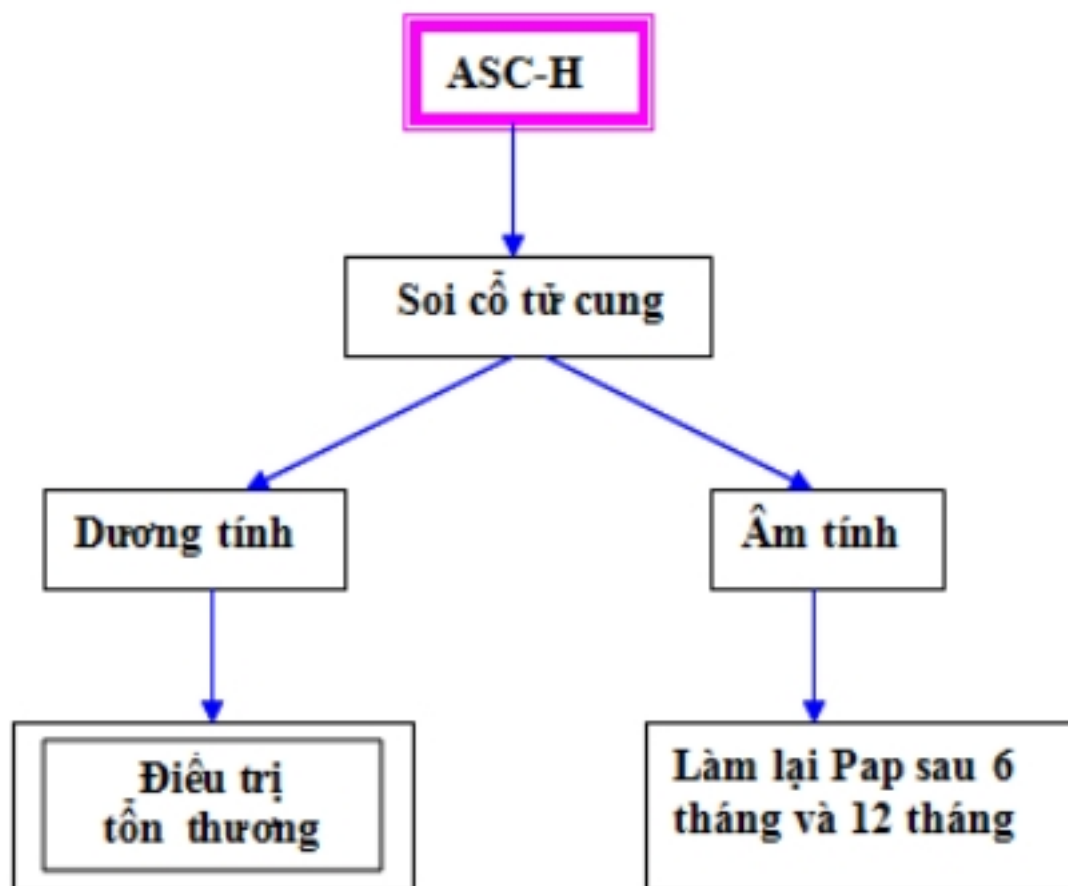

3. Tình trạng trong biểu mô gai độ thấp Low-grade squamous intraepithelial lesion (LSIL)



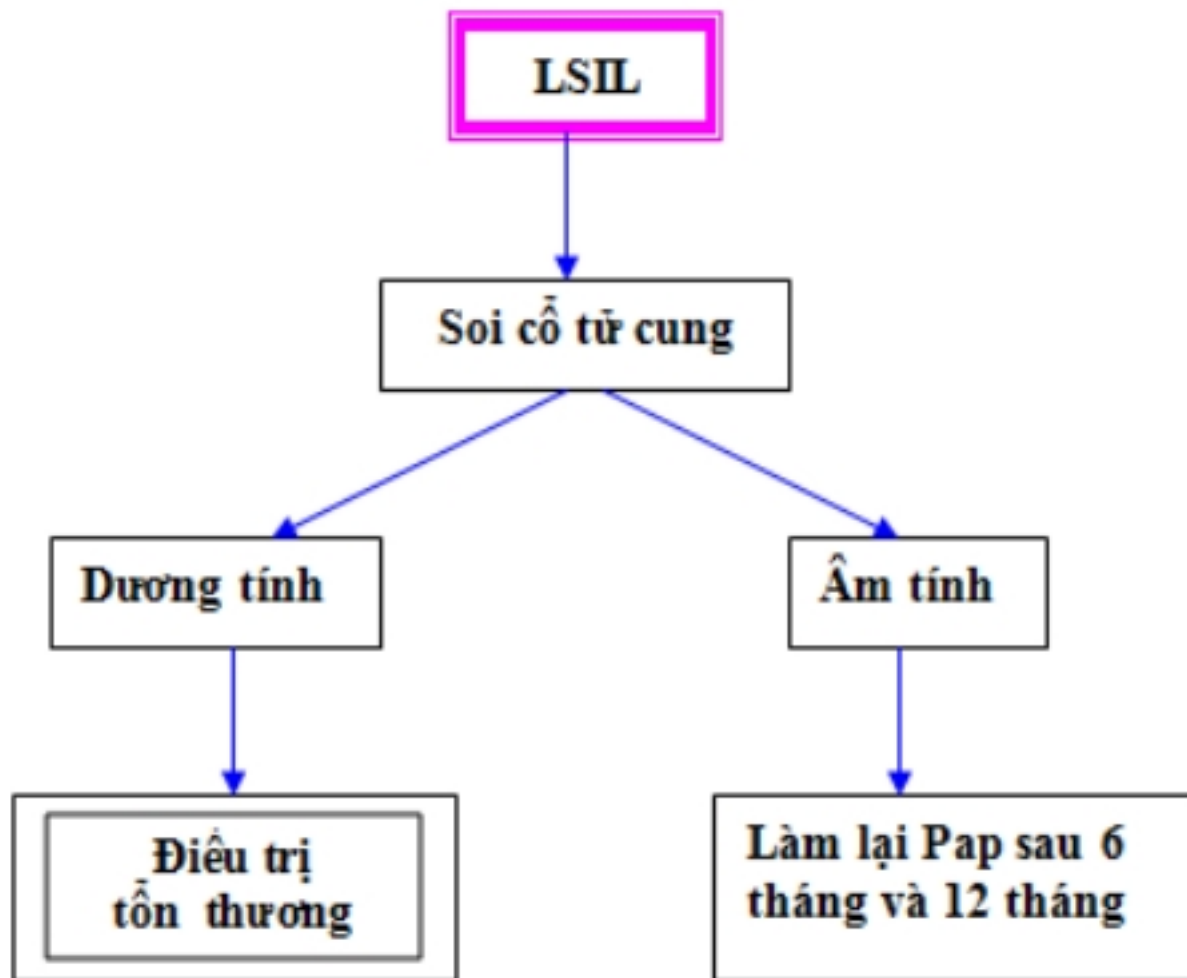

4. Tình trạng trong biểu mô gai độ cao: High-grade squamous intraepithelial lesion (LSIL)



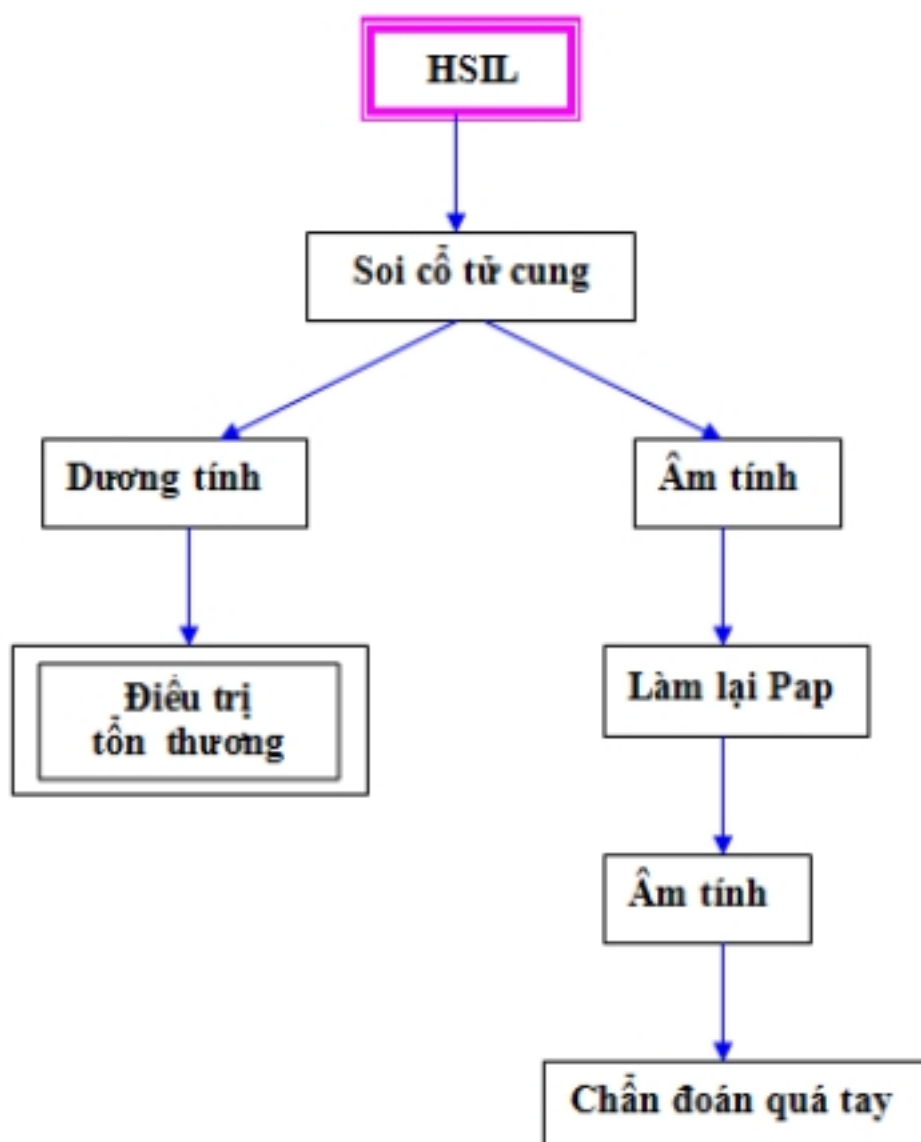

5. Tình hình trong biểu mô gai ở cao ở phụ nữ mang thai HSIL in pregnant women



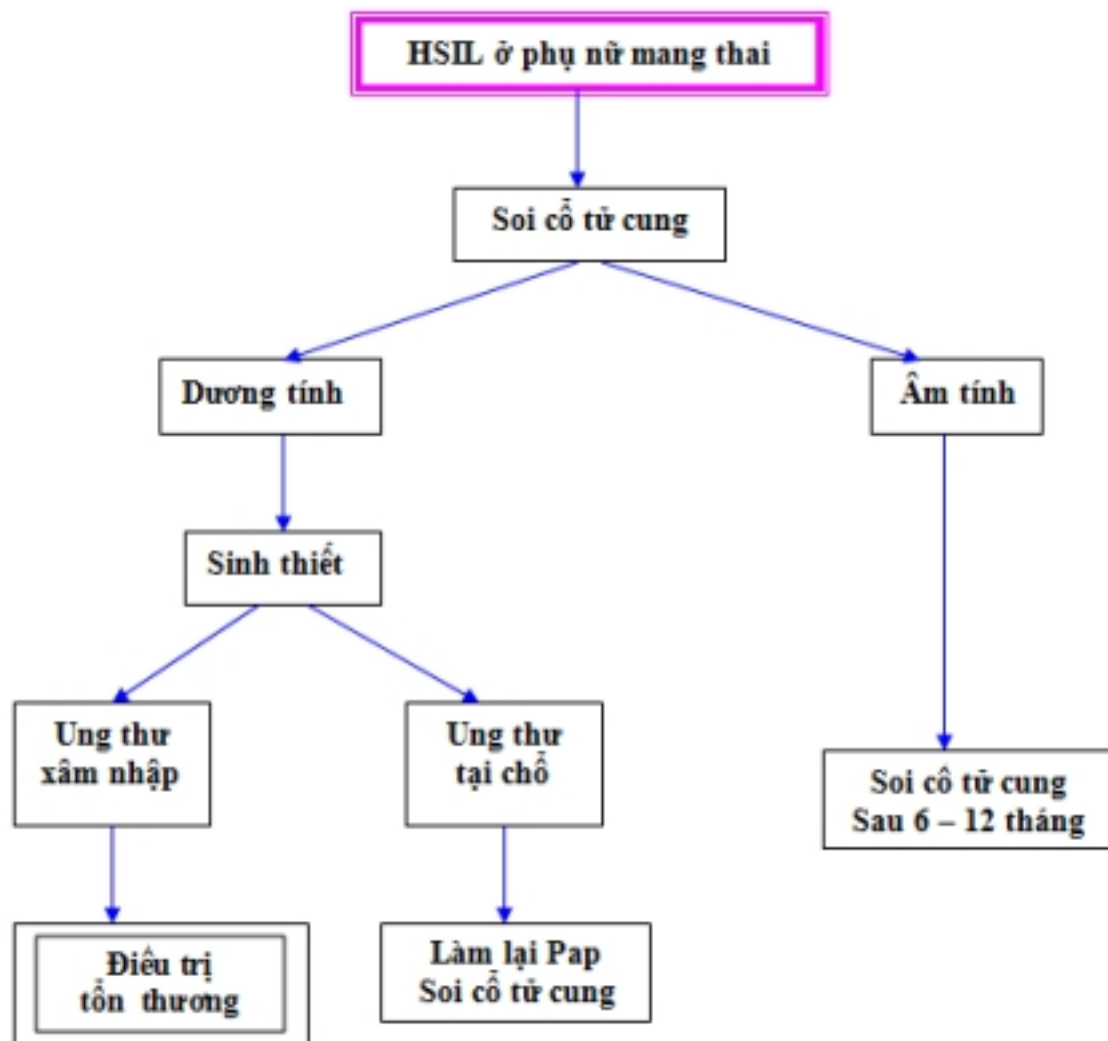

6th Edition, 2001. The flowchart does not include the management of Atypical endocervical cells not otherwise specified.



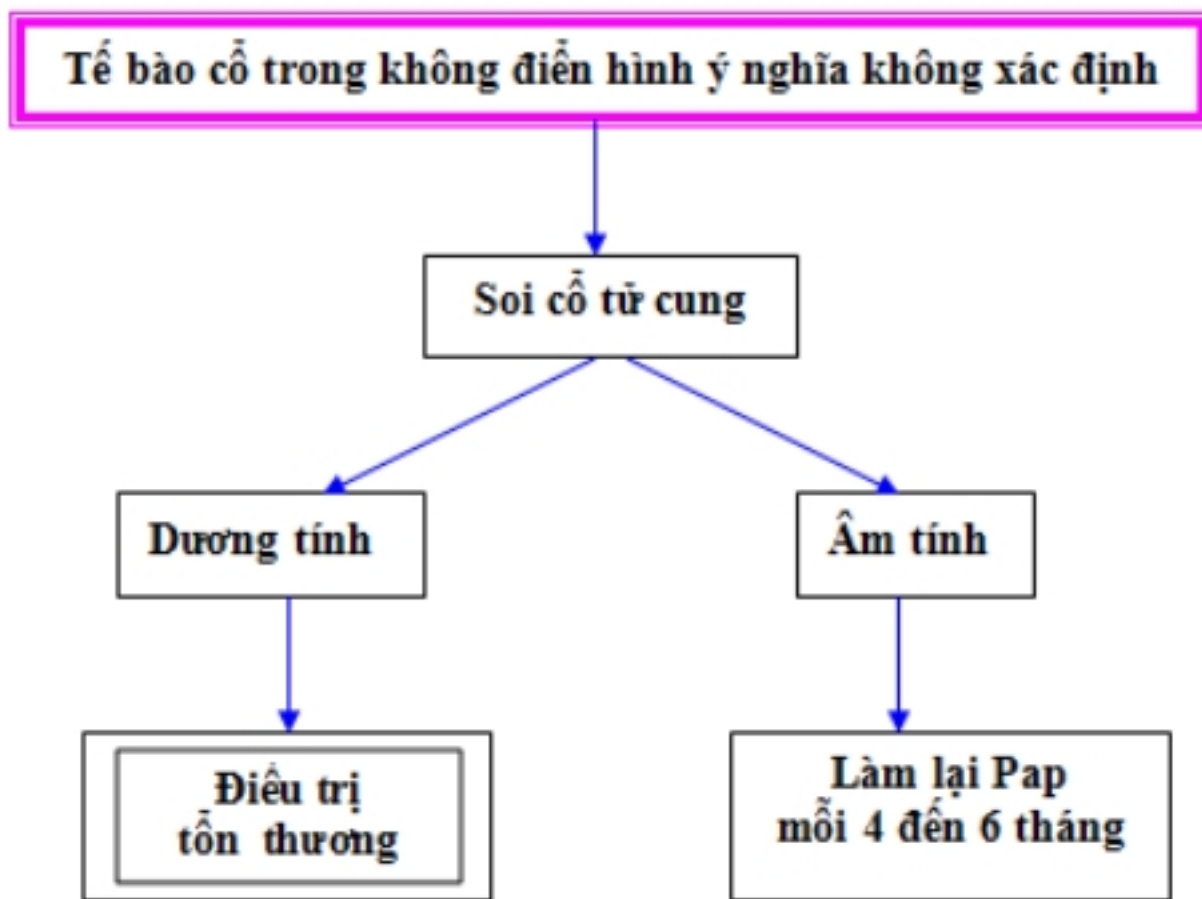

Tế bào cổ trong không điển hình ý nghĩa không xác định bao gồm carcinoma tại chỗ: Atypical

