

## 2. PHÂN BIỆT LÒNG THẬT, LÒNG GIẢ TRÊN HÌNH CT SCAN

Có khá nhiều dấu hiệu để phân biệt lòng thật, lòng giả trong bóc tách đường mạch chủ trên hình ảnh CT, dấu hiệu điển hình nhất là kích thước và dấu mỏ chim.

Trong bóc tách cấp tính cũng như mạn tính kích thước lòng thật thường nhỏ hơn lòng giả. Hình mỏ chim thường xuất hiện ở lòng giả. Trong một số ít trường hợp khó nhận định hai dấu hiệu trên, ta có thể bổ sung các dấu hiệu đi kèm khác.

| LÒNG THẬT                                                                                                                                                                  | LÒNG GIẢ                                                                                                                                                                                                                                                                                                                                                                                 |
|----------------------------------------------------------------------------------------------------------------------------------------------------------------------------|------------------------------------------------------------------------------------------------------------------------------------------------------------------------------------------------------------------------------------------------------------------------------------------------------------------------------------------------------------------------------------------|
| <ul style="list-style-type: none"><li>• Kích thước thường nhỏ hơn lòng giả (đường kính ngang trên cùng slice)</li><li>• Đóng với viền chung quanh thành (nếu có)</li></ul> | <ul style="list-style-type: none"><li>• Kích thước lớn hơn lòng thật</li><li>• Hình chêm quanh lòng thật (dấu mỏ chim)</li><li>• Vây bọc quanh lòng thật trong Type A Stanford</li><li>• Vòng bên ngoài lòng thật ở cung động mạch chủ.</li><li>• Huyết khối thành hoặc bị bít do huyết khối trong bóc tách mạn</li><li>• Có thể có hình tơ nhện</li><li>• Tăng quang chậm hơn</li></ul> |

## Bóc tách động mạch chủ và CT scan chẩn đoán (p.2)

Viết bởi Biên tập viên

Thứ ba, 19 Tháng 6 2012 19:55 - Lần cập nhật cuối Thứ ba, 24 Tháng 7 2012 15:18

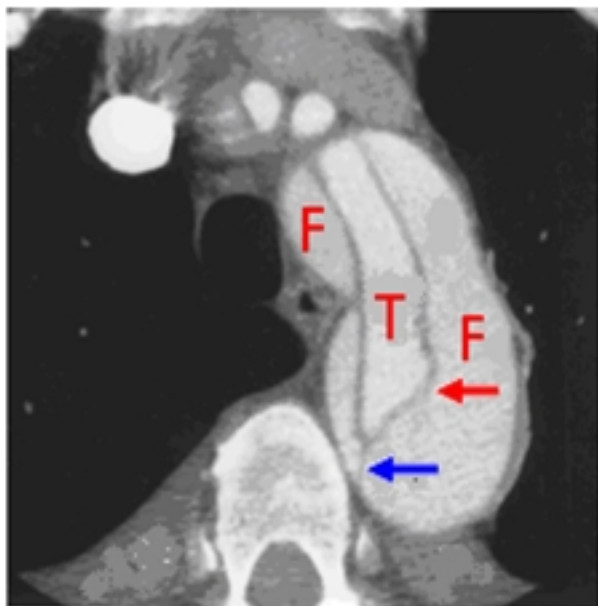

hình ảnh CT scan của bệnh nhân bị bóc tách động mạch chủ cấp tính, thấy rõ hai khoang giả (F) và khoang thật (T) của động mạch chủ.



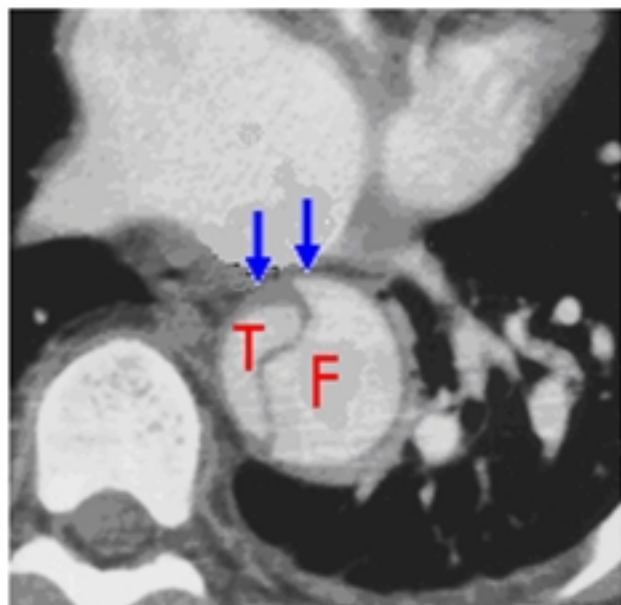

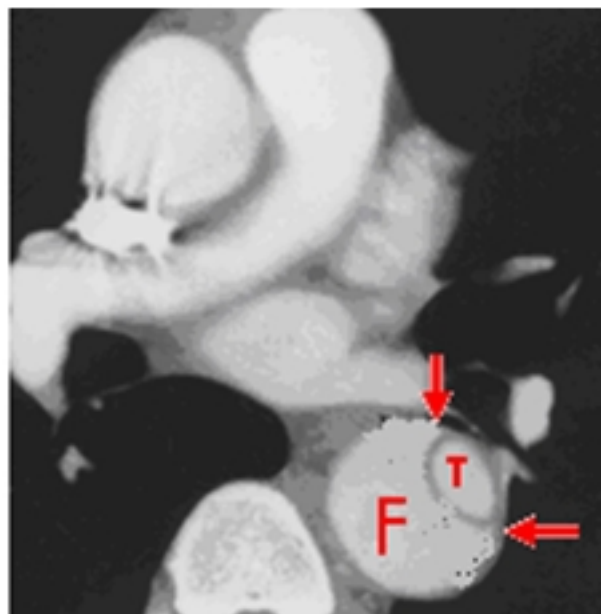

hình ảnh CT scan của bệnh nhân bị bóc tách động mạch chủ cấp tính, thấy rõ hai khoang giả (F) và khoang thật (T) của động mạch chủ.

Thứ ba, 19 Tháng 6 2012 19:55 - Lần cập nhật cuối Thứ ba, 24 Tháng 7 2012 15:18



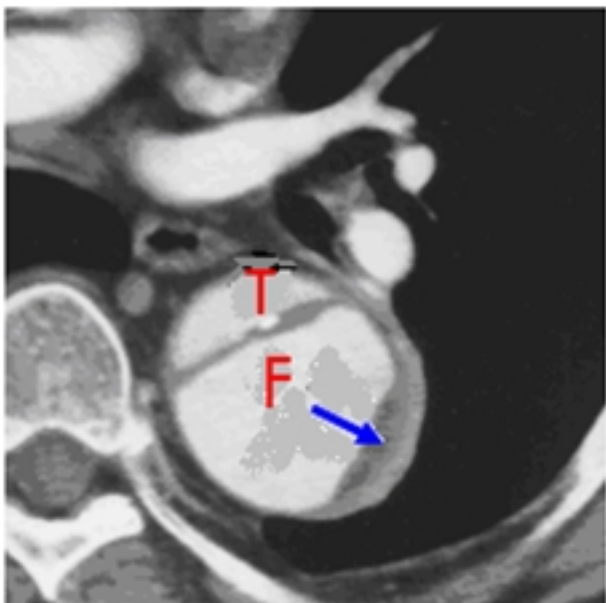

---

3 / 7

## Bóc tách động mạch chủ và CT scan chẩn đoán (p.2)

Viết bởi Biên tập viên

Thứ ba, 19 Tháng 6 2012 19:55 - Lần cập nhật cuối Thứ ba, 24 Tháng 7 2012 15:18



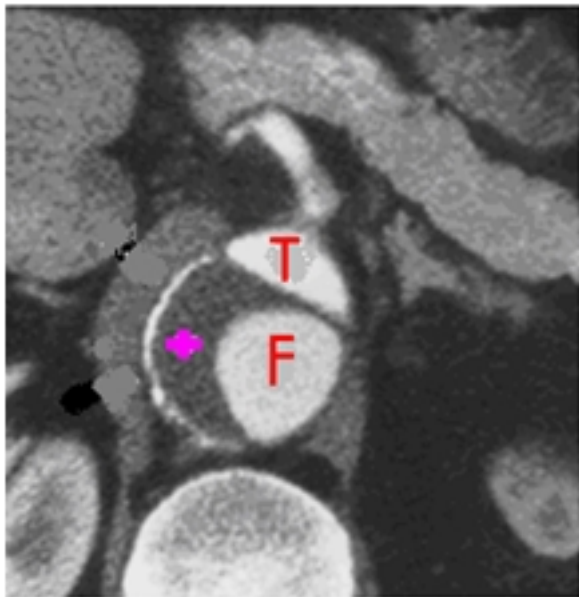

Hình ảnh CT scan của bệnh nhân cho thấy hình ảnh lòng aorta (F) kích thước lớn hơn lòng thật (T). huyết khối



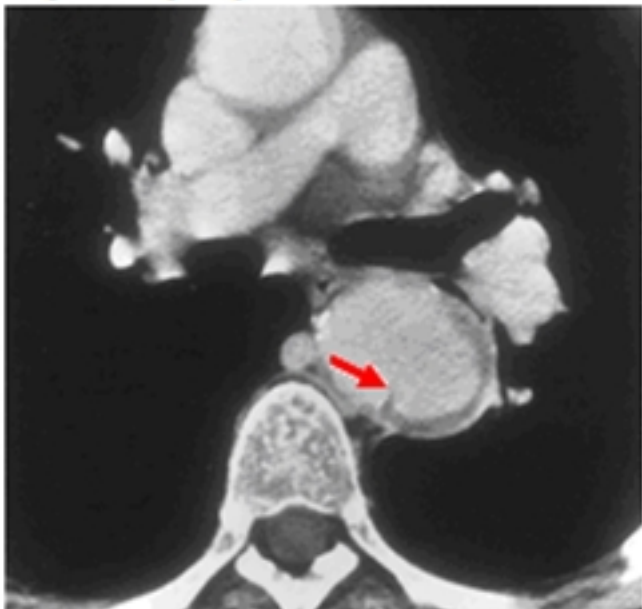

a



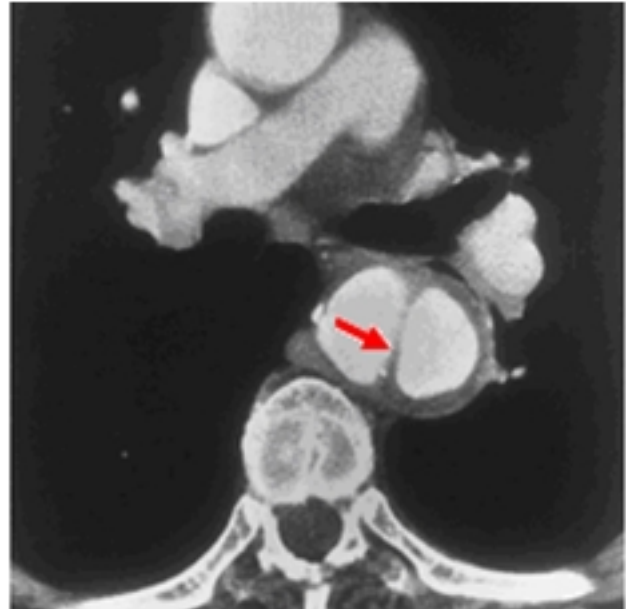

b

hình ảnh CT scan của bệnh nhân cho thấy hình ảnh lòng aorta (F) kích thước lớn hơn lòng thật (T). huyết khối

## Bóc tách động mạch chủ và CT scan chẩn đoán (p.2)

Viết bởi Biên tập viên

Thứ ba, 19 Tháng 6 2012 19:55 - Lần cập nhật cuối Thứ ba, 24 Tháng 7 2012 15:18



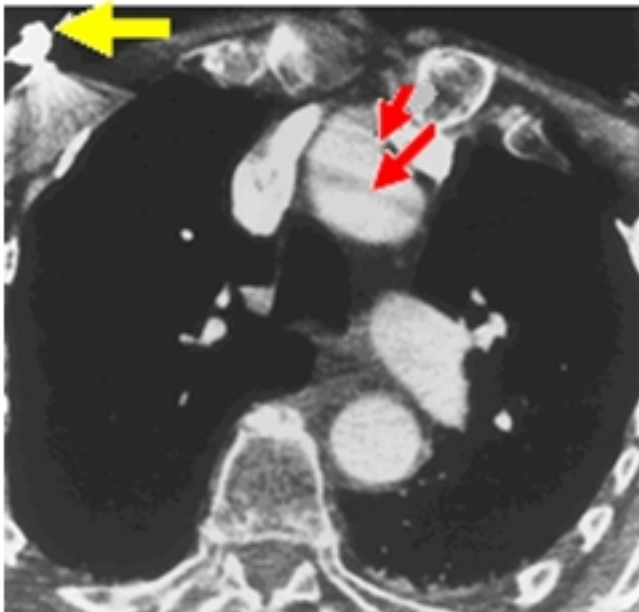

Hình 1.3: Hình ảnh CT scan của bệnh nhân bị bóc tách động mạch chủ. Hình ảnh cho thấy sự giãn nở của động mạch chủ và sự hiện diện của vệt bóc tách động mạch chủ.

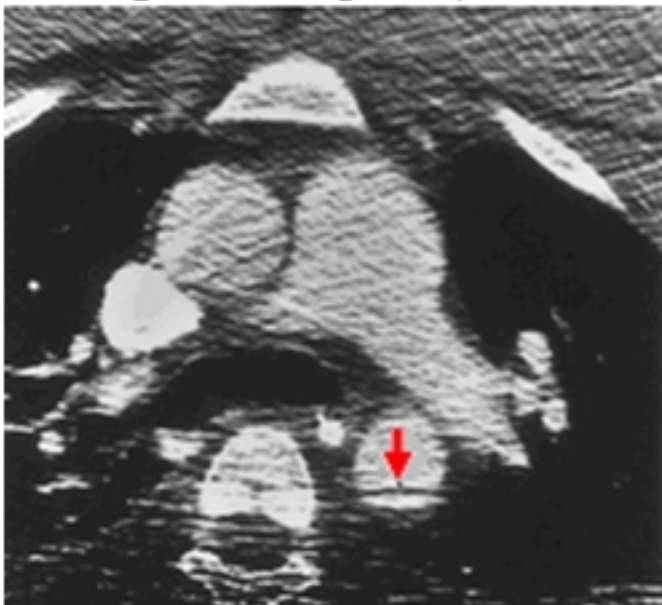

Hình 1.4: Hình ảnh CT scan của bệnh nhân bị bóc tách động mạch chủ. Hình ảnh cho thấy sự giãn nở của động mạch chủ và sự hiện diện của vệt bóc tách động mạch chủ.

## Bóc tách đường mạch ch và CT scan ch n đoán (p.2)

Viết bởi Biên tập viên

Thứ ba, 19 Tháng 6 2012 19:55 - Lần cập nhật cuối Thứ ba, 24 Tháng 7 2012 15:18



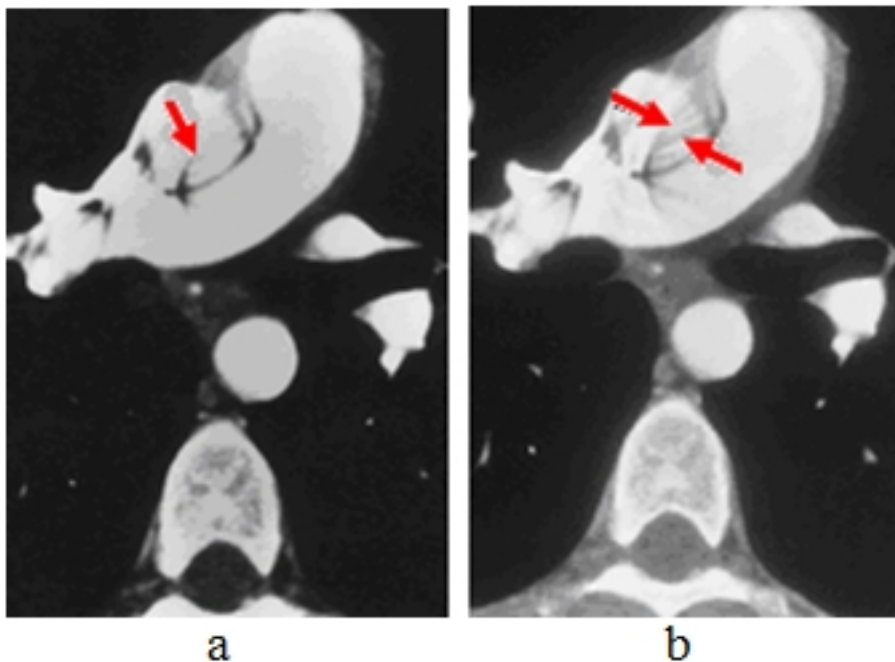

hình ảnh CT scan ngực (phần tiếp theo) cho thấy các nốt phổi khác nhau, bao gồm các nốt phổi có kích thước lớn hơn, có thể là dấu hiệu của bệnh lý khác.

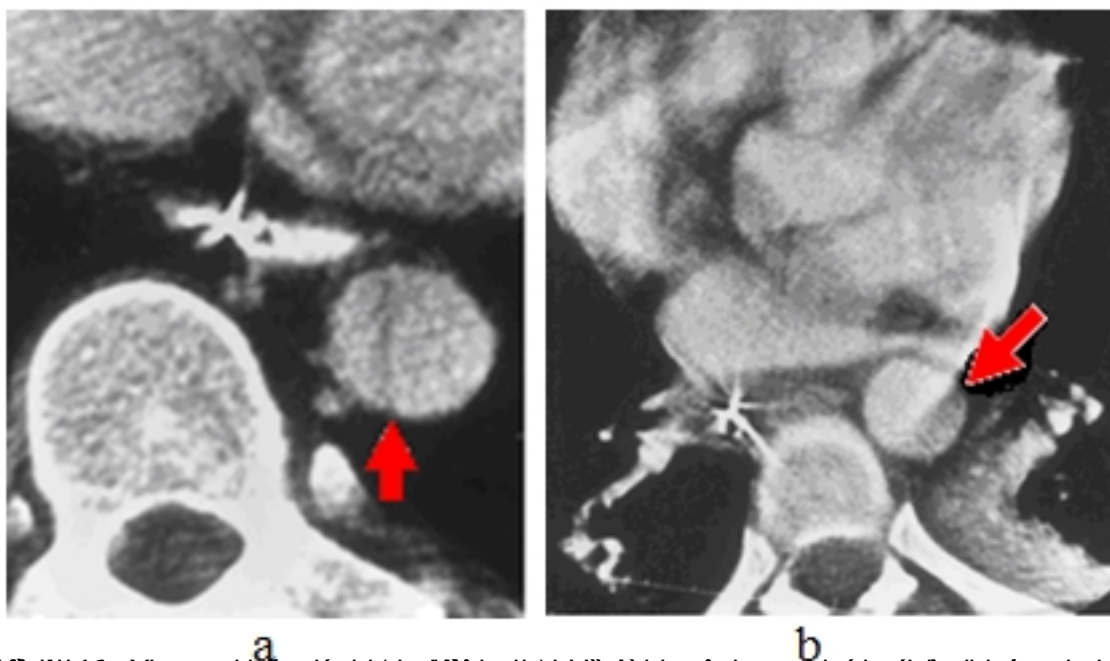

hình ảnh CT scan ngực (phần tiếp theo) cho thấy các nốt phổi khác nhau, bao gồm các nốt phổi có kích thước lớn hơn, có thể là dấu hiệu của bệnh lý khác.

## Bóc tách động mạch chủ và CT scan chẩn đoán (p.2)

Viết bởi Biên tập viên

Thứ ba, 19 Tháng 6 2012 19:55 - Lần cập nhật cuối Thứ ba, 24 Tháng 7 2012 15:18



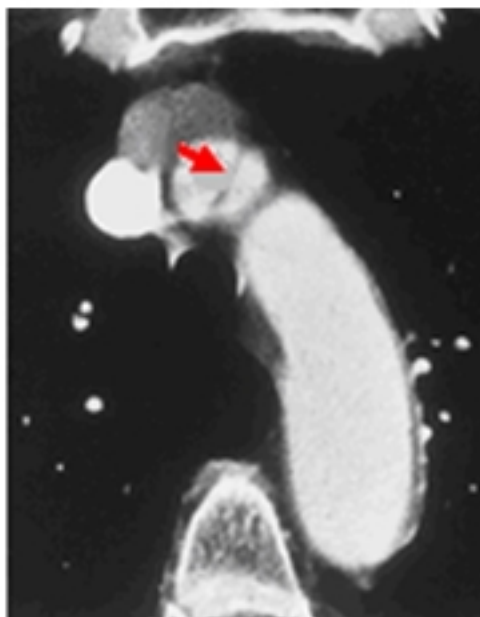

a



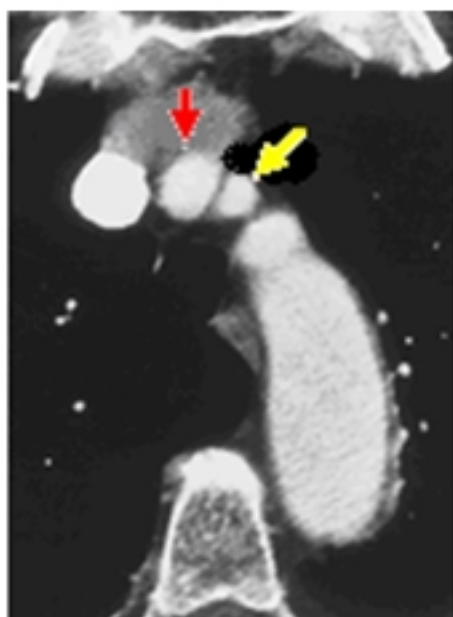

b



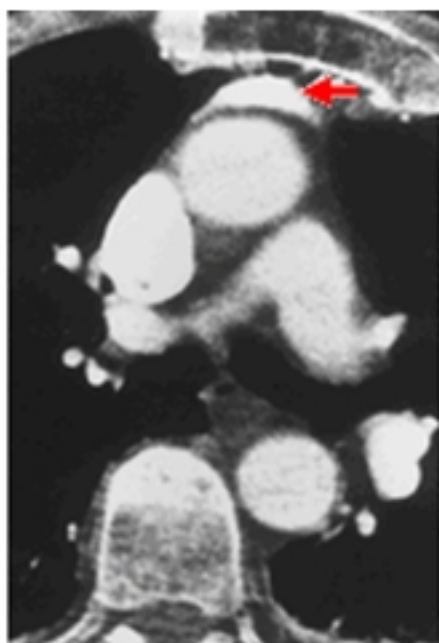

a



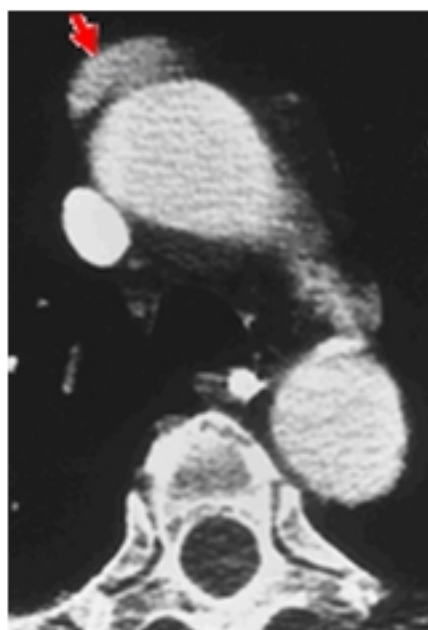

b