

Bs CKI Nguyễn Xuân Hiền - Khoa GPB

(Approach to effusion cytology)

1. U tế bào trung mô (Mesothelioma)

Hai bước trong chẩn đoán u trung mô màng phổi:

- Tế bào phổi có nguồn gốc từ tế bào trung mô lành tính
- Tế bào phổi là tế bào u

Nhiều tế bào đóng thành cụm, mỗi cụm thường trên 50 tế bào

Các cụm tế bào có hình vò sò, có thể có hình ống hoặc nhú, cấu trúc nang tuyến cũng có thể thấy.



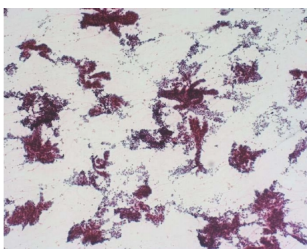

U tế bào trung mô có hình ống hoặc cấu trúc nhú

Các cụm tế bào lớn thường kèm với nhúng cụm tế bào nhỏ và các tế bào đơn lẻ, Tất cả các tế

Cơ chế phát triển của bệnh đái tháo đường (phần III)

Vị trí bài Biên tập viên

Thứ 7, 09 Tháng 11 2016 08:21 - Lần cập nhật cuối Thứ 7, 09 Tháng 11 2016 09:06

bào đái u giáng tế bào trung mô



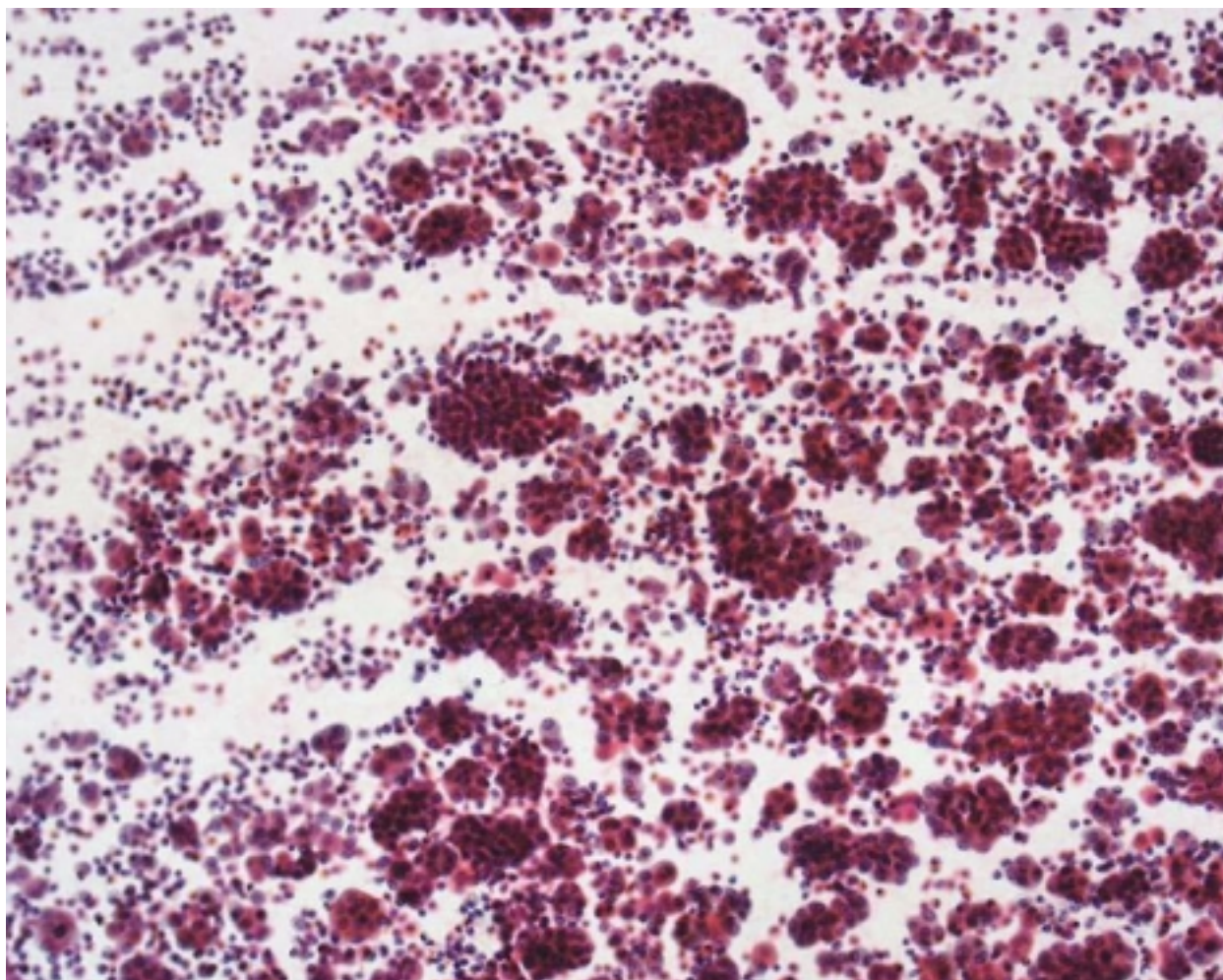

U tế bào trung mô: hình ảnh nhuộm u đám tế bào tròn hình quai bóng

Các tế bào đái u có kích thước lớn với tế bào nhân/ bào tương tăng, nhân hình tròn hoặc hình trứng, hạt nhân nổi rõ. Chất hiếm mô sợi đáng kể.

Cấp nhọt tế bào nhân chẩn đoán tế bào học cổ ch (phần III)

Viết bởi Biên tập viên

Thứ 07, 09 Tháng 11 2016 08:21 - Lần cập nhật cuối Thứ 07, 09 Tháng 11 2016 09:06

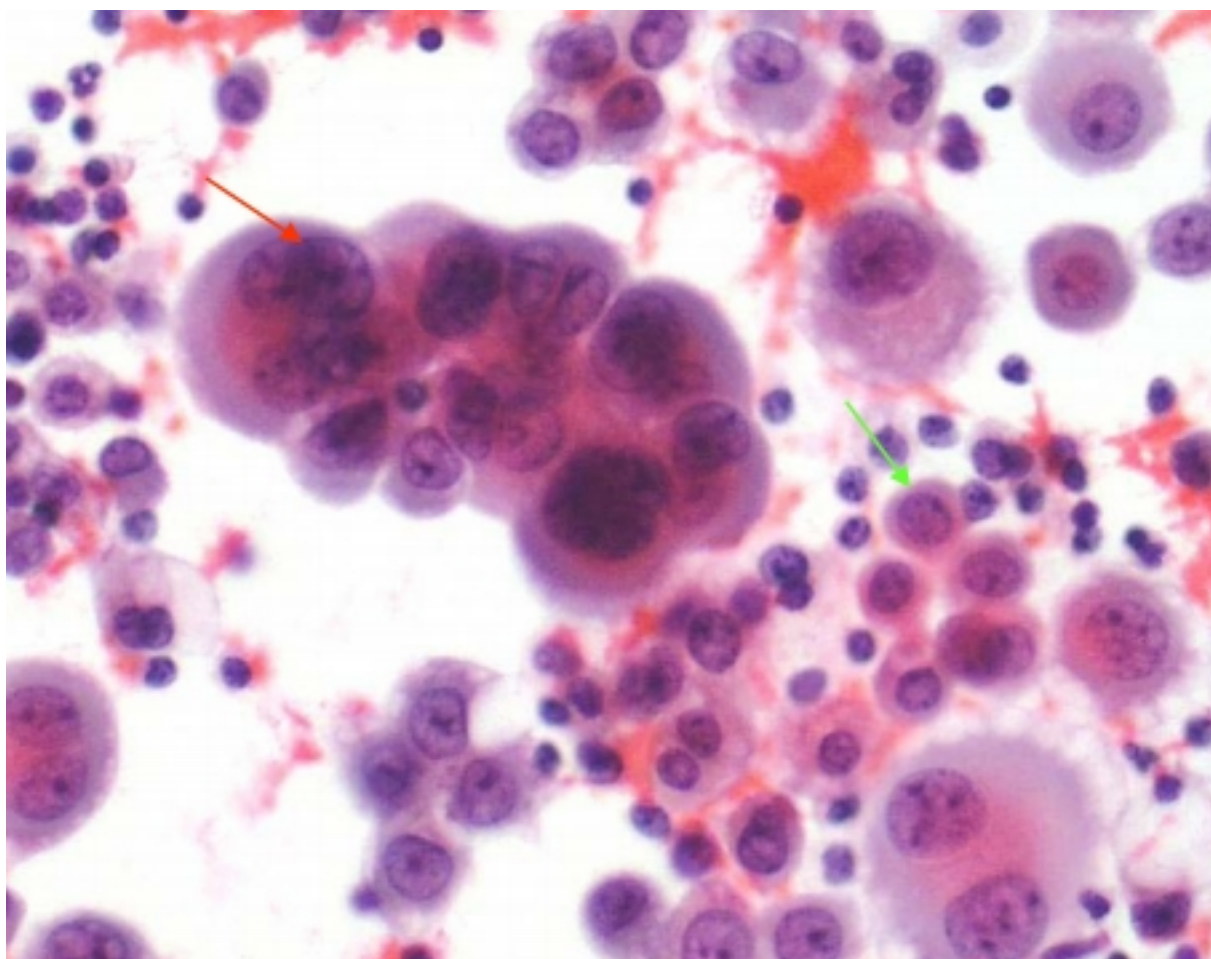

Đang phân tích hình ảnh tế bào học cổ ch và báo cáo kết quả. Không thể tải ảnh.

Cấp nhọt tế bào n chẩn đoán tế bào học cổ ch (phần III)

Viết bởi Biên tập viên

Thứ 0, 09 Tháng 11 2016 08:21 - Lần cập nhật cuối Thứ 0, 09 Tháng 11 2016 09:06



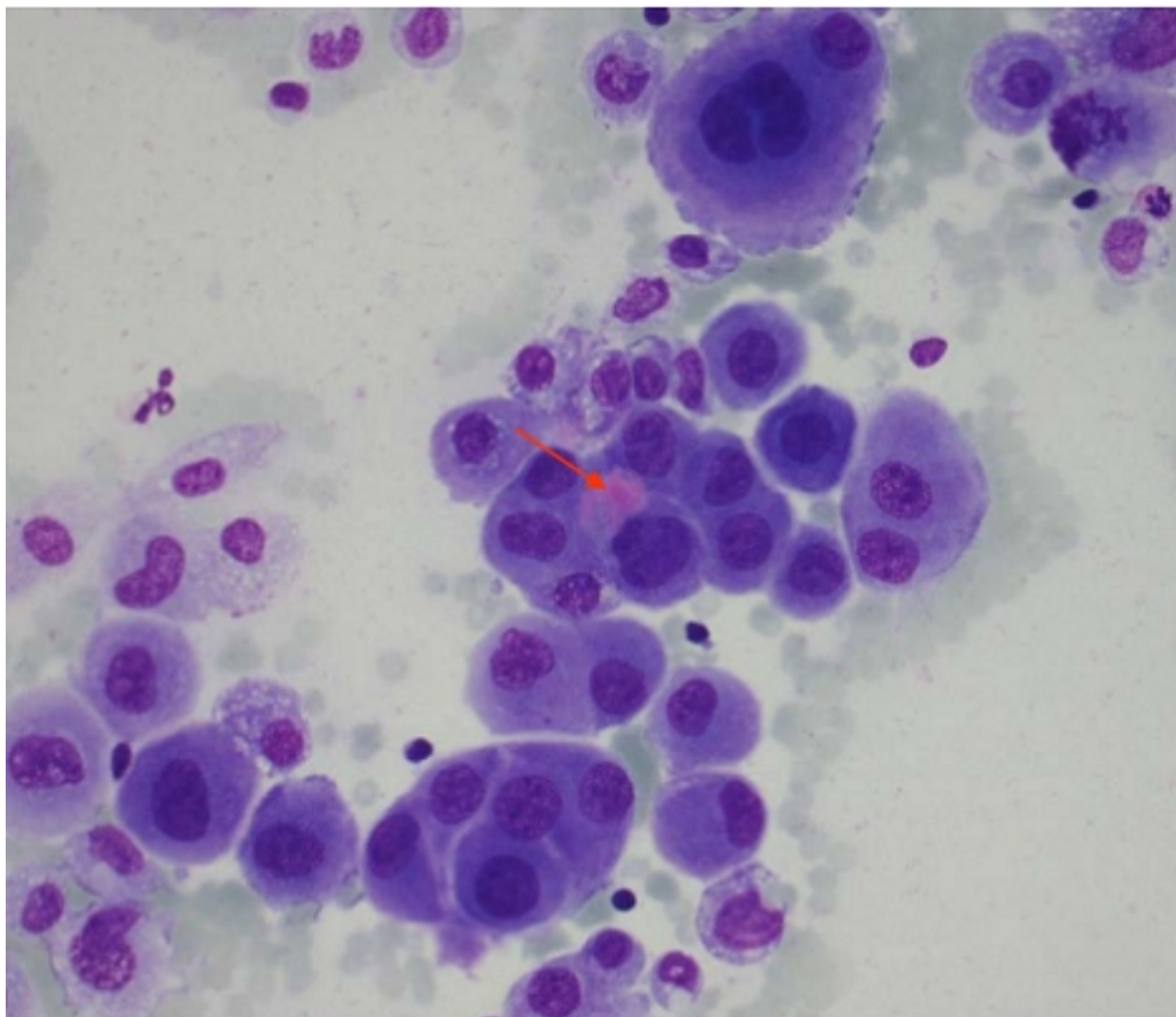

Đây là một hình ảnh vi mô của một mẫu Pap smear, cho thấy nhiều tế bào lớn, bất thường, có nhân đậm màu và ít bào tương, đặc trưng của tổn thương nội mô cổ tử cung độ nặng (HSIL).

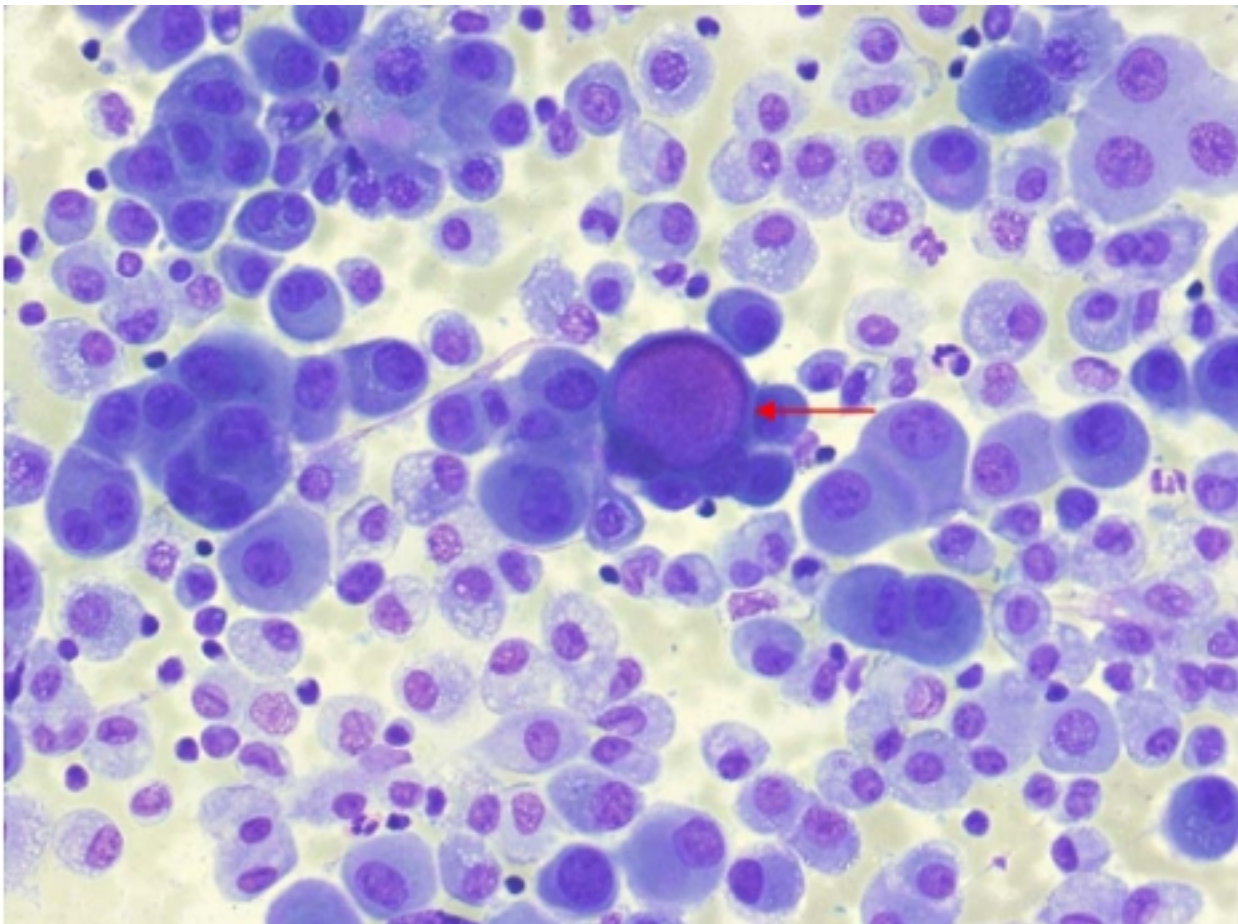

U tế bào trung mô c. Hình ảnh tế bào u vùi không bào trong bào tương, chứa axit hyaluronic

Cấp nhớt từ cấp nặng đoán tế bào học dịch (phần III)

Viết bởi Biên tập viên

Thứ 04, 09 Tháng 11 2016 08:21 - Lần cập nhật cuối Thứ 04, 09 Tháng 11 2016 09:06



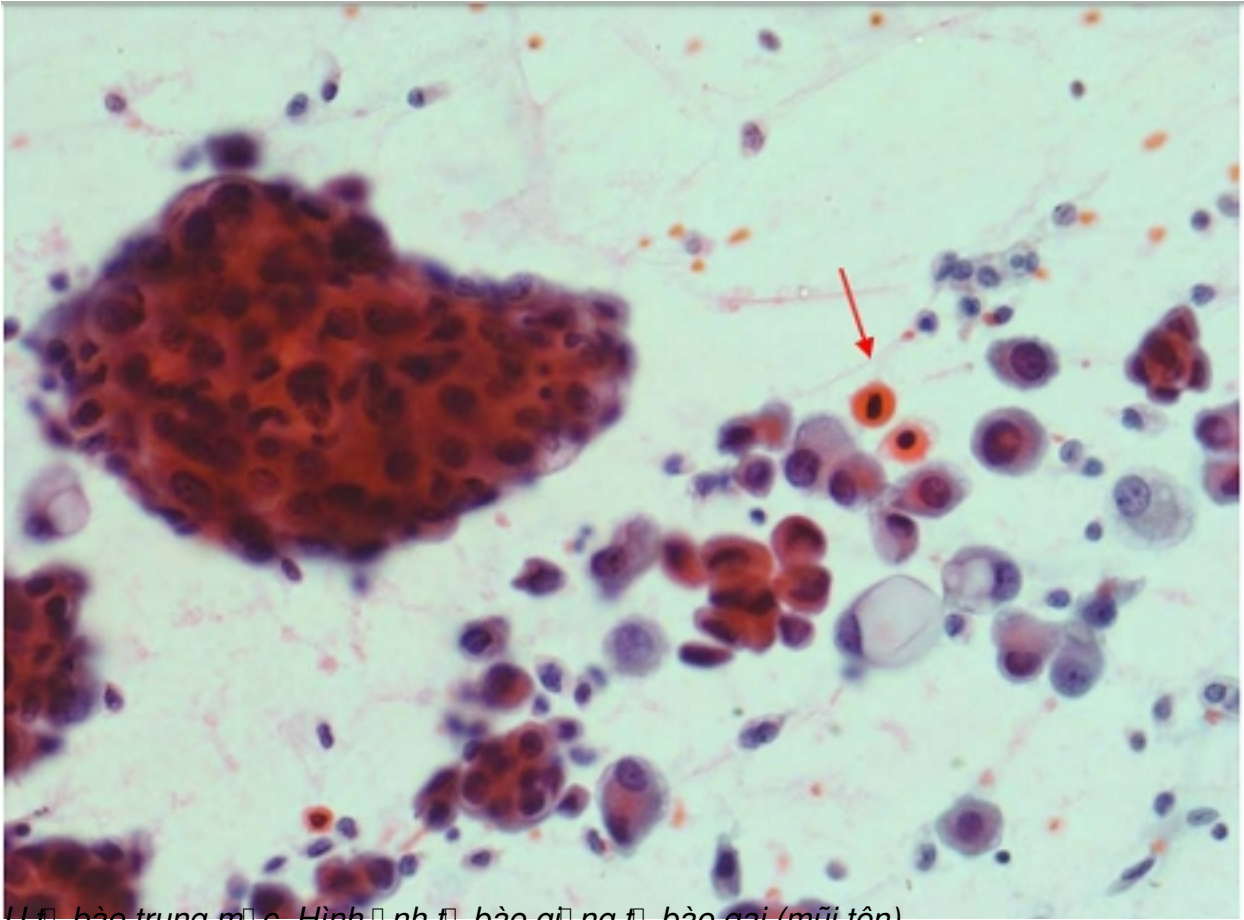

U tế bào trung mô. Hình ảnh tế bào già và tế bào gai (mũi tên)



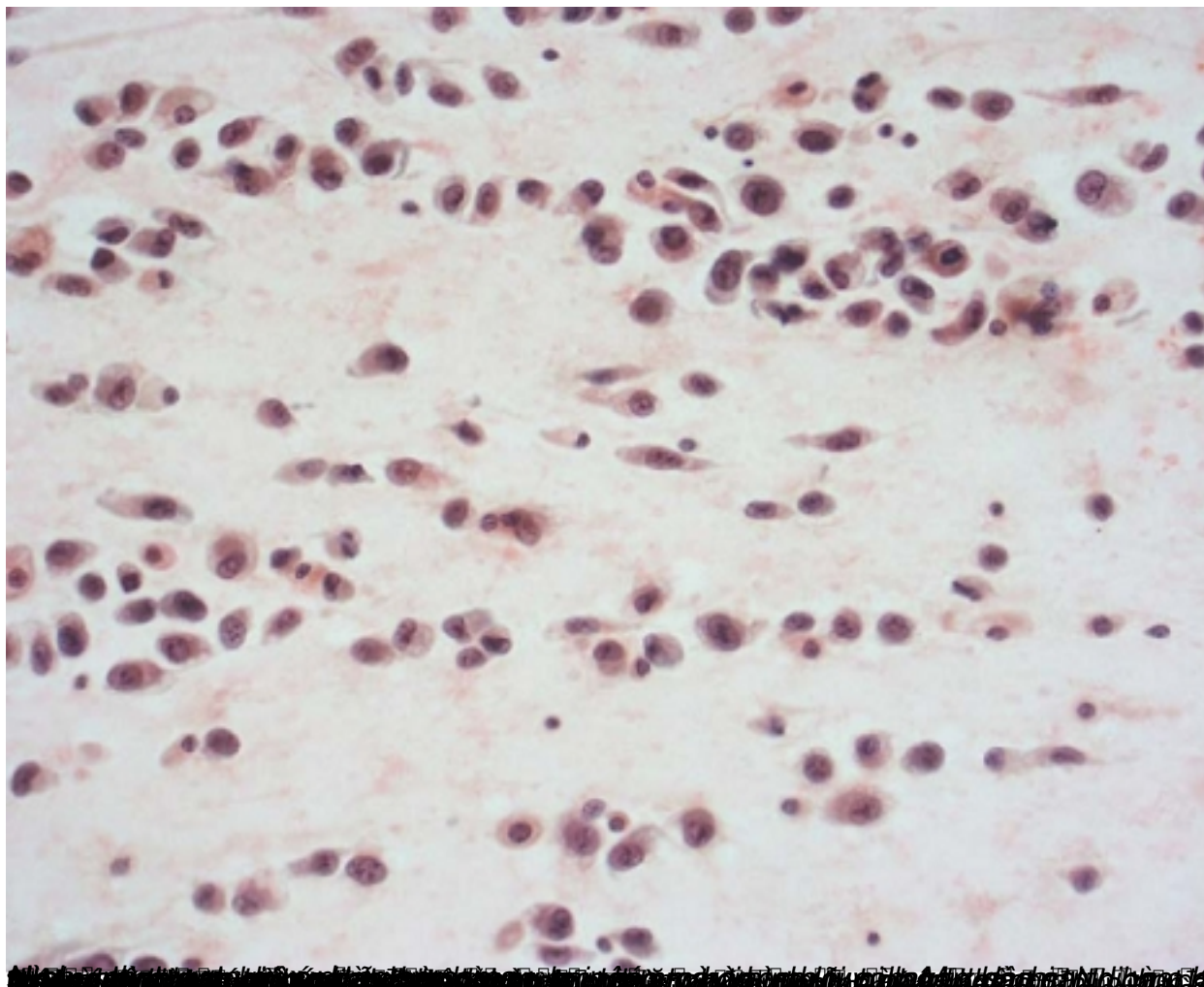

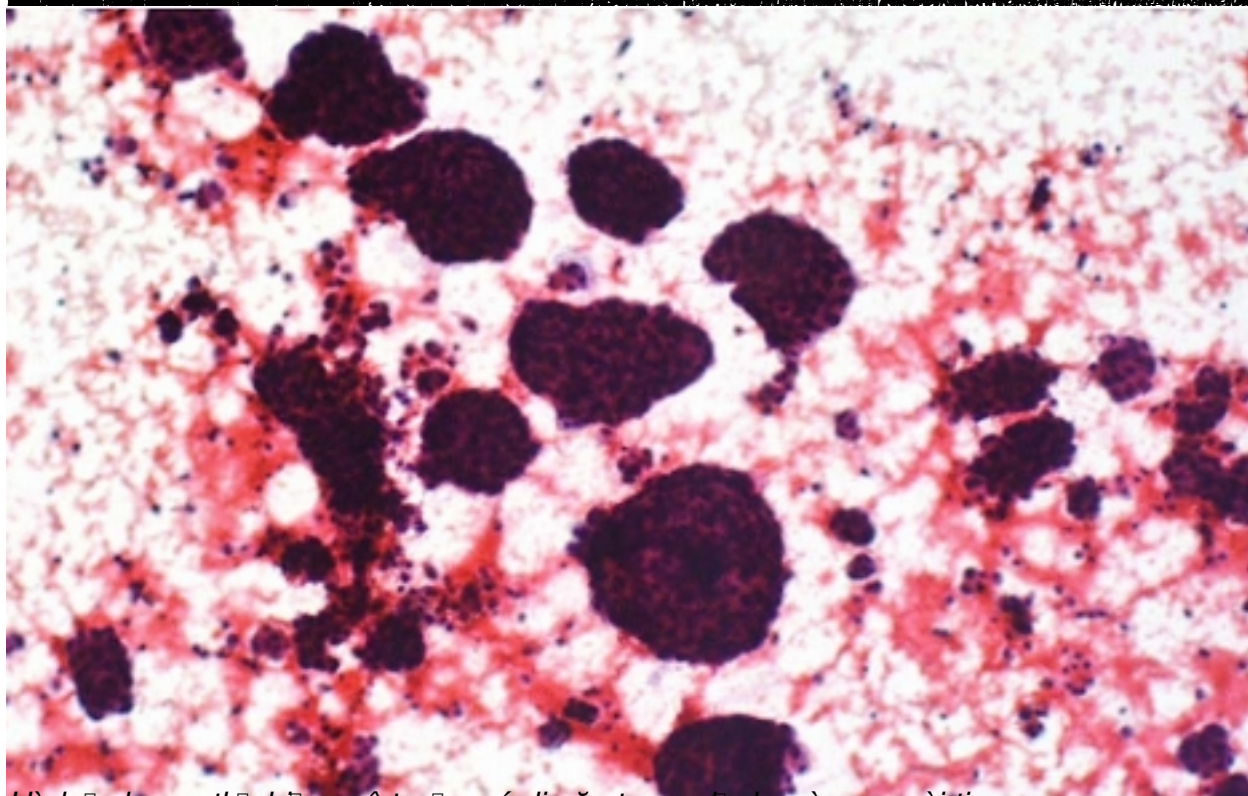

Hình ảnh ung thư biểu mô tuyến vú di căn trong dịch màng ngoài tim



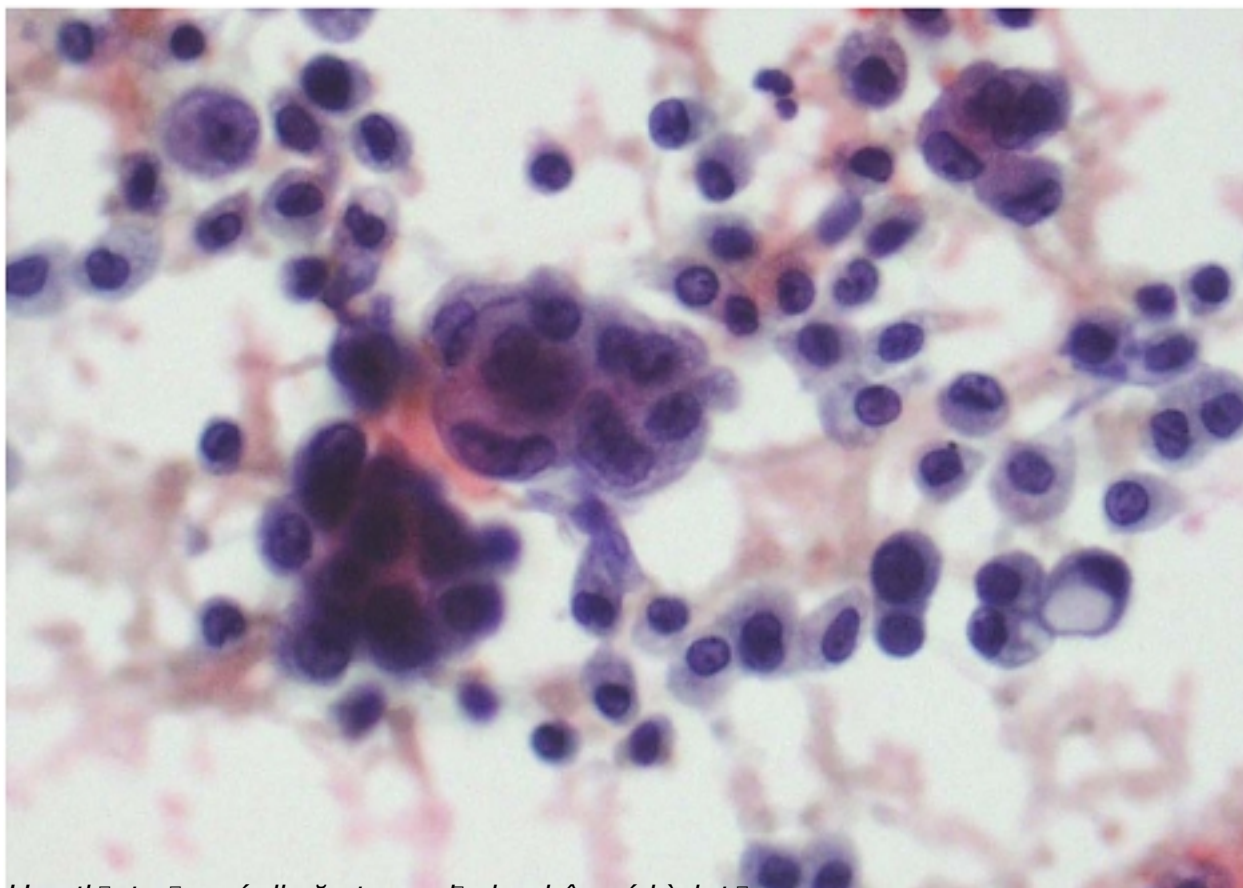

Hình ảnh tế bào vi khuẩn trong dịch, phân bố hình tròn



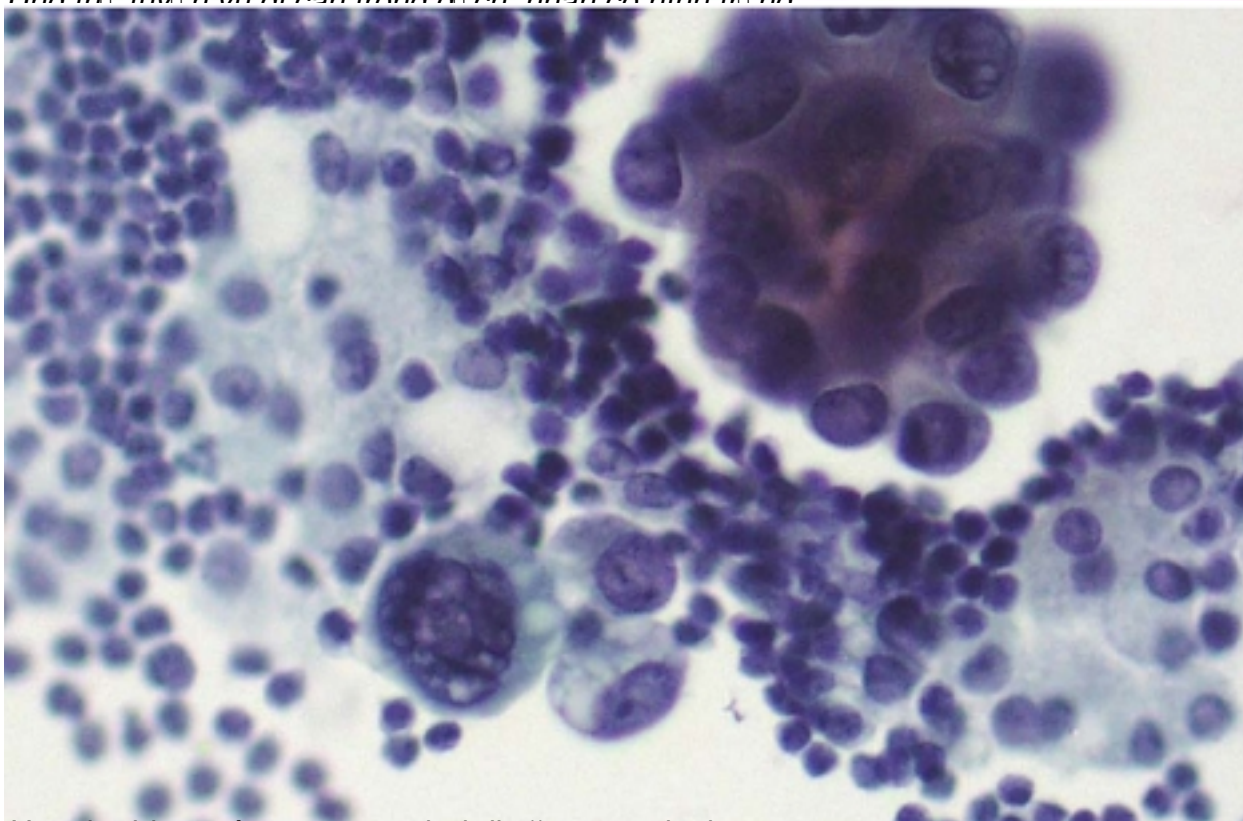

Ảnh chụp tế bào vi khuẩn trong dịch, phân bố hình tròn