

Báo cáo mọt trộm ng híp: Lao lách

Vị trí bìa Biên tập viên

Thứ bảy, 25 Tháng 1 2014 14:30 - Lần cập nhật cuối Thứ bảy, 25 Tháng 1 2014 15:23

Bs CKI Dông Quốc Trung - Khoa Ngoại TH

Bệnh lao tiếp tục là mọt vớ n đố lờn vớ sớ c khố e trên toàn thố giớ i, bắ t chắ p nhố ng tiớ n bắ đáng kố trong vớ c chắ n đoán và điớ u trắ bắ nh. Bệnh này có triớ u chắ ng lâm sàng đa dố ng, bao gồ m cắ lao phớ i và lao ngoà i phớ i. Lao ngoà i phớ i chiớ m gồ n 15% cắ a tắ t cắ các trắ ng híp. Lao lách đố n thuớ n là mọt bắ nh lý hiớ m gồ p. Sau đây chúng tôi xin báo cáo mọt trắ ng híp lao lách tắ i Khoa Ngoà i Tắ ng híp Bắ nh vớ n Đa khoa tắ nh Quố ng Nam:

I. Bắ nh án:

Bắ nh nhân Nguyớ n Văn T. , 42 tuớ i, nam

Nghố nghiớ p: nông

Đắ a chắ : Tiên Phớ c- Quố ng Nam

Ngày nhắ p vớ n: 14/04/2013. Sớ HSBA: 11553

Lý do vào vớ n: đau tắ c hớ sớ n trái

Bắ nh sớ : Khớ i bắ nh đau lâm râm hớ sớ n trái cách nhắ p vớ n khoớ ng 1 tháng, không sớ t, không ho, không sớ t cân, chắ a điớ u trắ gồ. Ngày 14/04/2013 bắ nh nhân đau đố dớ i vùng hớ sớ n trái kèm sớ t cao rét run; vào cắ p cắ u và chuyớ n khoa Ngoà i Tắ ng híp vớ i chắ n đoán ban đầ u:

- Bắ nh chính: theo dố i abcess lách
- Bắ nh kèm: theo dố i nhiớ m nớ m phớ i
- Biớ n chắ ng: chắ a

Tắ i Khoa Ngoà i Tắ ng híp bắ nh nhân đắ c điớ u trắ vớ i truyớ n dắ ch, kháng sinh, bắ sung các xét nghiớ m cắ bắ n. Hớ i chắ n khoa thông qua mớ chắ ng trình ngày 18/04/2013 vớ i chắ n đoán trắ c mớ : abcess lách, chắ a loớ i trắ lao lách

Bắ nh nhân đắ c phớ u thuớ t ngày 23/04/2013 (PTV: Bs Trung - Bs Tắ i)

Báo cáo m^ot tr^ong h^op: Lao lách

Vi^ot b^oi Biên t^op viên

Th^ob^oy, 25 Tháng 1 2014 14:30 - L^on c^op nh^ot cu^oi Th^ob^oy, 25 Tháng 1 2014 15:23

T^ong trình ph^ou thu^ot:

- M^ob^ong đ^ong gi^oa trên kéo dài quá r^on, ^oph^oc m^oc s^och. Lách l^on, m^oc n^oi l^on d^onh vào lách, g^o d^onh có ch^ot m^o tr^ong đ^oc trào ra, hút m^o nuôi c^oy làm kháng sinh đ^o.
- Cu^ong lách dày, ng^on, k^op c^ot lách, th^oy có huy^ot kh^oi ^om^och máu cu^ong lách.
- C^om máu k^o cu^ong lách
- R^oa lau h^o lách.
- Ki^om tra không ch^oy máu
- D^on l^ou h^o lách
- Đ^ong b^ong 1 l^op
- G^oi lách làm GPB

H^ou ph^ou ^on đ^onh, b^onh nh^on xu^ot vi^on ngày 04/05/2014. Gi^oi thi^ou B^onh vi^on Lao Ph^om Ng^oc Th^och đ^ou tr^o ti^op.

Các xét nghi^om CLS :

- CTM:

Ngày 14/04/2013: + WBC: 7,4 k/ul – NEU: 88,4% -LYM: 7,8%

Ngày 23/04/2013: + WBC: 15,8 k/ul – NEU: 74% - LYM: 16,2%

- VSS: gi^o 1: 55mm, gi^o 2: 65mm
- Ch^oc n^ong đ^ong máu ti^on ph^ou bình th^ong
- Sinh hóa máu, n^oc ti^ou: bình th^ong
- C^oy máu: âm tính
- AFB : 3 m^ou âm tính
- X-quang ph^oi ngày 14/04/2013: Nhi^ou n^ot m^o b^o đ^ou r^oi rác 2 ph^oi. K^ot lu^on: H^oi ch^ong k^o
- SA b^ong: 14/04/2013 – lách l^on, chi^ou cao 150mm, nhu mô lách có nhi^ou n^ot vôi hóa, r^oi rác vài ^okém âm đ^ong kính 14mm, ít đ^och quanh lách ^oc^oc đ^oi, có ^ogi^om âm đ^oi bao lách ^oc^oc trên 35x 25mm. K^ot lu^on: t^on th^ong đ^o nhu mô lách kèm nhi^ou n^ot vôi hóa kh^o năng Microabcess do n^om. Có ^oMicroabcess đ^oi bao lách nghi v^o, t^o đ^och quanh lách
- CT-SCAN có thu^oc c^on quang ngày 14/04/2013:
Lách: kích th^oc l^on, nhu mô lách ng^om thu^oc đ^ong nh^ot, có r^oi rác vài n^ot tăng đ^om đ^o kín đáo (so v^oi siêu âm hình ^onh vi vôi hóa không rõ), nhu mô lách có r^oi rác các ^ogi^om đ^om đ^o l^on nh^ot 16mm, ng^om thu^oc vi^on, c^oc trên lách có ô gi^om đ^om đ^o đ^oi bao lách kích th^oc 34x

Báo cáo mọt trộm ng híp: Lao lách

Viết bởi Biên tập viên

Thủ bậy, 25 Tháng 1 2014 14:30 - Lần cập nhật cuối Thủ bậy, 25 Tháng 1 2014 15:23

14mm, rớt ít dích quanh lách.

Kết luận: Tồn thối ng lách đa nghĩ đến abscess do nấm. Có abscess dúi bao lách. Ít dích quanh lách.

- Cấy dích mọt trong mọt: vi khuẩn không mọt
- GPB: sinh thiết lách cho thấy nhiu tế hoại tế dích ng bã đư, bao quanh là các tế bào dích ng biu mô, 1 số ít dúi bào langhans. Kết luận: VIÊM LAO LÁCH (25/04/2013)

II. Bàn luận:

- Lao ngoài phổi chiếm tỉ lệ khoả ng tỉ 15-20% các trộm ng híp lao.
- Lao phức mọt chiếm tỉ lệ 3%
- Lao lách là 1 thể hiếm gặp của lao phức mọt
- Từ năm 1965-1992 có 6 ca đư c ghi nhn ở Anh, Pháp, Đư c. Năm 2002, Iran báo cáo 1 trộm ng híp lao lách
- Lao lách có thể biu hiếm nh là cích ng lách, abscess lách hoặc là tồn thối ng đến đư c lách.
- Chẩn đoán khó khăn:
 - + CT-Scan: vùng giếm đư m đư lách. Tuy nhiên hình ảnh có thể giếm ng hình ảnh abscess lách, u ác tính di căn, u máu, cchinococcal cysts, sarcoidosis

Báo cáo m t tr ng h p: Lao lách

Viết bởi Biên tập viên

Thư bìa y, 25 Tháng 1 2014 14:30 - Lệnh chấp nhận từ thư bìa y, 25 Tháng 1 2014 15:23



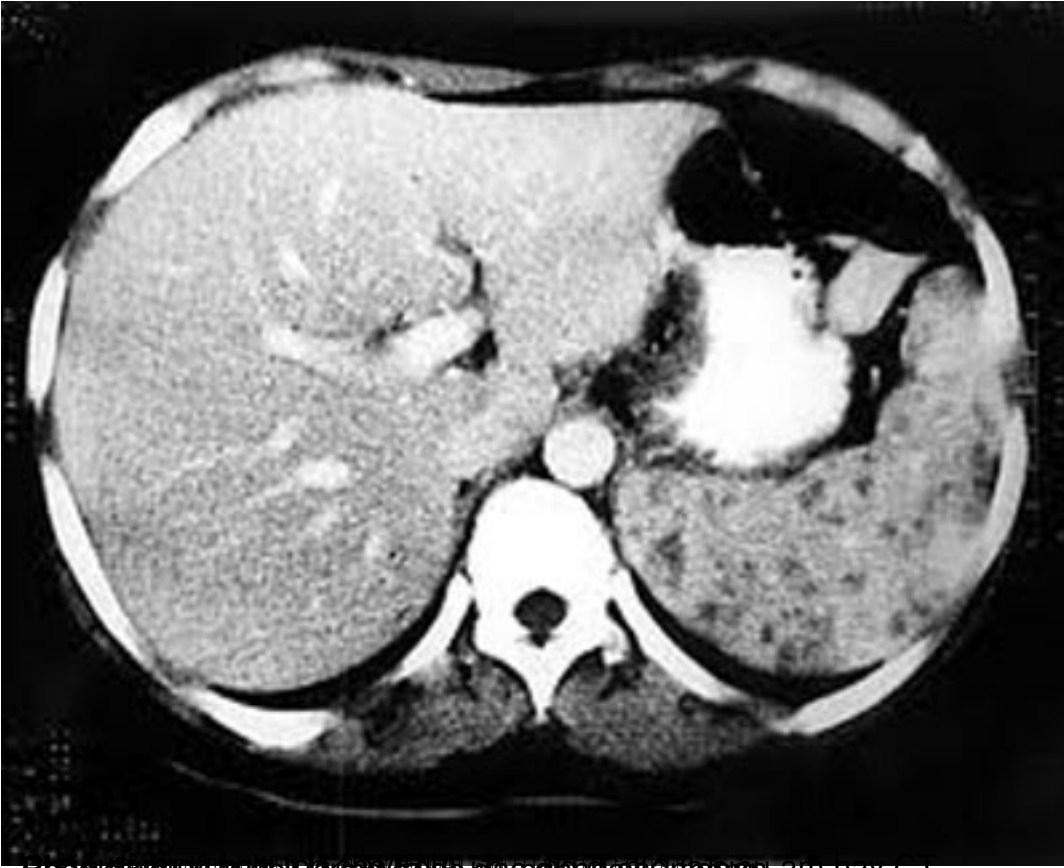

- **Shareholder** = a person or company who owns shares in a company and is entitled to a share of the profits