

Bs CKII Nguyễn Minh Đức -

## I. TRƯỜNG HỢP LÂM SÀNG

Bệnh nhân Hà L, 95 tuổi, trú tại phường An Thọ, thành phố Đà Nẵng, nhập viện vì xuất hiện khối loét sùi vùng thái dương – má trái, kích thước khoảng 4,5 x 4 x 2 cm, có rỉ dịch, đau nhức, lan rộng dần trong vài tháng gần đây, bên cạnh khối u có khối u hạch kích thước khoảng 1 x 1,2 cm. Bệnh nhân cho biết đã đi u trình phẫu thuật bóc và u nang nhồi không cải thiện.

Kết quả sinh thiết xác định ung thư tế bào gai (Squamous Cell Carcinoma – SCC), mức độ ung thư da ác tính có khả năng xâm lấn và di căn hạch não không được đi u trình sỡ.

Ê-kíp phẫu thuật khoa Răng Hàm Mốt – Bệnh viện Đa khoa Quảng Nam gồm BS. CKII. Nguyễn Minh Đức, BS. CKI. Lê Đức Cường, BS. Phan Văn Long đã tiến hành cắt bỏ toàn bộ khối u cùng mô lành xung quanh, bảo đảm diện cắt an toàn, đồng thời tái tạo vùng khuyết hổng bằng vạt da cổ tại chỗ phẫu thuật hình dáng khuôn mặt.



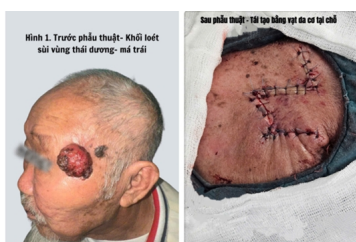

[Xem tiếp tại đây](#)