

Nh tin đã đ a, ngày 24-09-2012 đ c s h tr c a TS Lê L c và các bác s Khoa Ngo i b nh vi n TW Hu , BVĐK t nh Qu ng Nam đã tri n khai m n i soi ng c cho b nh nhân Võ th H. 70 tu i đ c ch n đoán ung th th c qu n v i ph ng pháp c t th c qu n ch a kh i u n i t n bên qua n i soi ng c. Đây là ph u thu t k thu t cao đ c áp d ng l n đ u tiên t i t nh nhà.

Phát huy thành qu đ t đ c, ngày 08-12-2012 Khoa Ngo i t ng h p và khoa Gây mê-h i s c đã ti n hành m n i soi ng c cho b nh nhân Nguy n Đình C. 19 tu i trú t i Trà Linh- Nam Trà My nh p vi n ngày 29-11-2012 v i ch n đoán ch n th ng ng c, bi n ch ng tràn máu màng ph i trái đã đ c d n l u t i thi u màng ph i trái. Ngày 08-12-2012 k t qu CT ng c cho th y c c máu đông trong khoang màng ph i trái gây suy hô h p. B nh nhân đ c h i ch n và ti n hành m n i soi ng c l y ra kho ng 200 ml máu đông. Ca m đã thành công t t đ p. B nh nhân đã xu t vi n.

M t s hình nh trong ca m n i soi ng c:



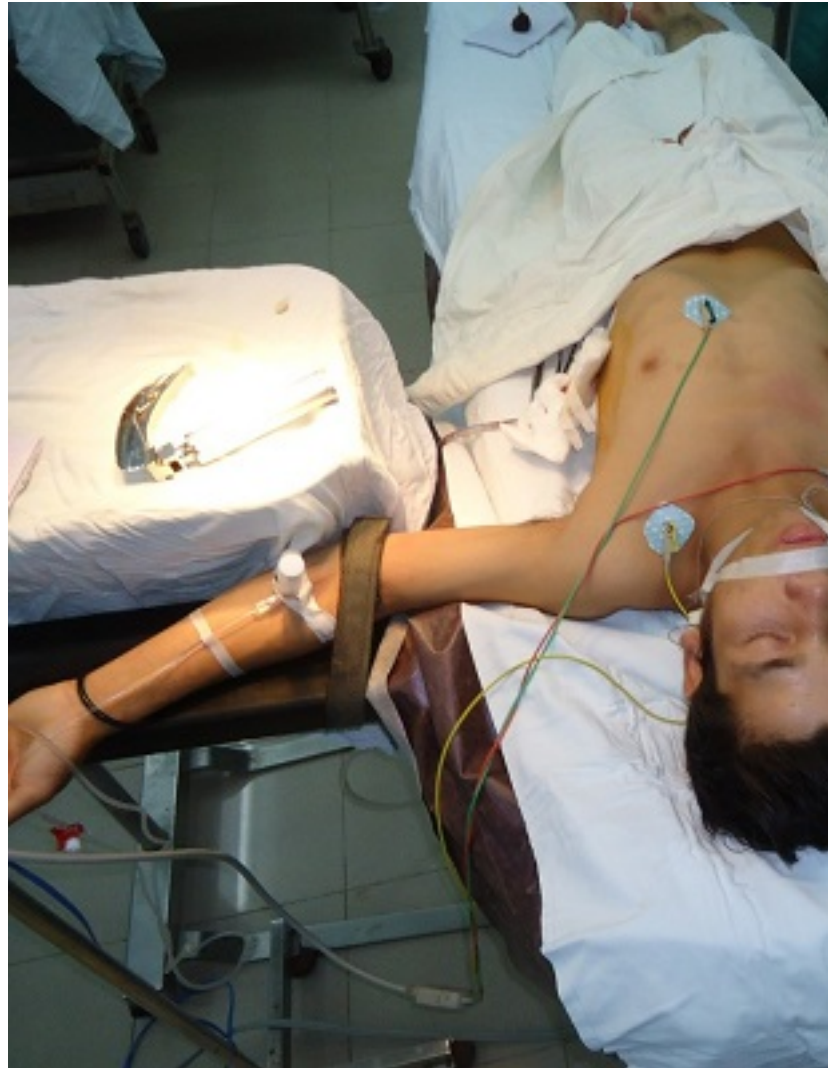

Vị trí bài Biên tập viên

Thứ hai, 17 Tháng 12 2012 13:59 - Lần cập nhật cuối Thứ hai, 17 Tháng 12 2012 14:29



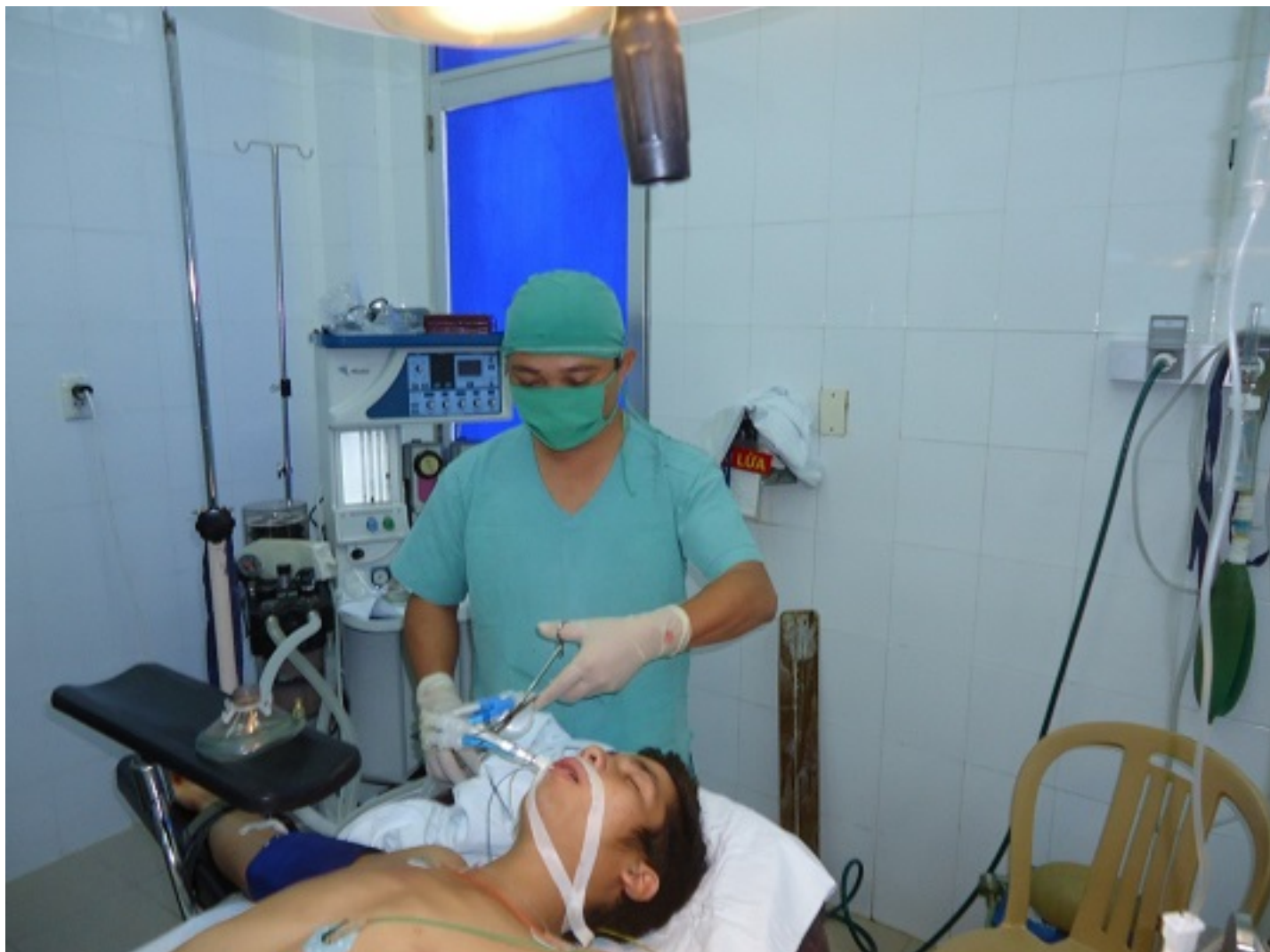

Bệnh nhân đã được gây mê bằng ngậm khí qua 2 nòng để làm xẹp màng phổi trong phẫu thuật nội soi



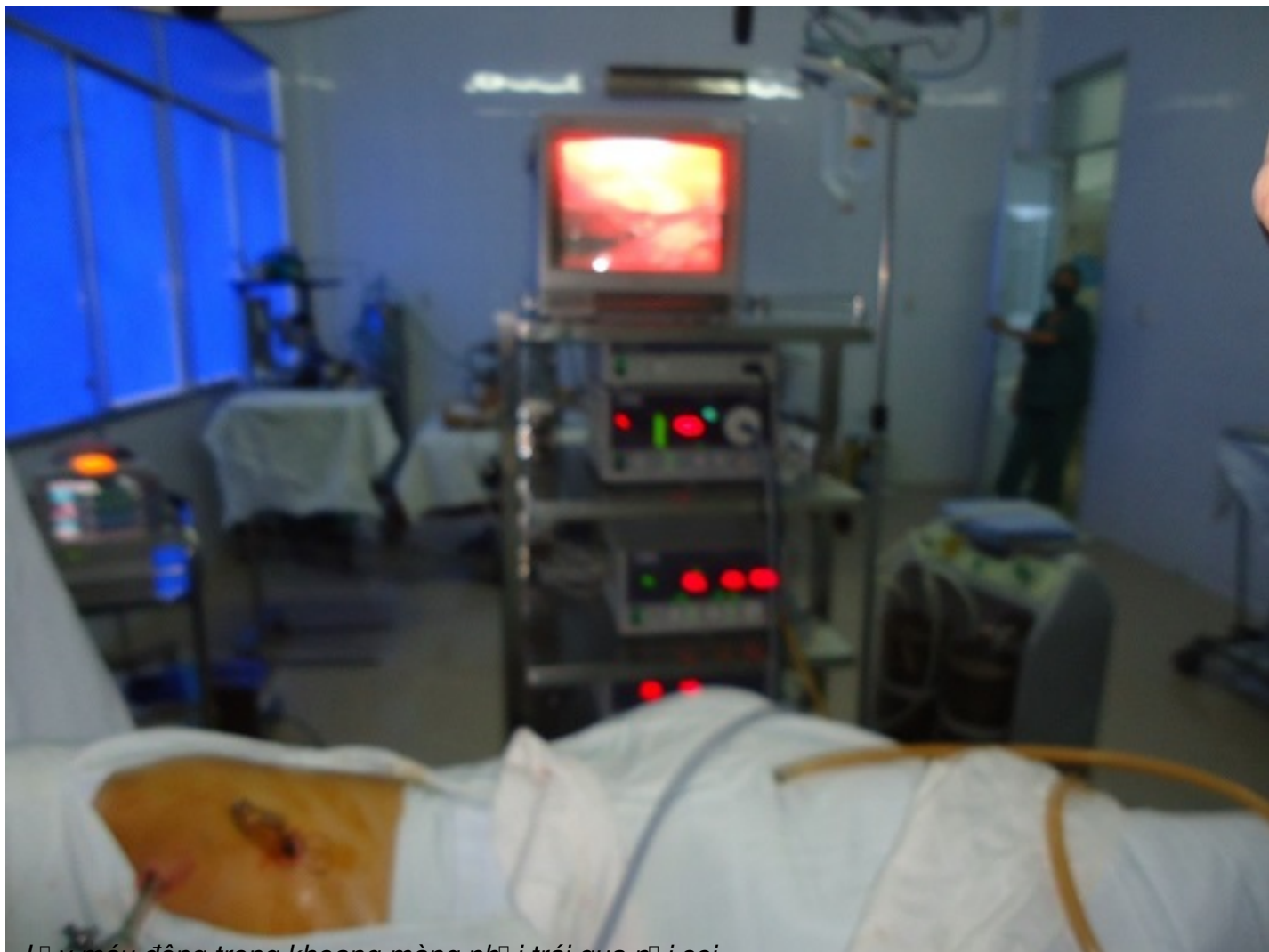

L y máu đông trong khoang màng ph i trái qua n i soi

Vi t b i Biên t p viên

Th hai, 17 Tháng 12 2012 13:59 - L n c p nh t cu i Th hai, 17 Tháng 12 2012 14:29



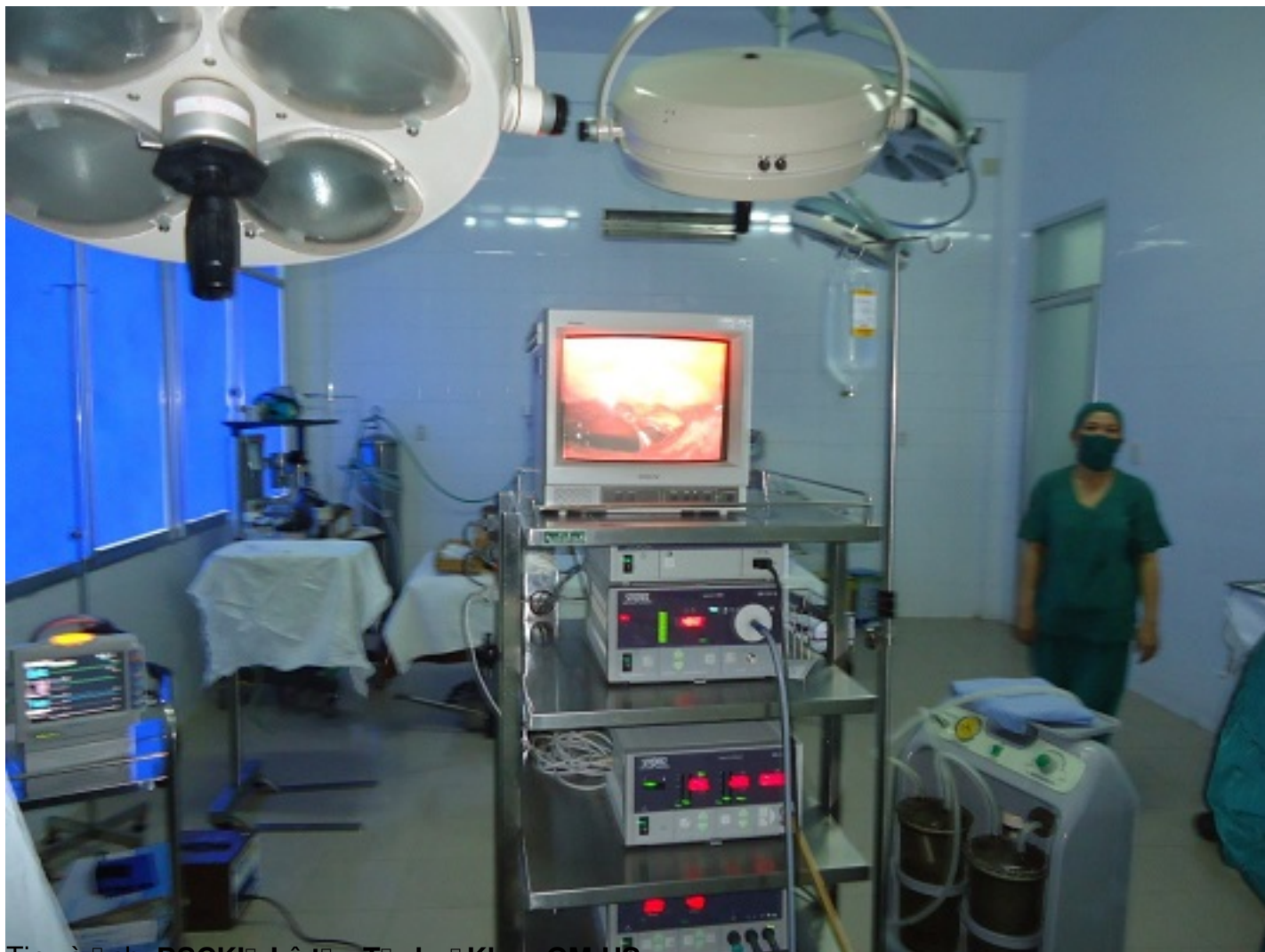

Tin và nh: **BSCKI Lê t n T nh - Khoa GM-HS**