

Phụ u thu t n i soi sau phúc m c

Vi t b i Biên t p viên

Ch nh t, 09 Tháng 10 2016 21:40 - L n c p nh t cu i Th hai, 10 Tháng 10 2016 05:23

Bs Ph m Thanh Tùng - Khoa Ngo i TN-LN

I. Khoang sau phúc m c:

- Khoang sau phúc m c đ c gi i h n phía tr c là phúc m c thành sau, phía sau là m c ngang, phía trên là c hoành, phía d i là vành ch u.

- Khoang sau phúc m c đ c chia làm 3 khoang:

- khoang sau
- khoang gi a
- khoang tr c

- Khoang sau phúc m c là ph u tr ng quen thu c c a r t nhi u ph u thu t v h ti t ni u

Phẫu thuật nội soi sau phúc mạc

Viết bởi Biên tập viên

Chỉnh sửa, 09 Tháng 10 2016 21:40 - Lần cập nhật cuối Thứ hai, 10 Tháng 10 2016 05:23



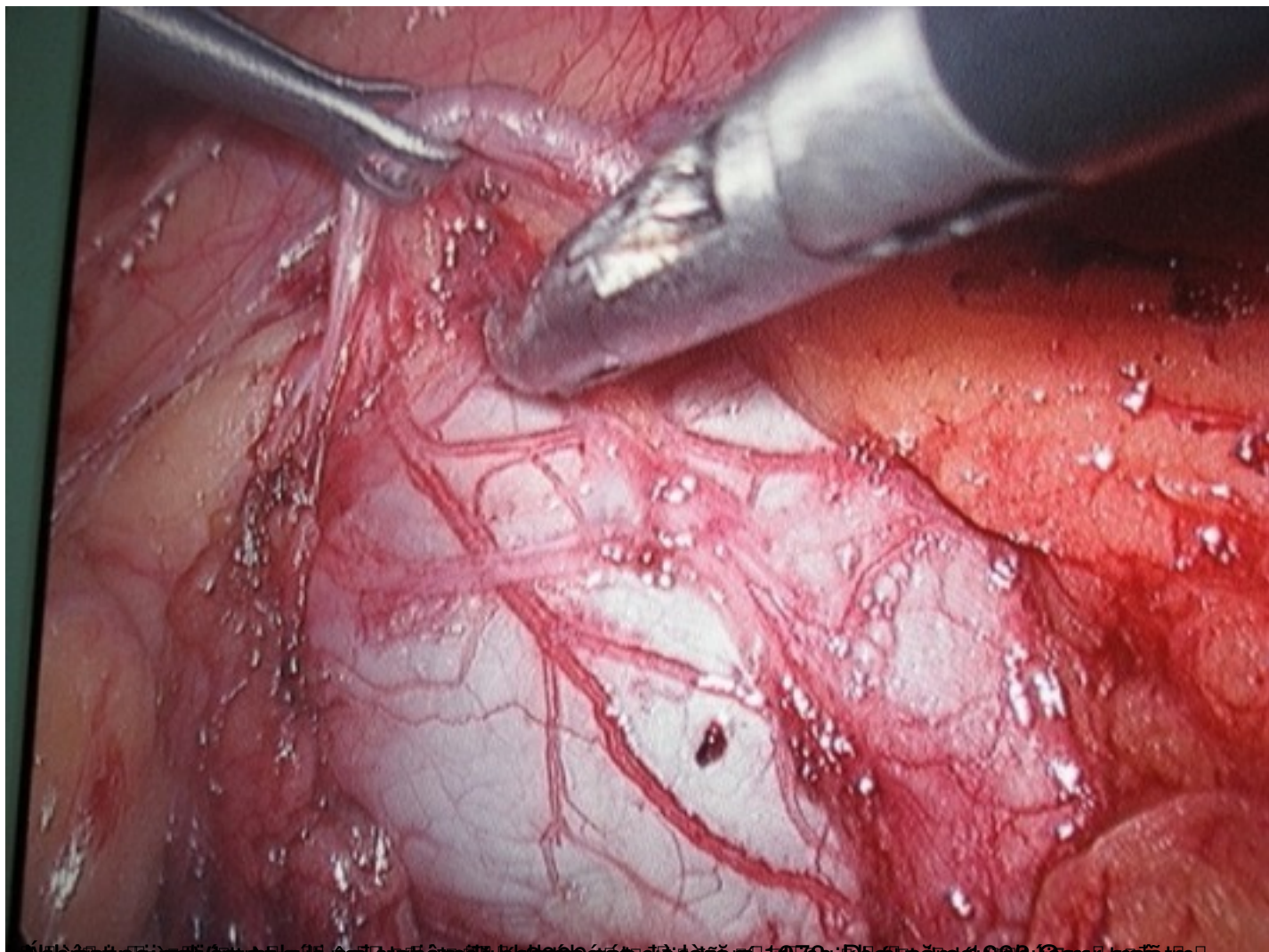

Ảnh chụp nội soi ổ bụng sau phẫu thuật bóc tách khối u retroperitoneum. Hình ảnh cho thấy các cấu trúc retroperitoneum như động mạch chủ và tĩnh mạch chủ dưới qua phản phúc mạc.



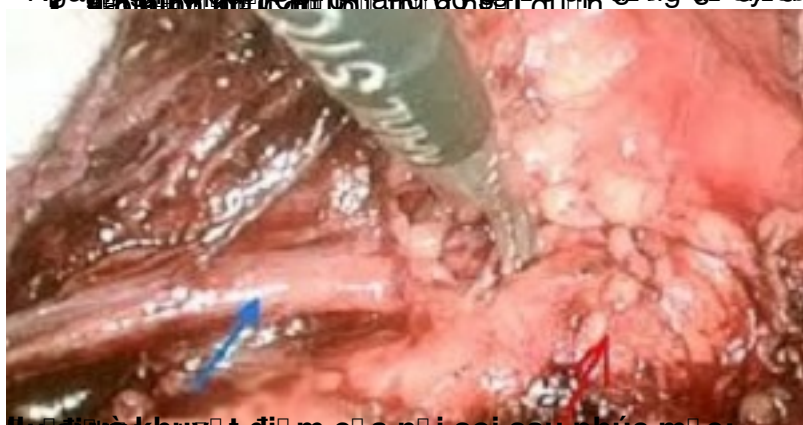

Hình ảnh phẫu thuật nội soi sau phúc mạc:

1. Động mạch chủ retroperitoneum

Phẫu thuật nội soi sau phúc mạc

Viết bởi Biên tập viên

Chỉnh sửa, 09 Tháng 10 2016 21:40 - Lần cập nhật cuối: Thứ hai, 10 Tháng 10 2016 05:23



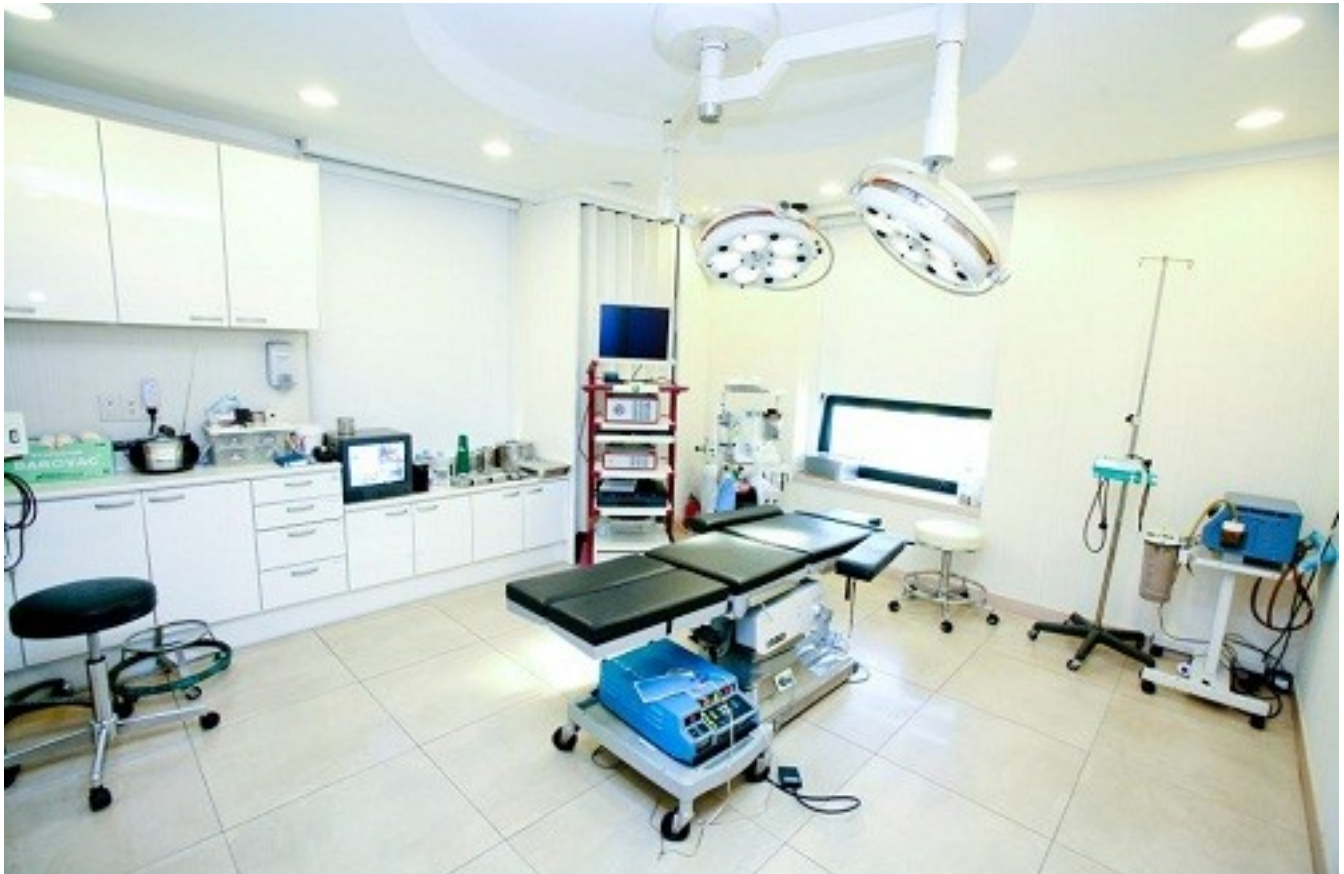

Hội đồng Y học và Sinh học (HĐ YS) BVĐK tỉnh Quảng Nam đã triển khai rất nhiều phẫu thuật nội soi trong ổ bụng, cắt toàn bộ tử cung và buồng trứng nhân tạo.

Phẫu thuật nội soi sau phúc mạc

Viết bởi Biên tập viên

Chỉnh sửa, 09 Tháng 10 2016 21:40 - Lần cập nhật cuối Thứ hai, 10 Tháng 10 2016 05:23

