

Một trường hợp tuyến đái cận rút kinh nghiệm

Viết bởi Biên tập viên

Thứ 7, 17 Tháng 10 2018 15:15 - Lần cập nhật cuối Thứ 7, 18 Tháng 10 2018 06:19

Bs Nguyễn Thanh Tiên - TK Khoa TMH

Bệnh nhân: Trần Thị H. - 54 tuổi

Địa chỉ: Phường An Xuân – Tam Kỳ - Quảng Nam

Đến khám tại phòng khám Tai Mũi Họng Bệnh Viện Đa Khoa Tỉnh Quảng Nam vào lúc 16 giờ 30 phút ngày 04/10/2018.

Bệnh nhân khai cách nhập viện khoảng 1 tuần, đến khám tại cơ sở y tế tuyến dưới, bệnh nhân khai hóc xương cá liết chẹt vàng. Tại đây các BS khám: Nội soi, chụp Xquang không thấy xương, cho đến bệnh nhân vào nhà uống thuốc, hết thuốc tái khám, bệnh nhân vẫn còn đau, không ăn uống được.

Tuyến dưới viết giấy chuyển viện lên Bệnh Viện Đa Khoa Tỉnh Quảng Nam.

Tại Bệnh Viện Đa khoa tỉnh Quảng Nam, bệnh nhân được Bs Nguyễn Thanh Tiên - Trưởng khoa Tai Mũi Họng khám và làm thủ tục chuyển phòng mổ, gây mê nội khí quản. Tiến hành nội soi thấy quầng đỏ đỏ cho bệnh nhân và gắp ra 1 cái xương hình dẹt 3 cạnh, vị trí xương gãy có hình như abscess, mở để trào ra. Điều trị tích cực với kháng sinh phổ hiệu quả cao. Hiện tại bệnh nhân đã ổn định xu hướng sau 10 ngày điều trị.

Thứ 4, 17 Tháng 10 2018 15:15 - Lần cập nhật cuối Thứ 5, 18 Tháng 10 2018 06:19



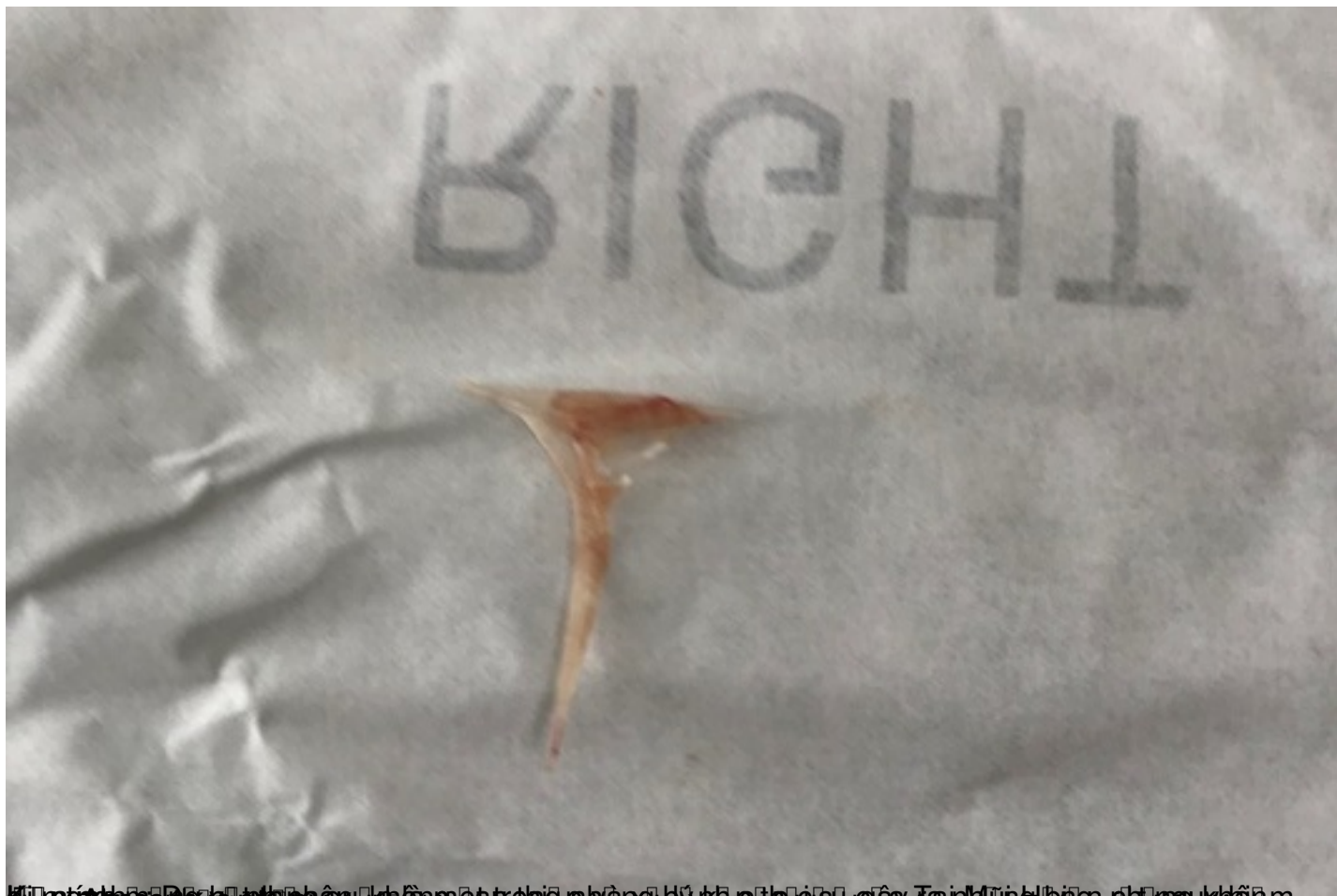

Kịch mĩ thuật là một loại hình nghệ thuật sân khấu, trong đó người nghệ sĩ sử dụng ngôn ngữ hình ảnh để thể hiện nội dung tác phẩm. Kịch mĩ thuật là một loại hình nghệ thuật sân khấu, trong đó người nghệ sĩ sử dụng ngôn ngữ hình ảnh để thể hiện nội dung tác phẩm.