

Bs Đoàn Hoàng - Khoa Ph S n

I. Gi i thi u:

Xo n t cung đ c đ nh nghĩa là khi t cung xo n h n 45 đ theo tr c đ c c a t cung. Xoay t cung theo tr c đ c đ i 45 đ th ng g p trong giai đo n mu n thai k . Xo n t cung là m t bi n ch ng r t hi m g p trong thai k . Kho ng dao đ ng c a xo n t cung th ng t 45- 720 đ . Khi t cung xo n theo tr c đ c vi c cung c p máu b c n tr đ u tiên là tnh m ch ti p đ n là đ ng m ch đ n đ n các tri u ch ng nh đau b ng, thai suy, nhau bong non [1,4]. Trong ph n l n ca lâm sàng, xo n t cung liên quan đ n u x t cung, t cung phát tri n b t th ng, u nang bu ng tr ng, ngôi thai b t th ng, u ph n ph , l ch khung ch u, ch n th ng tuy nhiên không có nguyên nhân đ n 30%. Ch n đoán tr c m th ng khó khăn. Ph n l n tr ng h p đ c ch n đoán trong m . Có th ch n đoán nh vào MRI n u có s n phòng c p c u [2,3]. T l t vong m và thai kho ng 12% theo nh ng báo cáo k t năm 1975 đ n nay [6]. Ở đây chúng tôi g p tr ng h p thai trong t cung đôi xo n 720 đ bi n ch ng choáng, nhau bong non đ c m c p c u thành công, b nh nhân n đ nh ra vi n sau 7 ngày đi u tr .



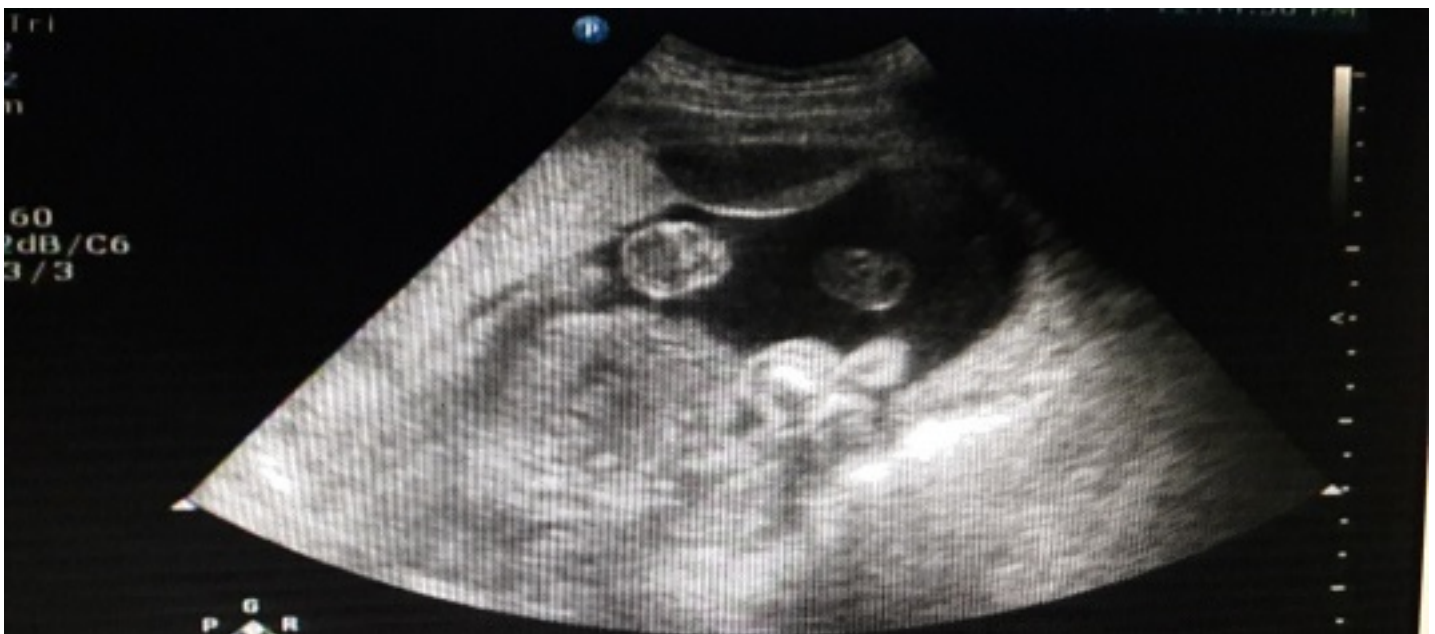

Hình 1. Hình nh siêu âm lúc vào vi n c a b nh nhân

II. Trắ ng hắ p lâm sàng:

Bắ nh nhân nắ 26 tuắ i tiắ n sắ nắ i ngoắ i khoa chắ a phát hiắ n bắ t thắ ng, PARA 0000, kinh cuắ i cùng quên, mang thai 24 tuắ n theo siêu âm sắ m. Quá trình thai nghén có khám thai tắ i cắ sắ tắ nhân, siêu âm thai 3 lắ n (6,5 tuắ n- 13 tuắ n- 21 tuắ n), lúc thai 8 tuắ n có cắ n đau bắ ng thoáng qua ắ vùng hắ vắ , tắ hắ t và tiắ p tắ c đắ c theo dõi đắ n thai trong tắ cung

Bắ nh nhân nhắ p viắ n tắ i khoa Sắ n – BVĐK Quắ ng Nam lúc 12h45’ 22/7/2016 vì đau bắ ng dắ dắ i, đắ t ngắ t bắ t đắ u cách đắ 4 giắ . Tình trắ ng lúc vào viắ n: Lắ mắ , da xanh tái, M: 100 l/ph, HA 70/50mmHg, Nhắ p thắ : 30l/ph. Khám ngoài: đau bắ ng dắ dắ i, bắ ng căng khó nắ n, tim thai khó nghe. Khám âm đắ o: cắ tắ cung đóng kín, không có máu âm đắ o, không thắ y bắ t thắ ng vắ cắ u trúc cắ tắ cung, không có vách ngăn âm đắ o. Bắ nh nhân đắ c chắ đắ nh làm các xét nghiắ m công thắ c máu, chắ c năng đông máu toàn bắ , siêu âm tắ i giắ ng.

Kắ t quắ CTM: HC 2,74 x 1012/L, Hb: 7,7 g/dl, Hct 22,7%.

Kắ t quắ siêu âm tắ i giắ ng: thai trong tắ cung # 22 tuắ n, tim thai 70 l/ph, ắ i bình thắ ng, nhau bám mắ t trắ c, có máu tắ sau nhau (hình 1).

Chắ n đoán: Thai lắ n1 24 tuắ n/ TD Nhau bong non/ Choắ ng

Xắ trí: hắ i sắ c chắ ng choắ ng, chuyắ n mắ cắ p cắ u lúc 12h50’ 22/7/2016

Bắ nh nhân đắ c gây mê trong mắ . Vào bắ ng quan sát thắ y: ắ bắ ng không có dắ ch, bắ nh nhân có dắ dắ ng tắ cung đôi, tắ cung (P) lắ n bắ ng thai 8 tuắ n, mắ m, khắ i thai nắ m trong tắ cung bên (T) # 20cm, xoắ n 2 vòng, tím căng, tăng sinh mắ ch máu nhiắ u, không dính vắ i các tắ ng xung quanh, buắ ng trắ ng và vòi tắ cung (T) nắ m ngay sát khắ i xoắ n (hình 2). Kiắ m tra thắ y phắ n phắ (P) bình thắ ng, niắ u quắ n 2 bên bình thắ ng. Tiắ n hành kắ p cắ t tắ cung bên (T) cắ ng vắ i phắ n phắ bên (T), khâu cắ m máu, máu mắ t trong mắ ít. Kiắ m tra lắ i niắ u quắ n (T) bình thắ ng.

M t cung (T) ra có ch a 1 bé gái, 600gr đã ch t, t máu sau nhau kho ng 200ml (Hình 3).



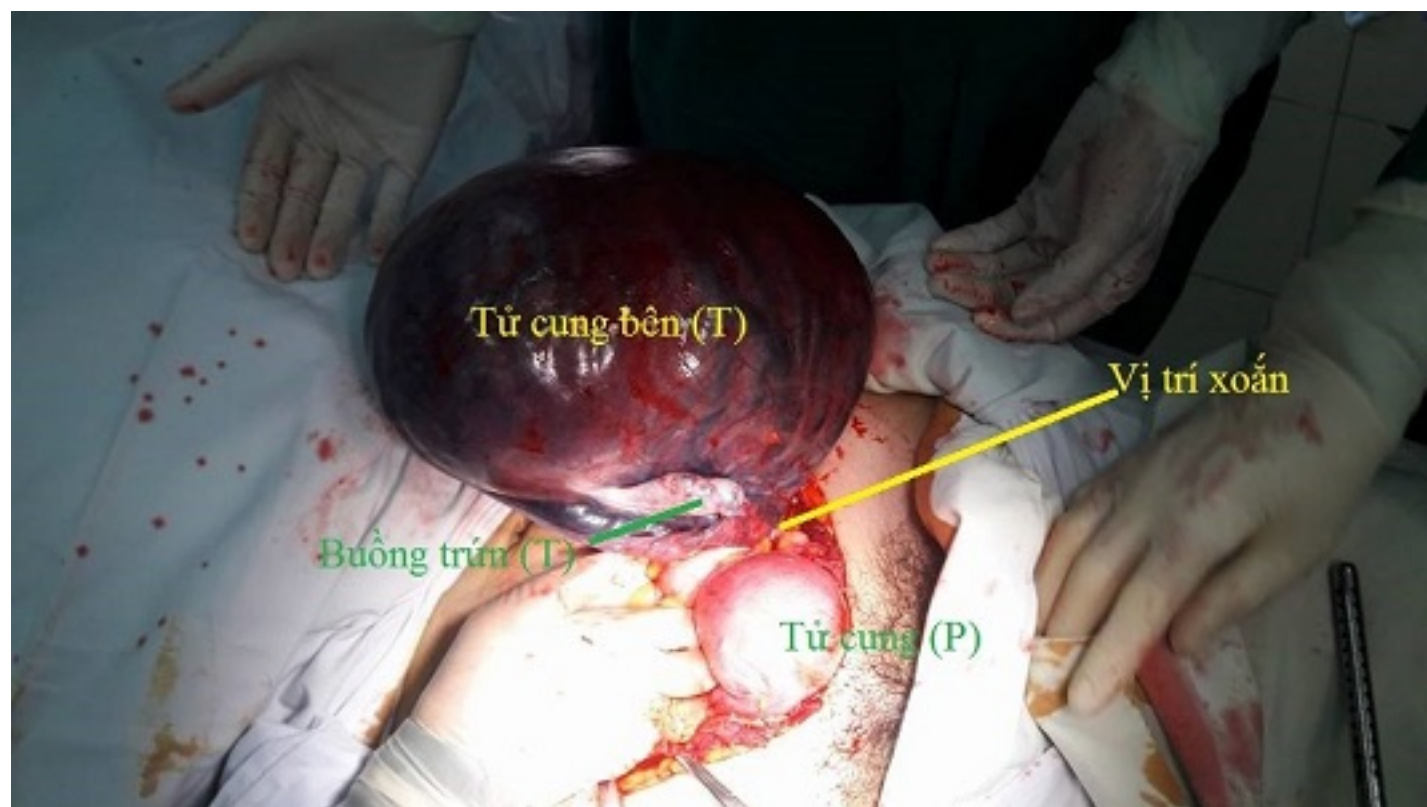

Hình 2. T cung (T) thai xo n, căng tím, tăng sinh m ch máu nh u; t cung ph i l n b ng thai 8 tu n

Nhân m t tr ng h p xo n t cung trong thai k s n ph có d d ng t cung đôi

Viết bởi Biên tập viên

Thứ hai, 26 Tháng 12 2016 19:27 - Liên lạc người gửi Thứ hai, 26 Tháng 12 2016 19:39



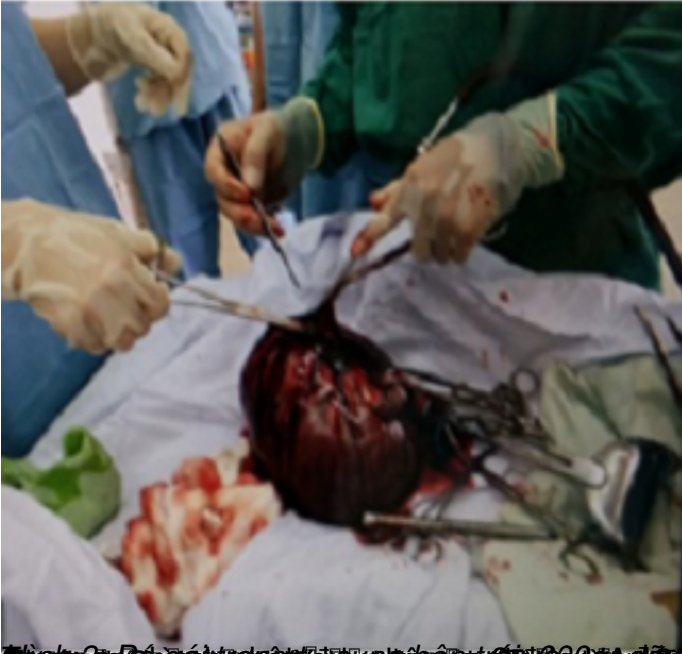

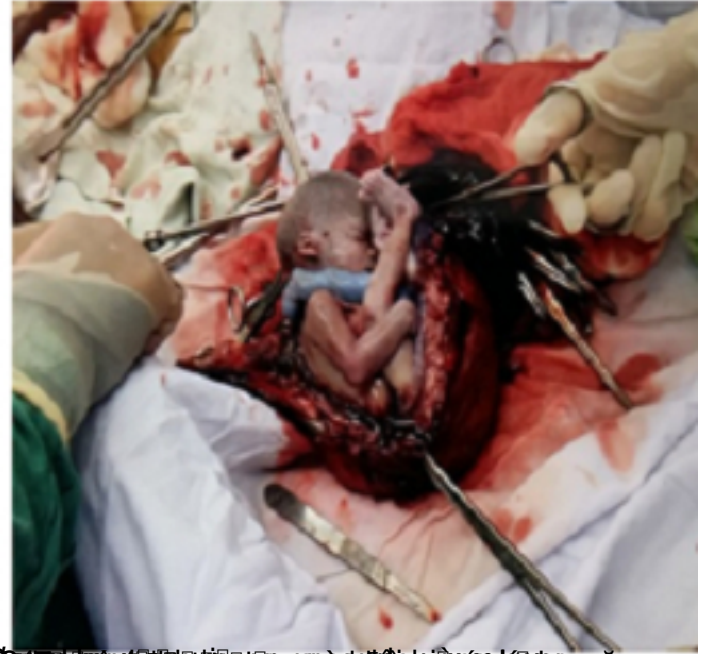

[Home](#)
[About Us](#)
[Contact Us](#)
[Privacy Policy](#)
[Terms of Service](#)
[Sitemap](#)
[Feedback](#)