

Hình ảnh ECG gì đây?

Viết bài Biên tập viên

Chủ nhật, 30 Tháng 11 2014 18:34 - Lần cập nhật cuối Chủ nhật, 30 Tháng 11 2014 18:38

Bs CKII Trần Lâm - Khoa Nội TM



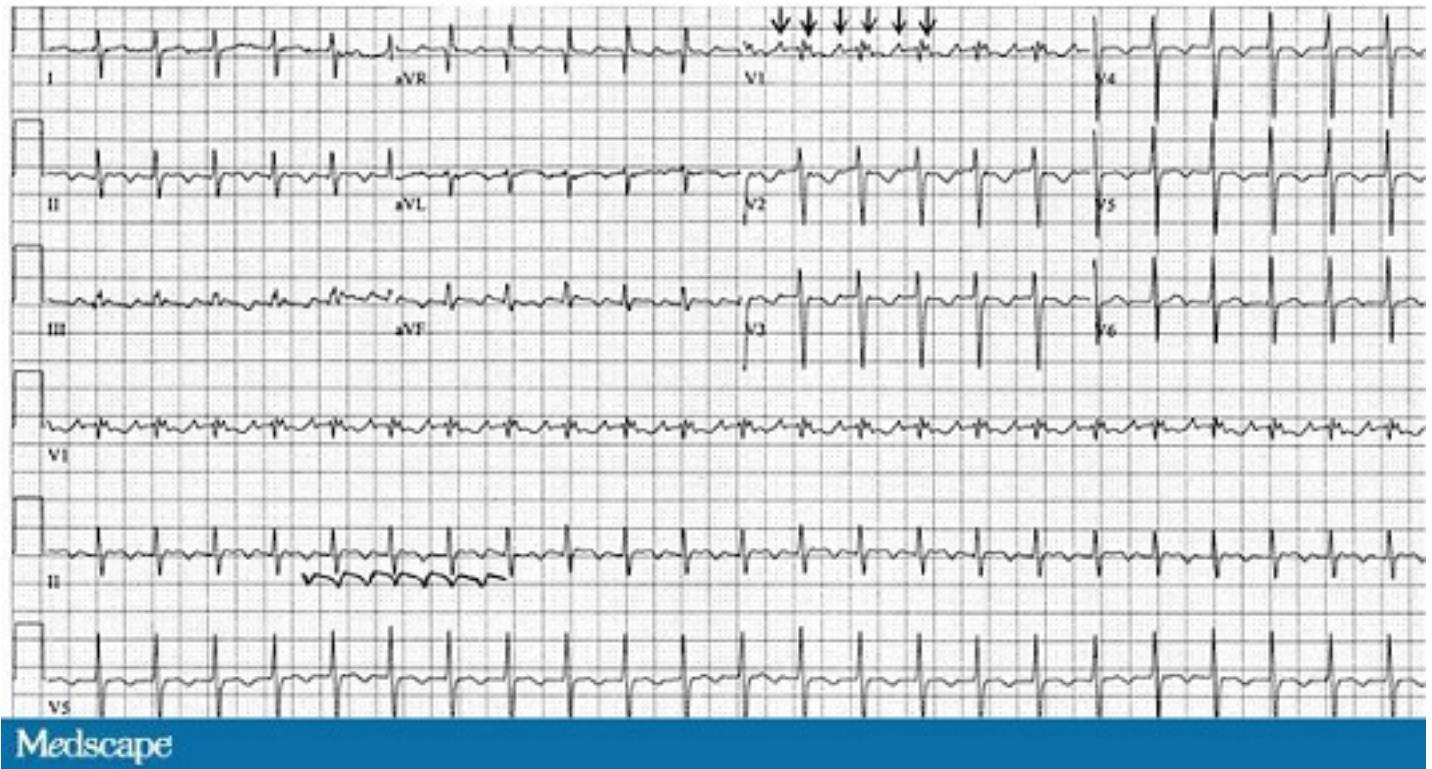

Diễn giải:

Đây là một loàn nhịp nhanh với phức bộ QRS hẹp, đều đặn, tần số 143 ck/phút. Hình ảnh ECG ở V1 cho thấy 1 sóng P đứng trước phức bộ QRS, nó gợi ý nhịp nhanh xoang hoặc nhịp nhanh nhĩ. Tuy nhiên, có 1 sóng nhĩ khác ngay sau QRS (mũi tên chỉ xuống ở V1), đây là 1 hoạt động nhĩ khác. Nhịp hoạt động nhĩ này xảy ra đều đặn với tần số gần 300 ck/ph, gần như chắc chắn nhìn thấy ở cuống nhĩ. Có thể kể luận, đây là hình ảnh ECG của cuống nhĩ với dẫn truyền nhĩ thất 2:1, hình ảnh rằng của cuống nhĩ các chuyển đổi thành dãn có thể có hoặc không.

Gia đình, nếu tần số nhĩ < 240 ck/ph thì cùng với cuống nhĩ, nhịp nhanh chuyển đổi loạn nhịp khác

Hình ảnh ECG gì đây?

Viết bởi Biên tập viên

Chủ nhật, 30 Tháng 11 2014 18:34 - Lần cập nhật cuối Chủ nhật, 30 Tháng 11 2014 18:38

phải được xem xét. Trong trường hợp này, phải nhận dạng cho được hình ảnh rằng c-a thì mới coi là cuồng nhĩ (theo tác giả, tần số nhĩ thấp nhất trong cuồng nhĩ là 150 ck/ph).

Trái lại với trường hợp này, hình ảnh ECG ở V1 đôi khi rất có ích trong việc nhận biết cuồng nhĩ, không phải nó thể hiện hình ảnh rằng c-a c-a cuồng nhĩ mà là ch- ra nh- ng ho- t đ- ng nhĩ x- y ra đầu đầu ở tần số gần 300 ck/ph.

Thay vì kết, cuồng nhĩ đơn thuần nh- t 2:1 là một trong những chẩn đoán loạn nhịp hay nhầm lẫn.