

Nội thành công bàn tay đứt lìa

Viết bởi Biên tập viên

Thứ 02, 02 Tháng 7 2014 12:17 - Lần cập nhật cuối Thứ 02, 02 Tháng 7 2014 12:23

Khoa Ngoại Chấn thương

Khoa Ngoại Chấn thương đã thực hiện nối ghép thành công bàn tay của cháu H. Văn Nghiêm (7 tuổi, trú xã Phước Kim, Phước Sơn) bị đứt lìa.

Trước đó chiều ngày 28.6, cháu Nghiêm qua nhà chú là H. Văn Công chơi. Tại đây, do uống rượu say nên Công đã dùng dao chém đứt lìa bàn tay trái cháu Nghiêm. Sau khi vội vã chạy ra, Nghiêm được gia đình đưa ra Trung tâm y tế huyện Phước Sơn rồi chuyển xuống Bệnh viện Đa khoa Quảng Nam khuya cùng ngày. Tại đây, Ê kíp các bác sĩ khoa Ngoại Chấn thương TK Bệnh đã tiến hành phẫu thuật vì phẫu nối đứt ngón middle, index, thumb, ring, middle và chuyển 2 đơn vị máu... Sau 4 ngày điều trị, đến nay bàn tay cháu Nghiêm đã lành, ổn định.



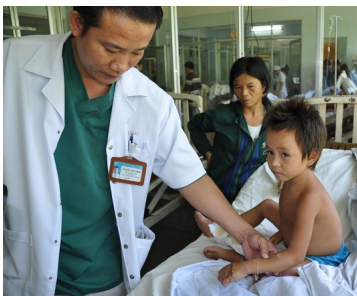

Cháu Nghiêm với bàn tay bị đứt lìa được khâu nối lại.