Vi□t b□i Biên t□p viên
Th□ t□, 06 Tháng 6 2018 13:05 - L□n c□p nh□t cu□i Th□ sáu, 08 Tháng 6 2018 09:39

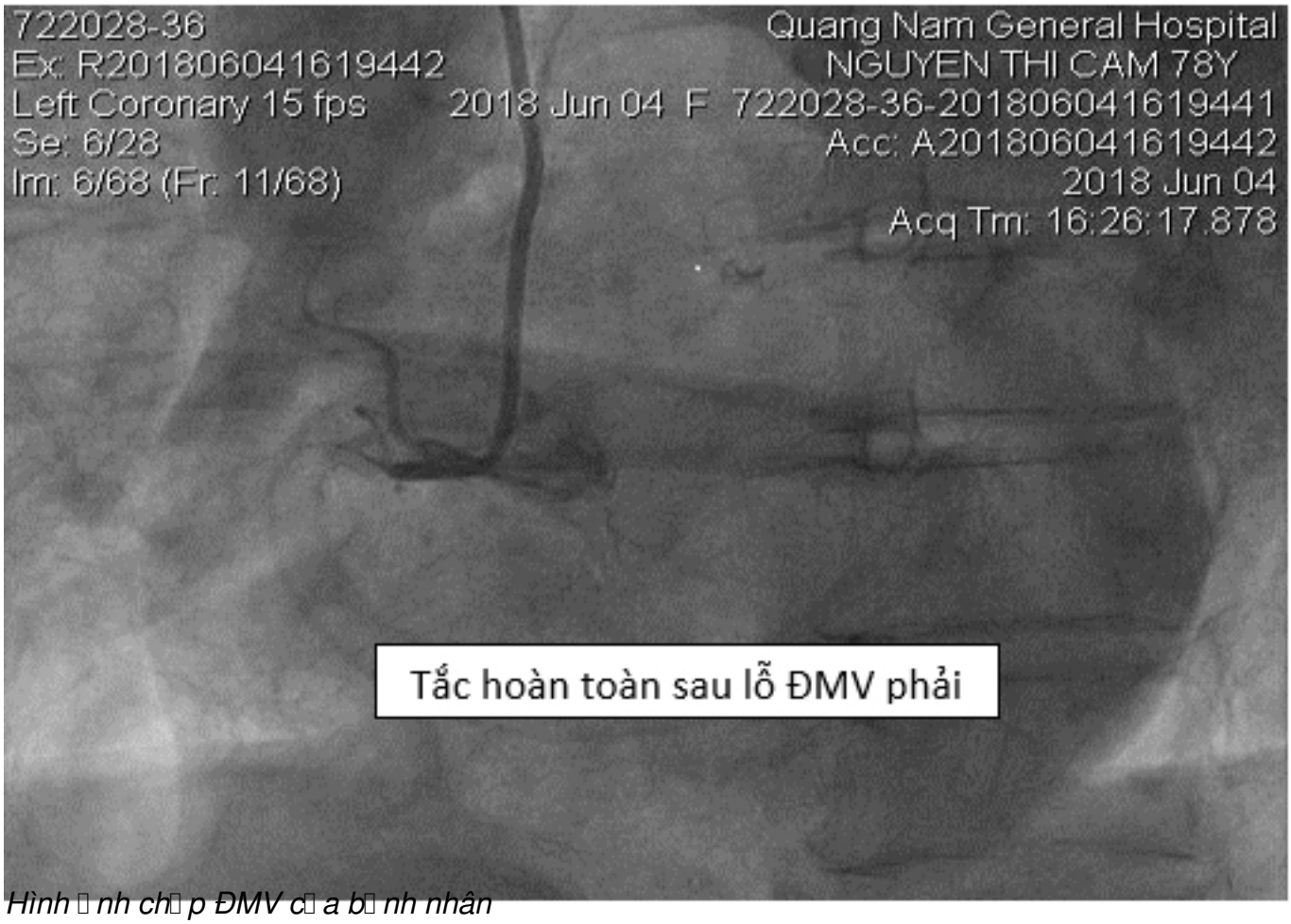
Khoa N□i TM

B□nh nhân NGUY□N TH□ C□M, 78 tu□i, đ□a ch□ Bình tri□u- Thăng bình, vào vi□n t□i khoa C□p c□u B□nh vi□n Đa khoa T□nh Qu□ng nam lúc 14h30 phút ngày 04/6/2018.

B□nh nhân đau ng□c trái lúc 13h30 phút sau m□t g□ng nh□, kèm theo đau ng□c b□nh nhân khó th□ nhi□u, gia đình đ□a b□nh nhân vào c□p c□u t□i B□nh vi□n Thăng bình sau đó đ□□c chuy□n vào B□nh vi□n Đa khoa T□nh Qu□ng nam.

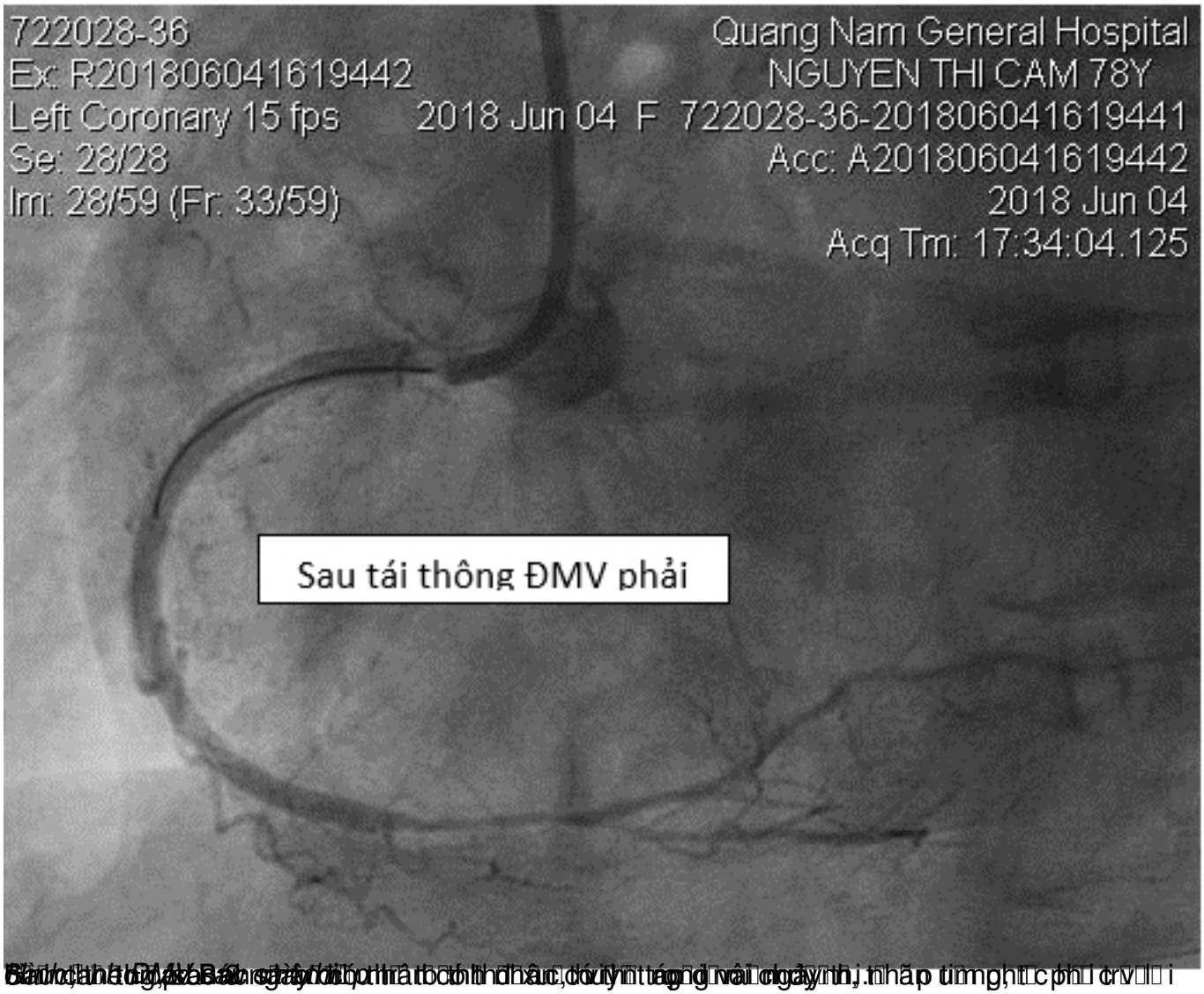
B□nh nhân vào c□p c□u trong tình tr□ng hôn mê, nh□p tim r□i r□c, huy□t áp t□t, ng□ng th□ đang đ□□c bóp bóng h□ tr□. Sau khi đ□□c các Bác s□ t□i khoa C□p c□u h□i s□c tim ph□i t□i ch□, b□nh nhân đ□□c chuy□n ngay đ□n phòng Can thi□p tim m□ch, k□t qu□ ch□p đ□ng m□ch vành cho th□y b□nh nhân t□c hoàn toàn đ□ng m□ch vành ph□i, b□nh nhân đ□□c can thi□p đ□t stent tái thông đ□ng m□ch vành.

Vi□t b□i Biên t□p viên
Th□ t□, 06 Tháng 6 2018 13:05 - L□n c□p nh□t cu□i Th□ sáu, 08 Tháng 6 2018 09:39



Hình □nh ch□p ĐMV c□a b□nh nhân

Vi□t b□i Biên t□p viên
Th□ t□, 06 Tháng 6 2018 13:05 - L□n c□p nh□t cu□i Th□ sáu, 08 Tháng 6 2018 09:39



Vi□t b□i Biên t□p viên
Th□ t□, 06 Tháng 6 2018 13:05 - L□n c□p nh□t cu□i Th□ sáu, 08 Tháng 6 2018 09:39

