C□p c□u k□p th□i m□t tr□□ng h□p d□ v□t th□c qu□n do hóc x□□ng □ch t□i B□nh vi□n Đa khoa t□nh Qu□ng

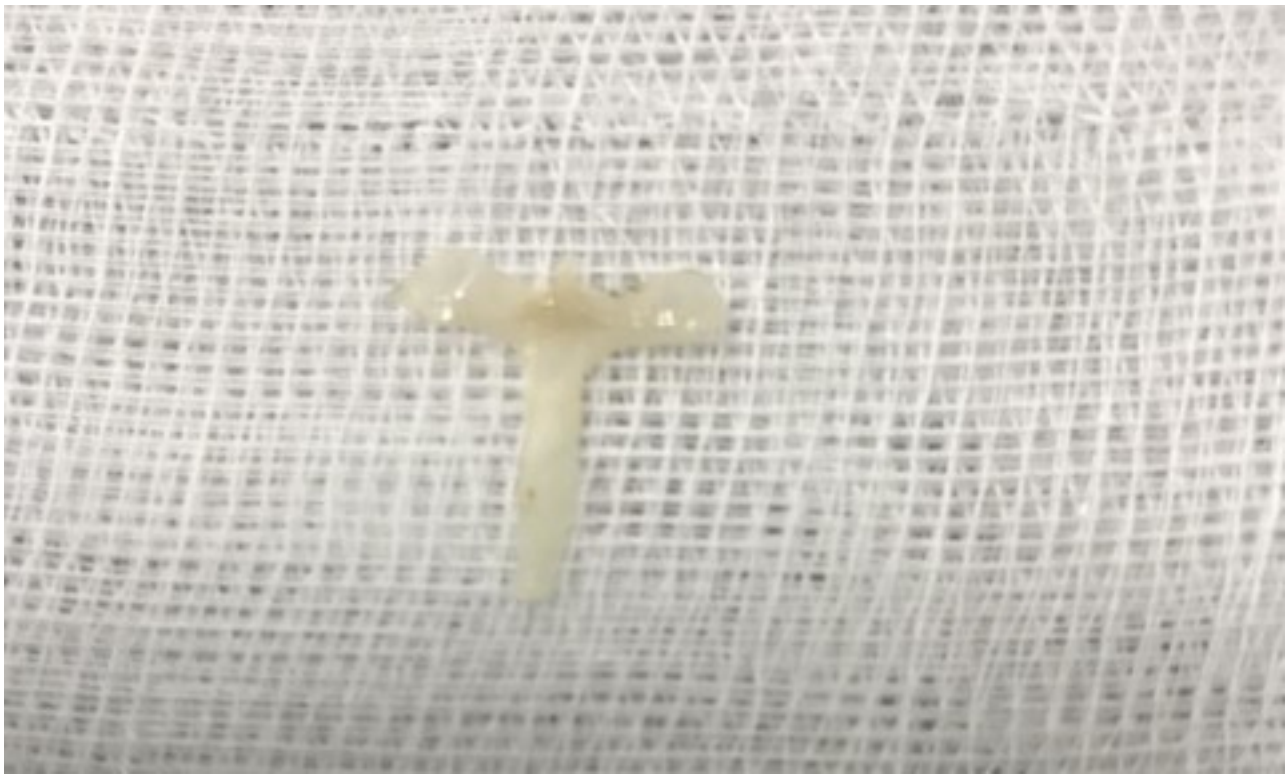
Vi□t b□i Biên t□p viên
Th□ t□, 16 Tháng 1 2019 20:26 - L□n c□p nh□t cu□i Th□ t□, 16 Tháng 1 2019 20:38

Bs Nguy□n Thanh Tiên - Khoa TMH

Chi□u 15/1/2019 khoa Tai Mũi H□ng ti□p nh□n tr□ H□.T.L.N 10 tháng tu□i trú t□i Thôn Phú Đông - Tam Phú - Tam K□. M□ khai sau ăn cháo □ch thì cháu khóc nhi□u, nu□t đau, nu□t khó khăn. Cháu đ□□c ng□□i nhà ch□ đ□n BV Nhi Qu□ng Nam, sau thăm khám, ch□p flim X quang th□y 1 d□ v□t t□i đo□n C6-C7.

V□i tiên l□□ng r□t khó, tr□ đ□□c chuy□n xu□ng B□nh vi□n Đa khoa t□nh Qu□ng Nam. V□i trình đ□ chuyên môn cao c□a BS Nguy□n Thanh Tiên, Bs Gây mê Lê T□n T□nh và ekip ph□u thu□t, đã l□y thành công d□ v□t x□□ng □ch hình ch□ T khá l□n. Hi□n b□nh nhânn đang đ□□c đi□u tr□ t□i Khoa Tai Mũi H□ng - BV Đa Khoa T□nh Qu□ng Nam.

Khuy□n cáo các ph□ huynh cho tr□ nh□ ăn nh□ chú ý đ□ tránh x□y ra tr□□ng h□p nh□ trên.



Vi□t b□i Biên t□p viên
Th□ t□, 16 Tháng 1 2019 20:26 - L□n c□p nh□t cu□i Th□ t□, 16 Tháng 1 2019 20:38

D□ v□t x□□ng □ch hình ch□ T