

Bs CK1 Nguyễn Thanh Tiên - TK Khoa TMH

Bệnh nhi: H Nguyễn Hữu Đ., 08 tuổi.

Địa chỉ: Thôn 2 – Trà Nam – Nam Trà My

Vào viện: ngày 03/07/2018. Phẫu thuật: ngày 04/07/2018

Đây là một trường hợp khó và ít gặp. Tiền sử bệnh nhân đã phẫu thuật 2 lần; lần thứ 1 lúc 08 tháng tuổi, lần thứ 2 lúc bệnh nhi 06 tuổi. Người nhà khai lúc 08 tháng tuổi phẫu thuật tại Bệnh viện Đa khoa tỉnh Quảng Nam, lúc 06 tuổi phẫu thuật tại Bệnh viện Nhi Quảng Nam. Nay U tái phát ngày càng lớn dần gây nuốt nghẹn, nuốt khó, khó thở. Lúc 16h 25 phút ngày 04/07/2018 khoa TMH Bệnh viện Đa khoa tỉnh Quảng Nam tiến hành phẫu thuật bóc U cho bệnh nhân.



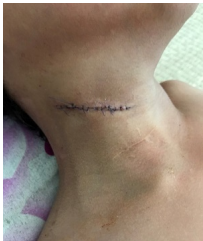

Kíp mổ gồm:

+ BS Nguyễn Thanh Tiên – Trưởng khoa Tai Mũi Họng Bệnh viện Đa khoa Quảng Nam – Phẫu thuật viên chính

+ BS Đặng Văn Truyền – Bs Gây mê chính

Viết bởi Biên tập viên

Thứ sáu, 06 Tháng 7 2018 18:29 - Lần cập nhật cuối: Thứ bảy, 07 Tháng 7 2018 05:19

Ca mổ kéo dài 40 phút đã lấy ra được toàn bộ khối u trên vòm chân bám vào hạch bạch huyết bên phải. Đây là dạng u nang nang, kích thước lớn, trong quá trình phẫu thuật não không cần thuyên nang vỡ, không lấy được chân bám, khối u sẽ tái phát. Trường hợp này bệnh nhi nhỏ tuổi, kích thước u lớn đường kính 5cm, vùng này có nhiều thành phần giải phẫu quan trọng như đường mạch chẩm trong, dây thần kinh sọ I qui...Ca mổ đã thành công tốt đẹp.



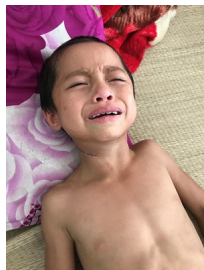

Viết bởi Biên tập viên

Thứ sáu, 06 Tháng 7 2018 18:29 - Lần cập nhật cuối Thứ bảy, 07 Tháng 7 2018 05:19



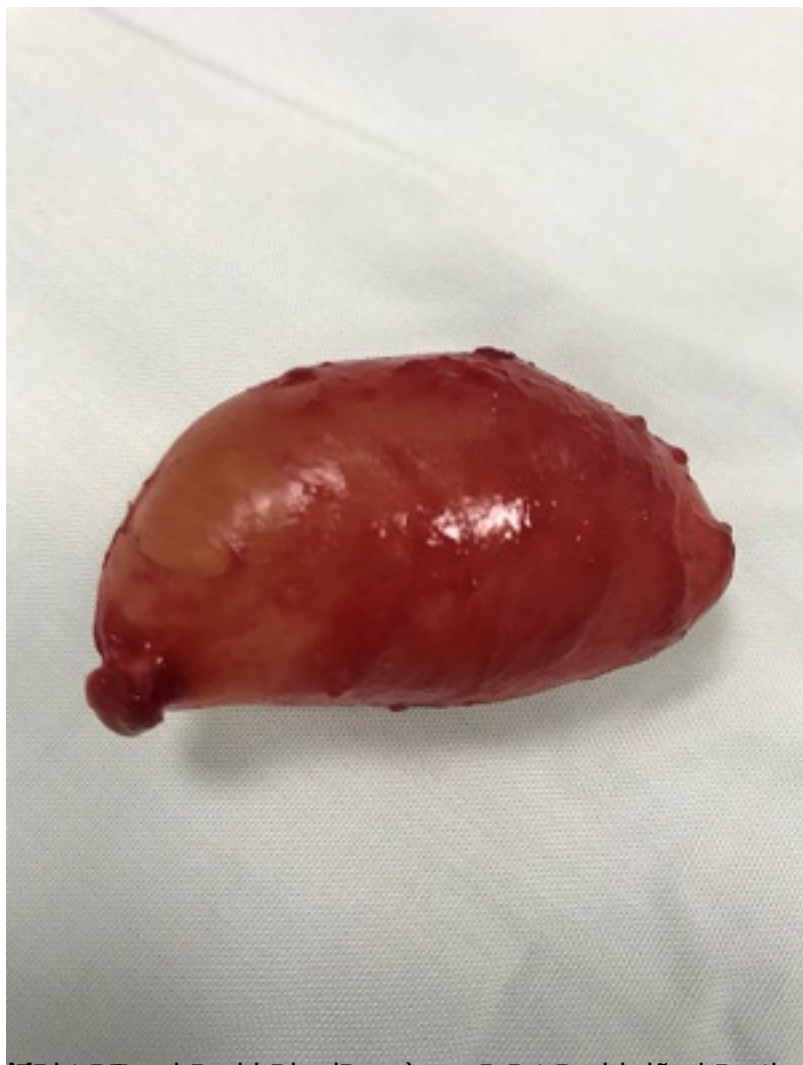

Một trường hợp khối u lớn vùng cổ trẻ em đã được phẫu thuật thành công tại Bệnh viện đa khoa