

Bs Nguy n Thanh Tiên - TK K.Tai Mũi H ng

B nh nhân: Nguy n Th L – 40 tu i

Đ a ch : Tam Thành – Phú Ninh – Qu ng Nam

Vào vi n lúc 10 gi ngày 24/10/2018

B nh nhân khai b hóc răng gi g m cung răng có 3 răng vào c p c u v i tri u ch ng khó th , đau t c ng c.

T i c p c u ti n hành ch p CT ng c phát hi n D vật th c qu n v trí th c qu n ng c D10.



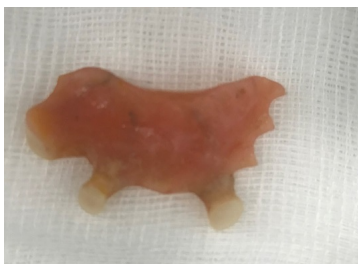

B nh nhân đ c làm th t c chuy n phòng m , gây mê n i khí qu n.

Bs Nguy n Thanh Tiên- Tr ng khoa Tai Mũi h ng, ti n hành n i soi th c qu n g p ra d vật là cung răng g m 3 răng gi an toàn. Đây là tr ng h p d vật l n, cung răng có 2 đ u nh n, s c, nguy c th ng, rách th c qu n cao. N u không l y đ c b ng n i soi s ti n hành ph u thu t m th c qu n ng c l y d vật. Sau ph u thu t đ i u tr h u ph u ph c t p, n ng n và có nhi u

nguyên nhân di chứng sau mổ thực quyền.