

Khoa Nhi Tổng hợp

Chiều ngày 8/8/2018 Khoa Nhi Tổng hợp Bệnh viện đa khoa tỉnh Quảng Nam đã thực hiện thành công trường hợp lâm sàng về phẫu thuật quai hàm 2 bên phẫu thuật bệnh nhân tâm thần.

Bệnh nhân là Đinh Đình T., 40 tuổi đang điểu trị bệnh lý tâm thần phân liệt. Bệnh nhân được chuyển đến Bệnh viện đa khoa tỉnh Quảng Nam sau đó chuyển vào Khoa Nhi Tổng hợp điểu trị tiếp. Tại khoa Nhi, bệnh nhân đã được làm các thăm dò, xác định rốn thai nằm ở vị trí trong lòng phôi quai hàm 2 bên.

Chiều ngày 8/8 được sự đồng ý của BS giám đốc bệnh viện Phạm Ngọc Sơn, Khoa Nhi Tổng hợp đã tiến hành mổ về vị trí cho bệnh nhân. Dưới sự chỉ trì của BS Trình Trung Phong, kíp mổ có sự tham gia tích cực của CN Hoàng Trọng Thành (Phòng Nhi Sơ sinh), có sự tham gia hỗ trợ của Ths Nguyễn Thị Thanh Hoàng, Bs Lê Vũ Bảo Uyên, Bs Trình Công Đông... đã thực hiện thành công ca mổ về vị trí quai hàm.

Viết bởi Biên tập viên

Thứ năm, 09 Tháng 8 2018 07:12 - Lần cập nhật cuối Thứ năm, 09 Tháng 8 2018 08:48



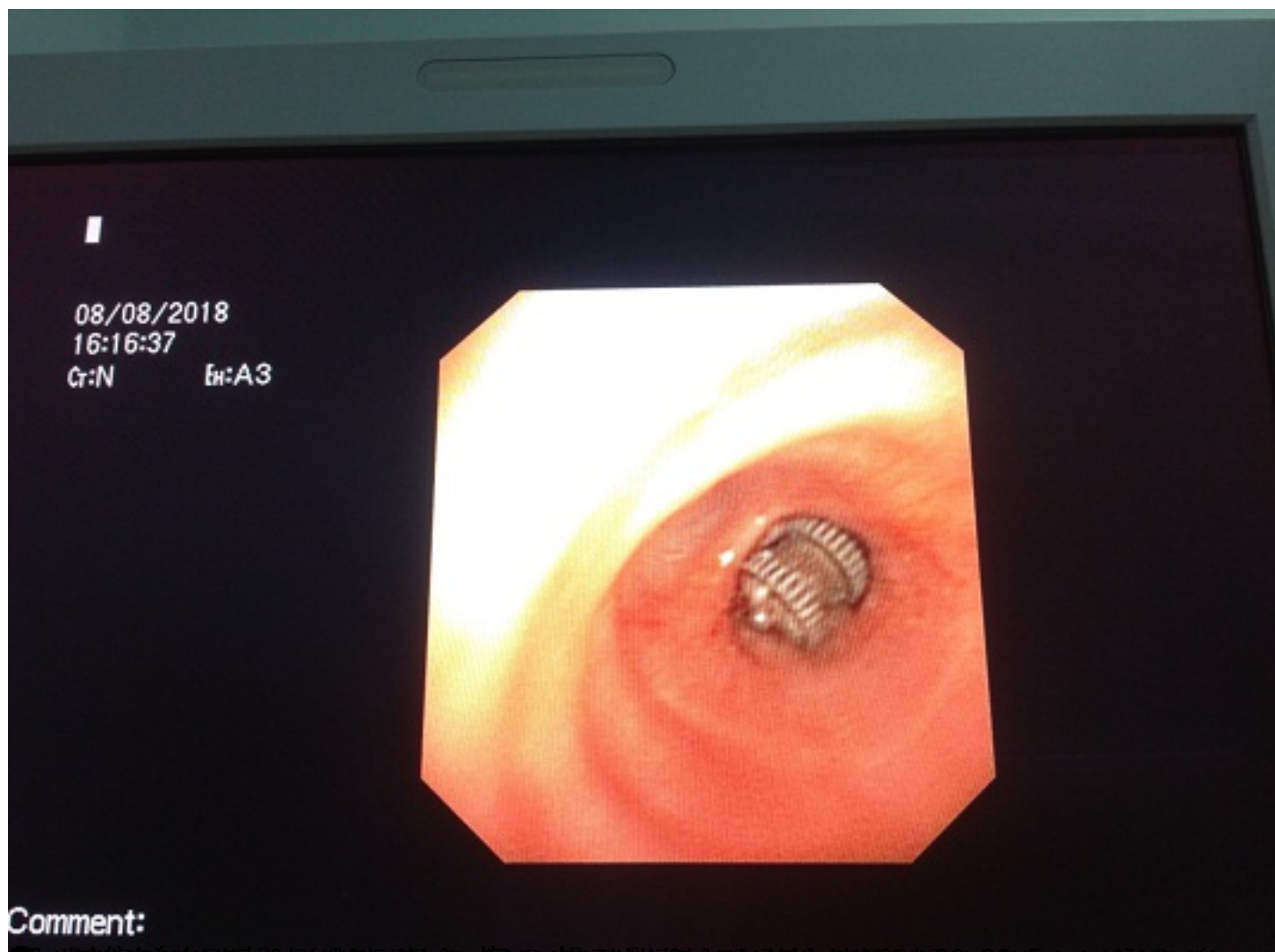

Đây là một trường hợp lý do vật phôi quai n phôi c t p thành công t i Khoa N i t ng h p B nh vi n đa khoa t nh C.

Viết bởi Biên tập viên

Thứ năm, 09 Tháng 8 2018 07:12 - Lần cập nhật cuối Thứ năm, 09 Tháng 8 2018 08:48



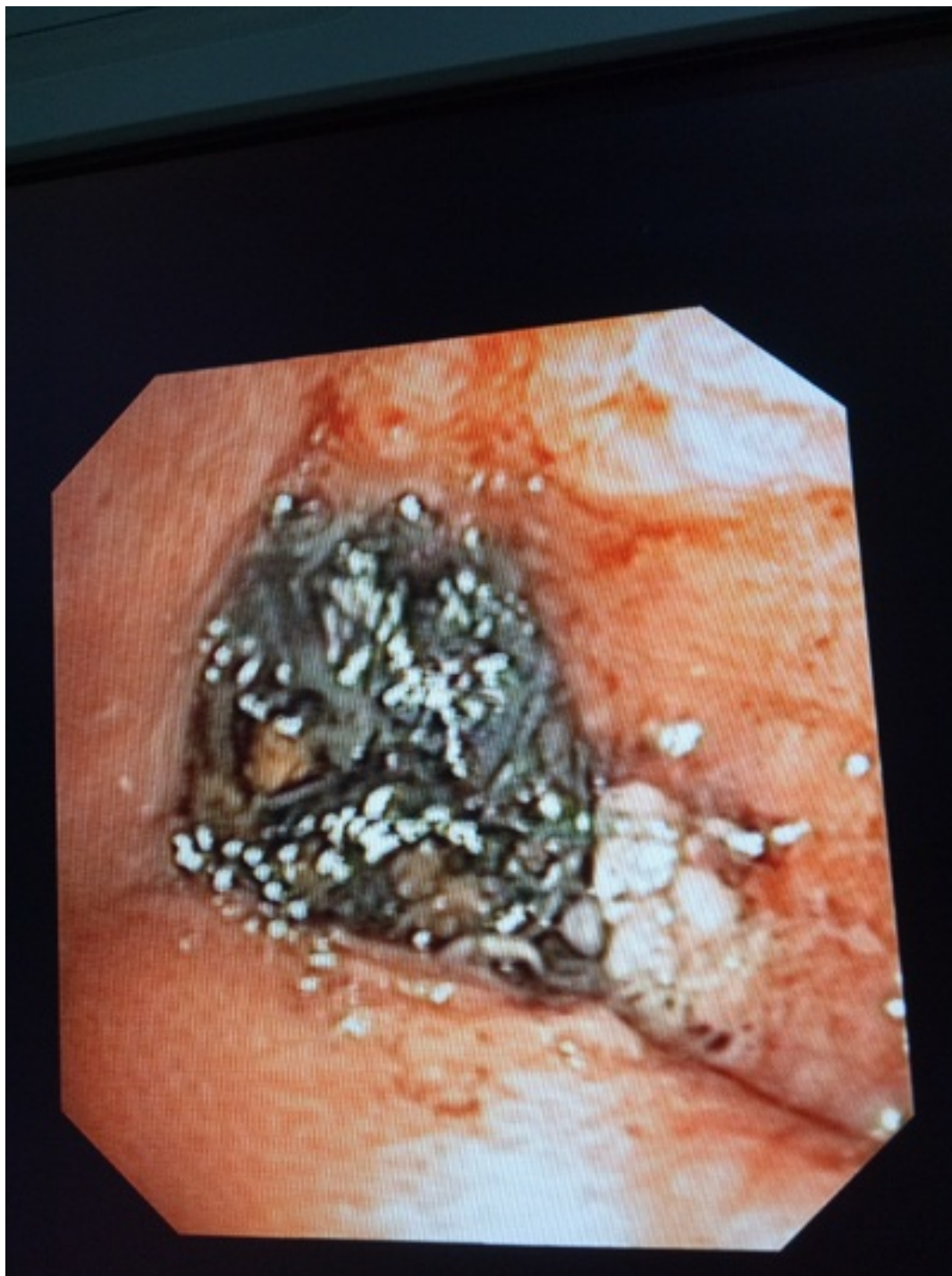

Viết bởi Biên tập viên

Thứ năm, 09 Tháng 8 2018 07:12 - Lần cập nhật cuối Thứ năm, 09 Tháng 8 2018 08:48

