Bs Tr n Th Ly Na -

I. Đ i c ng:

Sa lị ni u qu n (Ureterocele) hay nang ni u qu n là tình tr ng giãn thành nang gi i vào trong lòng bàng quang c a đ n ni u qu n cu i. Có th g p b t c đ tu i nào nh ng g p nhi u tr em. Trong h u h t các tr ng h p th ng có k t h p v i b t th ng b m sinh khác (Th n – ni u qu n đôi, giãn đài b th n ni u qu n...)



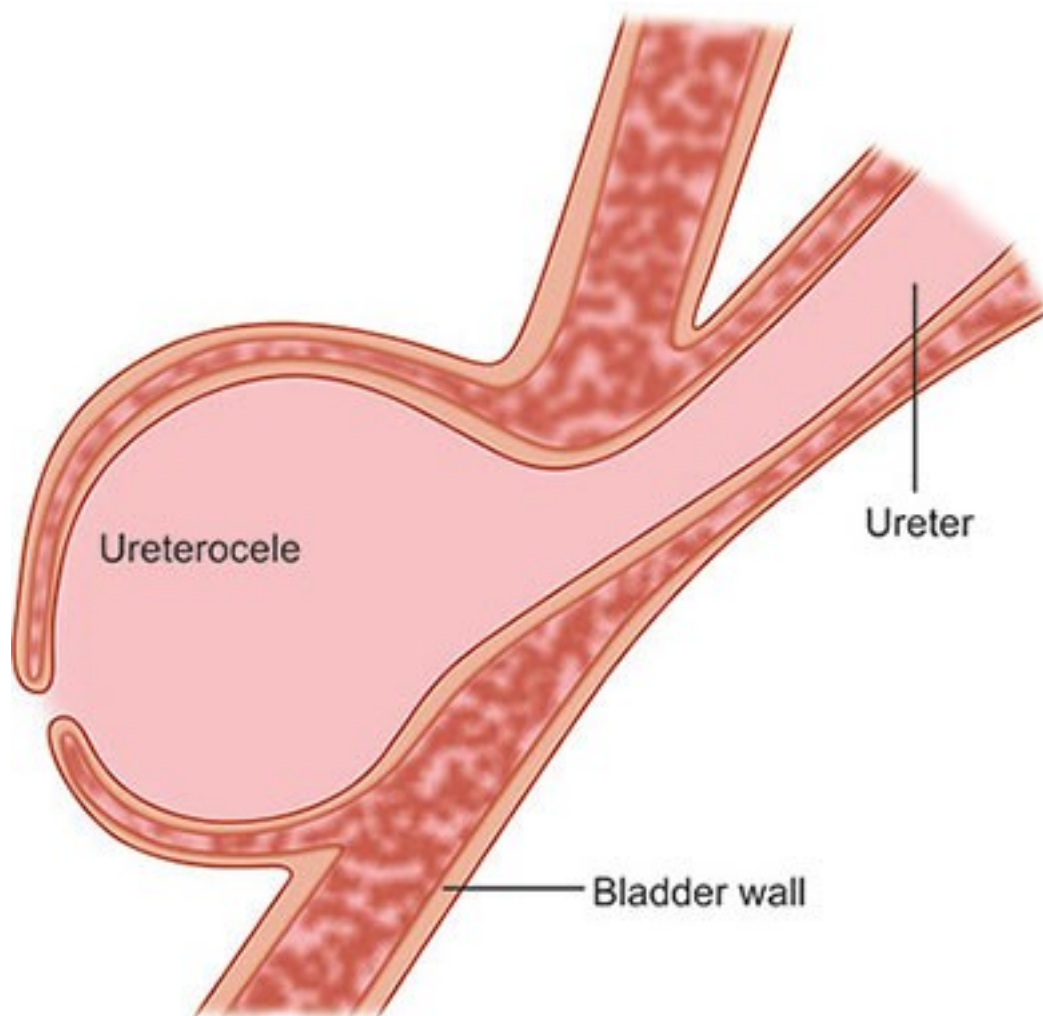

Sa l i ni u qu n

Vi t b i Biên t p viên

Th ba, 15 Tháng 6 2021 16:29 - L n c p nh t cu i Th ba, 15 Tháng 6 2021 16:36

Phân lo i:

- Trong bàng quang (Intralvesical) túi l i n m hoàn toàn trong lòng bàng quang
- Lạc ch (Ectopic): m t vài ph n c a túi l i lan xu ng c bàng quang ho c ni u đ o.

[Xem ti p t i đây](#)