

Jones fracture (gãy nẹp xương bàn 5 bàn chân)

Vị trí bài Biên tập viên

Thứ năm, 31 Tháng 12 2020 15:24 - Lần cập nhật cuối Thứ năm, 31 Tháng 12 2020 17:00

Bs. Nguyễn Trung Hiếu -

ĐỀ NGHĨA:

Là một loại gãy của nẹp xương bàn 5 mà gãy cách lồi cơ xương bàn 5 1,5 cm về phía thân, đoạn gãy chính kéo dài tới khớp xương bàn 4-5.

GIỚI THIỆU:

Gãy nẹp xương bàn 5 là một trong những loại gãy xương phổ biến của bàn chân

Thường gặp ở vận động viên, người lao động, dancer

Đầu tiên mô tả lần đầu tiên vào năm 1902 bởi bác sĩ phẫu thuật chính hình Sir Robert Jones. Trong một bài báo cáo, ông mô tả 6 cas gãy liên quan đến nẹp xương bàn V bàn chân, điều đầu tiên biệt trong số đó có một cas bệnh là chính của bệnh thân ông, bệnh nhân thường gãy trong khi tập thể dục.

GIỚI THIỆU:

Xương bàn V cùng với xương bàn I và xương gót tạo thành 3 điểm nhô chân để chịu trọng lực chính của cơ thể, trong đó xương bàn V chiếm khoảng 15-20%

Vùng lồi cơ của nẹp xương bàn 5 là chỗ bám của gân cơ mác trung, một dải cơ cân gan chân và gân cơ mác ba bám vào vùng thân của xương bàn cách cơ xương bàn 1,5cm về phía đầu xa. (Liên quan đến lực kéo trong xương chèn khớp ngón)

Jones fracture (gãy nòng xương bàn 5 bàn chân)

Viết bởi Biên tập viên

Thứ năm, 31 Tháng 12 2020 15:24 - Lần cập nhật cuối Thứ năm, 31 Tháng 12 2020 17:00



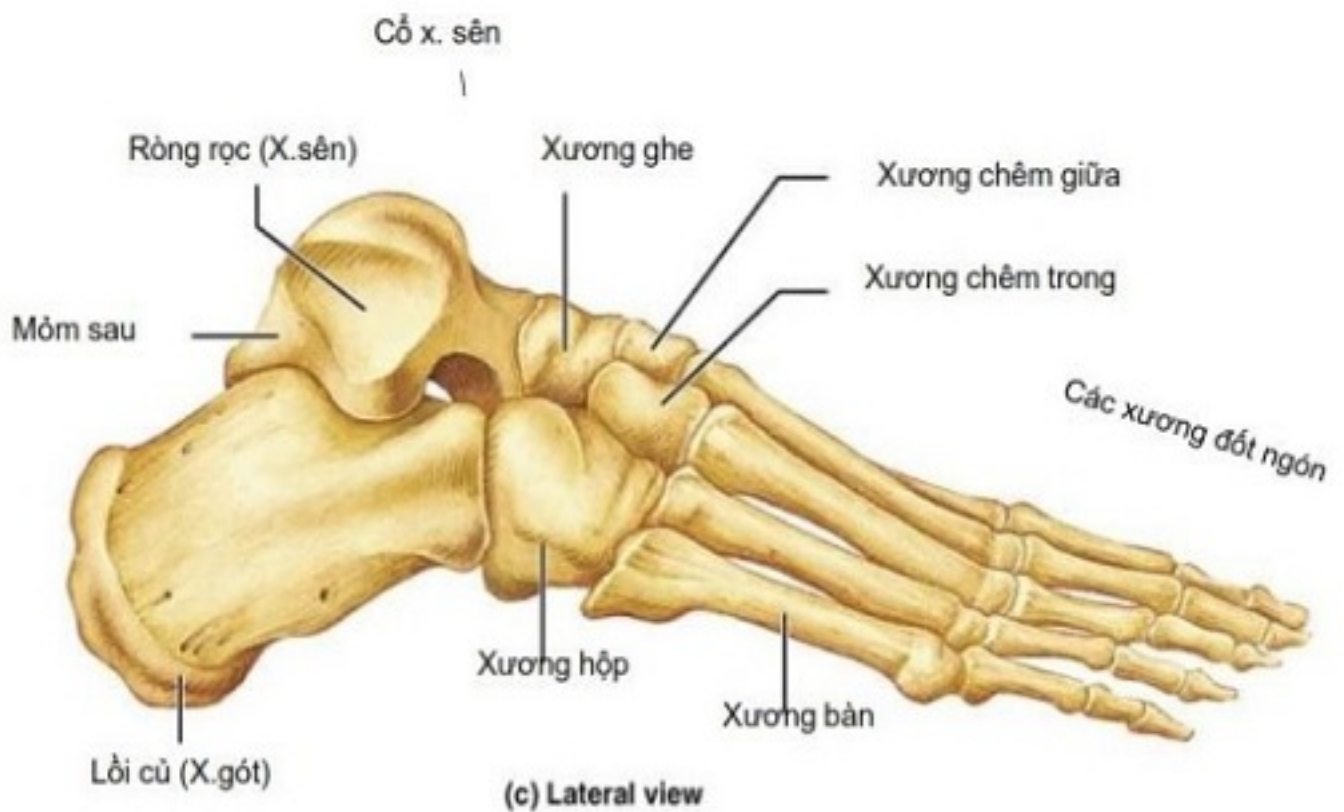

[Xem tiếp tại đây](#)