

Tin và nh: BS Lê T n T nh

Bệnh nhân: H văn S., 24 tuổi

Trú tại Trà Bui, Bc Trà My

Khi bnh cách nhp vi n h n n a tháng với tri u ch ng ho khó th nh t ng c n.

Bệnh nhân khai tr c đó đi r ng có u ng n c su i. Nhà ch a đi u tr gì, chỉ u ngày 23-08-2013 nhp vi n vào khoa Tai Mũi H ng, Bnh vi n Đa khoa t nh Qu ng nam

Qua n i soi các BS phát hi n d vật là m t con đĩa sống di chuy n t h h ng qua 2 dây thanh xu ng h thanh môn. Bnh nhân đ c h i ch n x trí ngay t i phòng m : g p d vật sống d i soi treo thanh qu n d i gây mê. Các BS đã g p ra m t con đĩa còn sống kích th c 8cm x1cm

M t số hình nh trong th thu t:

Lý thành công dù vết còn sưng ra khỏi phòng mổ

Vết bầm Biên tập viên

Chỉnh nhật, 25 Tháng 8 2013 19:12 -



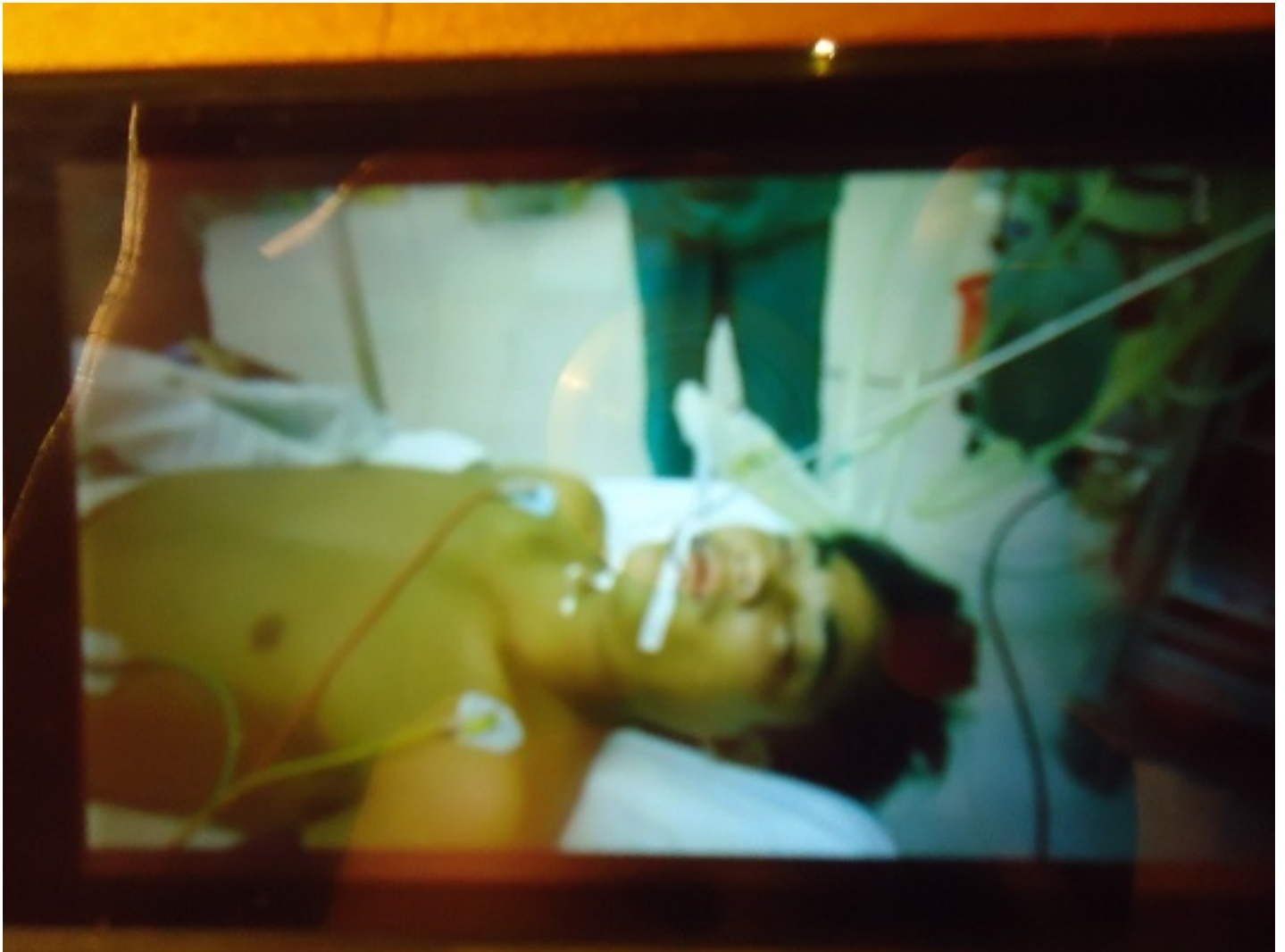

Lấy thành công để vật còn sống ra khỏi đường ống

Viết bởi Biên tập viên

Chỉnh sửa, 25 Tháng 8 2013 19:12 -



Đó vật là 1 con đĩa còn sống