Bs Lê Thanh Hùng -

B nh nhân nam 23 tu i, nh p vi n trong tình tr ng hôn mê, GCS 7 đ m (E1V1M5), Huy t áp 120/80mmHg, m ch 100 l n/phút, không s t. B nh nhân đ c ch p CT scan s não không thu c, k t qu : Xu t huy t vùng đ u nhân đuôi trái, xu t huy t não th t bên, não th t ba, não th t t , não th t giãn kèm phù não.



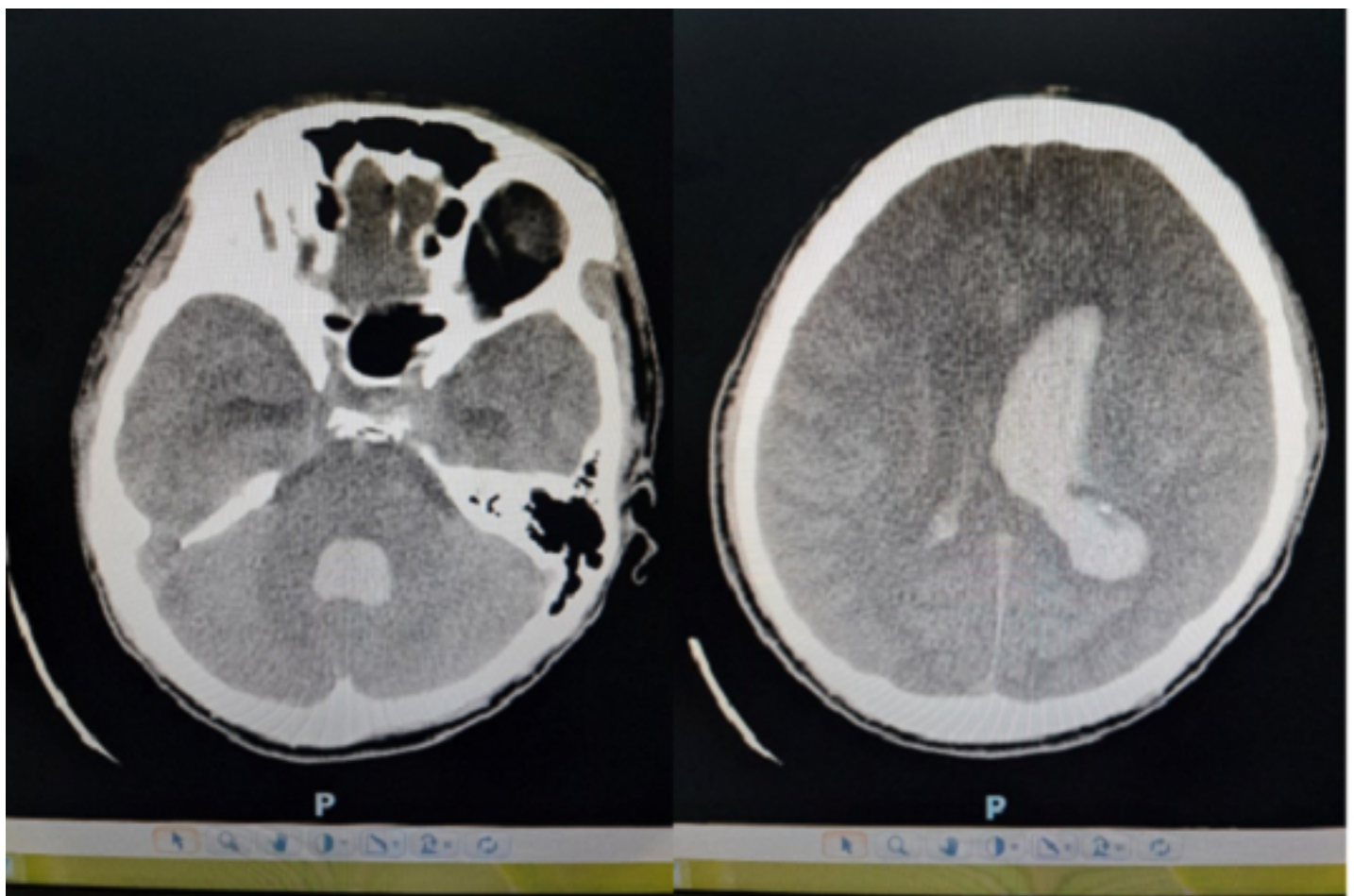

Hình 1: CT s não lúc nh p vi n

B nh nhân đ c ti n hành ch p CT m ch máu não có thu c, k t qu ghi nh n không th y đ

đ ng, hay túi phình trong não. B nh nhân đ c h i ch n m c p c u, ph ng pháp ph u thu t: đ t đ n l u não th t ra ngoài. Sau ph u thu t, tri giác b nh nhân có c i thi n h n, GCS 8 đ i m (E2,VtM5), CT s não sau m đ t đ n l u cho th y: đ n l u vào đúng v trí não th t bên, não b t phù, xu t huy t não th t v n còn, não th t b t giãn đôi chút.

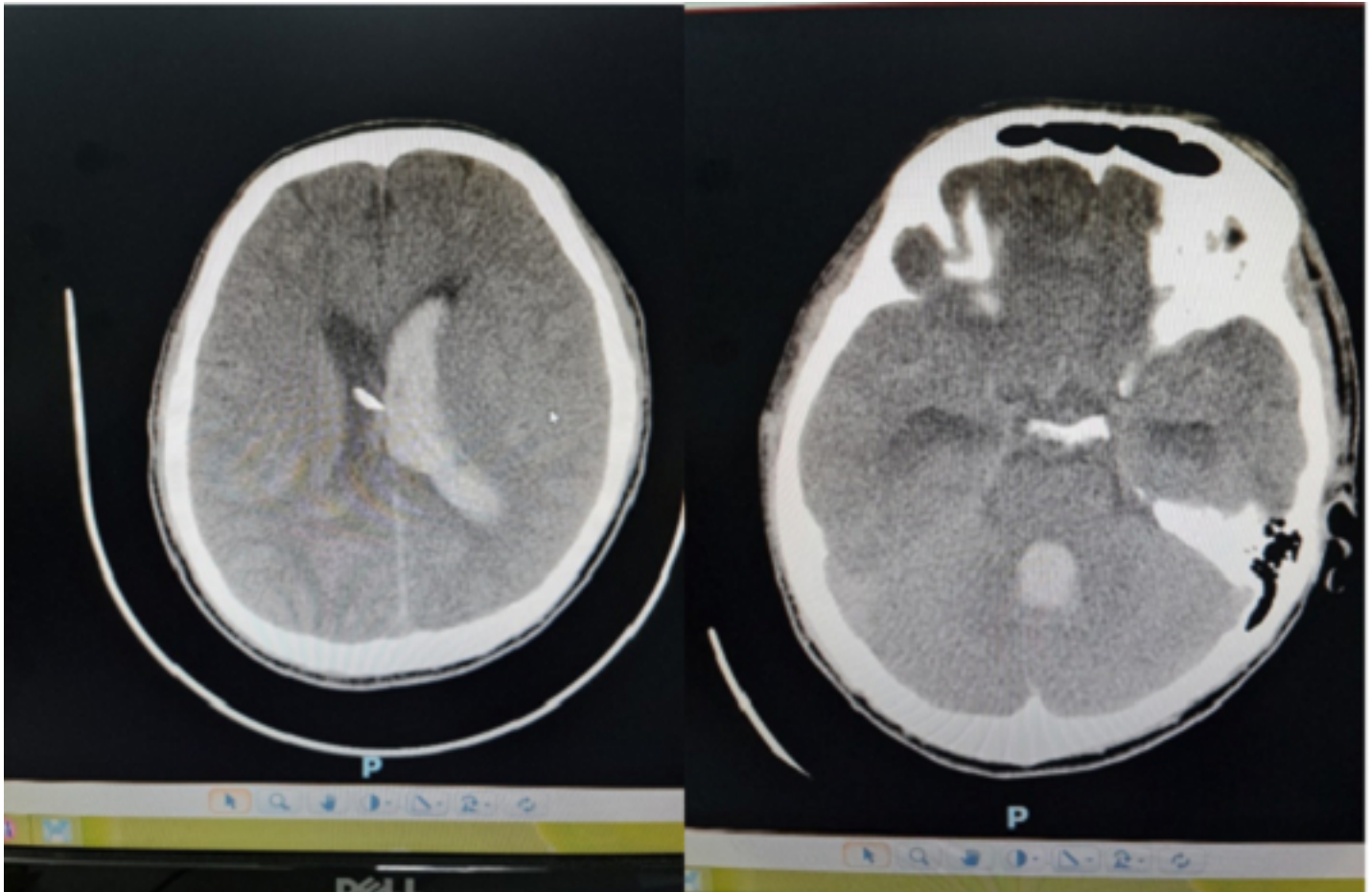

Hình 2: CT s não sau đ t EVD

B nh nhân ti p t c đ c h i ch n s đ ng tiêu s i huy t Alteplase li u 1mg/1ml + 5ml n c c t m i 8h b m vào não th t. Sau khi b m vào não th t, khoa h th ng não th t 2 h, sau đó m khóa đ cho máu ly gi i ch y ra ngoài. Sau 3 li u Alteplase, b nh nhân đ c ch p l i CT s não th y não th t ba, và não th t t đã h t máu và thông, còn ít máu trong não th t bên, lâm sàng b nh nhân g i h i bi t, GCS 13 đ i m.

Viêt boi Biên tập viên

Thứ ba, 13 Tháng 12 2022 20:04 - Lun cáp nhật cuối Thứ ba, 13 Tháng 12 2022 20:12



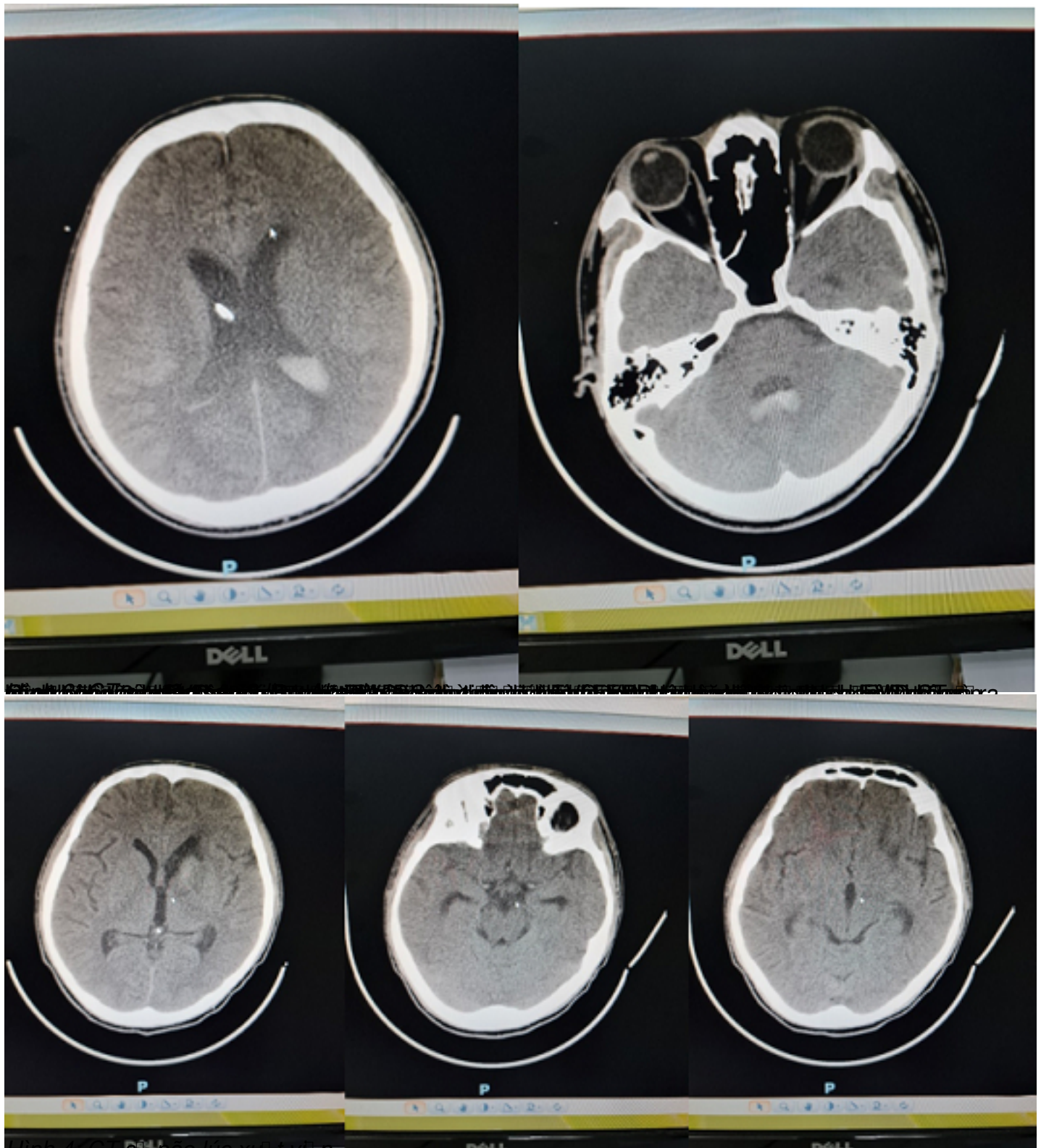

Hình 4. CT số hoo luc xuut viên

Viêt bài Biên tập viên

Thứ ba, 13 Tháng 12 2022 20:04 - Lun cáp nhật cuối Thứ ba, 13 Tháng 12 2022 20:12

