

Nhân m^ot tr^ong h^op nh^oi máu c^o tim do rung nhĩ

Vi^ot b^oi Biên t^op viên

Th^o năm, 29 Tháng 9 2022 09:40 - L^on c^op nh^ot cu^oi Th^o b^oy, 01 Tháng 10 2022 09:45

Bs Tr^on Qu^oc B^oo -^o

T^oi ngày 28 tháng 9 năm 2022, B^onh vi^on đa khoa t^onh Qu^ong Nam ti^op nh^on b^onh nhân Hu^onh th^o P. 71 tu^oi, trú t^oi Tam Đàn – Phú Ninh nh^op vi^on trong tình tr^ong đau ng^oc v^oa m^o hôi, đi^on tâm đ^o có ST chênh lên thành tr^oc, b^onh nhân có bi^ou hi^on suy tim c^op, khó th^o, t^ot huy^ot áp.

B^onh nhân có ti^on s^o rung nhĩ m^on, COPD đang đi^ou tr^o Sintrom (xét nghi^om INR 1.23). T^oi khoa C^op c^ou b^onh nhân đ^oc ch^on đoán nh^oi máu c^o tim ST chênh lên thành tr^oc, b^onh nhân nhanh chóng đ^oc ti^on hành ch^op đ^ong m^och vành, k^ot qu^o ch^op đ^ong m^och vành cho th^oy: t^oc hoàn toàn đ^on gi^oa đ^ong m^och liên th^ot tr^oc do huy^ot kh^oi, các nhánh đ^ong m^och vành còn l^oi không h^op. B^onh nhân đ^oc hút huy^ot kh^oi và m^och vành đ^oc tái thông hoàn toàn. Sau can thi^op b^onh nhân h^ot đau ng^oc, b^ot khó th^o trên đi^on tâm đ^o b^onh đo^on ST h^ot chênh.



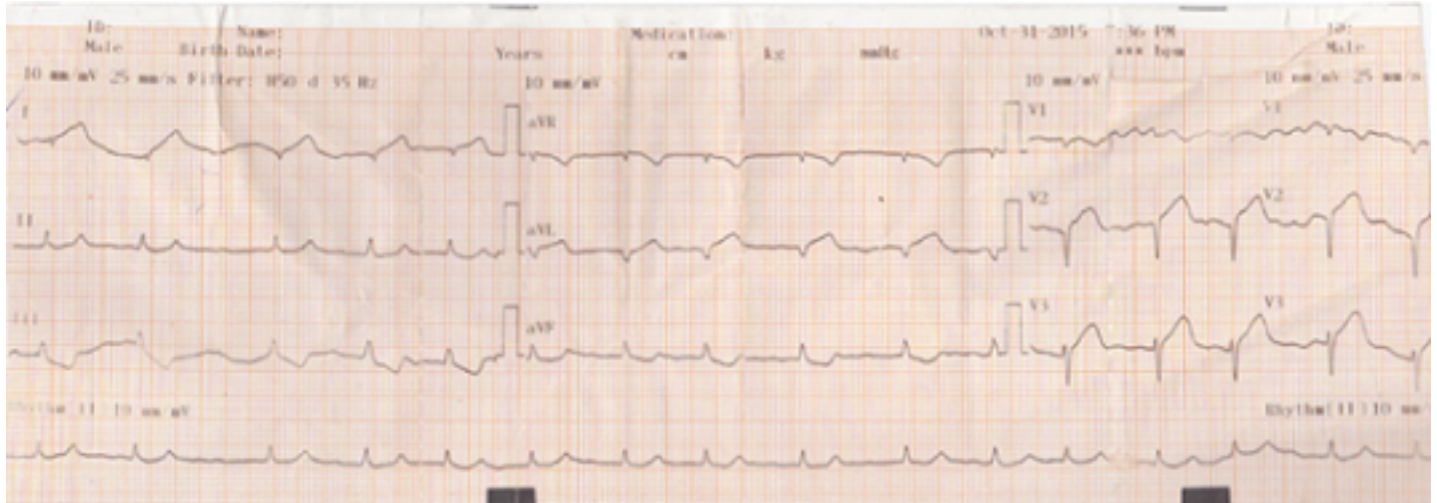

ECG có ST chênh lên thành tr^oc, soi g^ong thành đ^oi



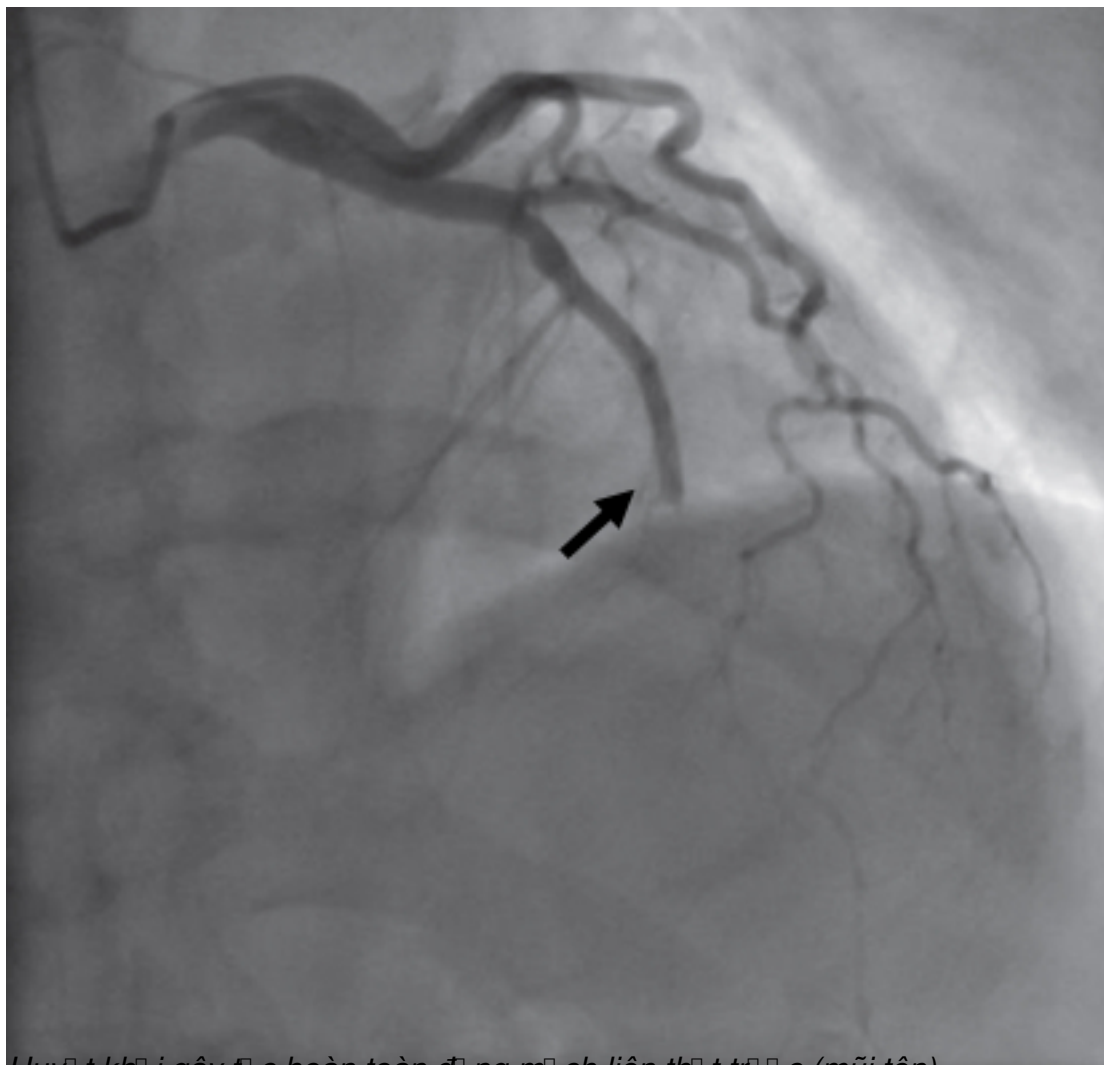

Huyết khối gây tắc hoàn toàn động mạch liên thất trước (mũi tên)

