

Viết bởi Biên tập viên

Chỉnh sửa, 24 Tháng 7 2022 09:15 - Lần cập nhật cuối Chỉnh sửa, 24 Tháng 7 2022 09:28

Bs Đỗ Ngọc Văn Truyền -

- Họ và tên bệnh nhân: Phan Thị L... Tuổi: 49 , Giới tính: Nữ
- Địa chỉ : Tam Tiến, Núi Thành, Quảng Nam
- Vào viện: Ngày 29/04/2022
- Chẩn đoán trước PT: U lành cổ a dày
- Chẩn đoán sau PT: U lành d dày
- Phẫu thuật pháp PT: PT HELLER kết hợp van chống trào ngược qua nội soi bụng
- Phẫu thuật pháp vô cơ m: Mê Nổ Khí Quấn
- Thời gian PT: 1h 30 phút (10h-11h30) ngày 29/04/2022



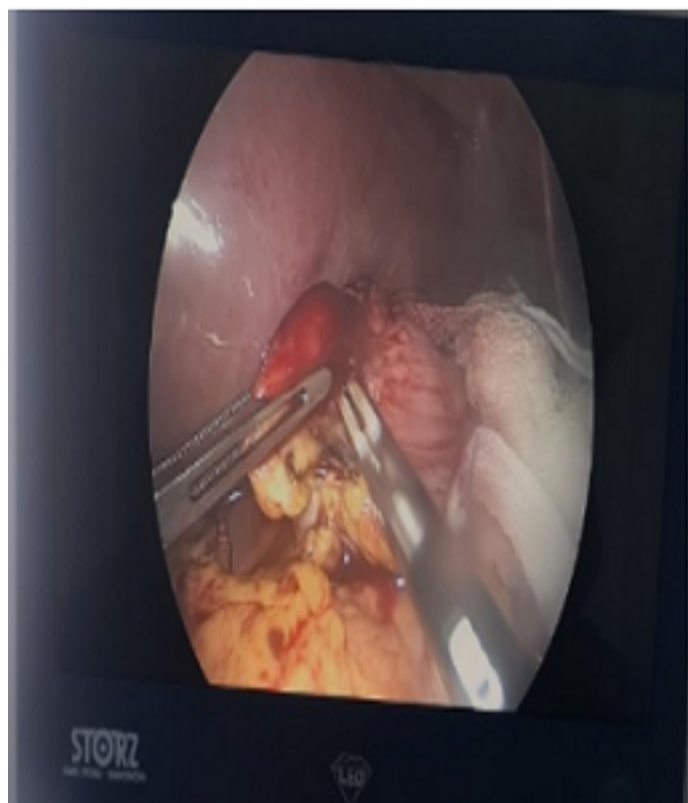

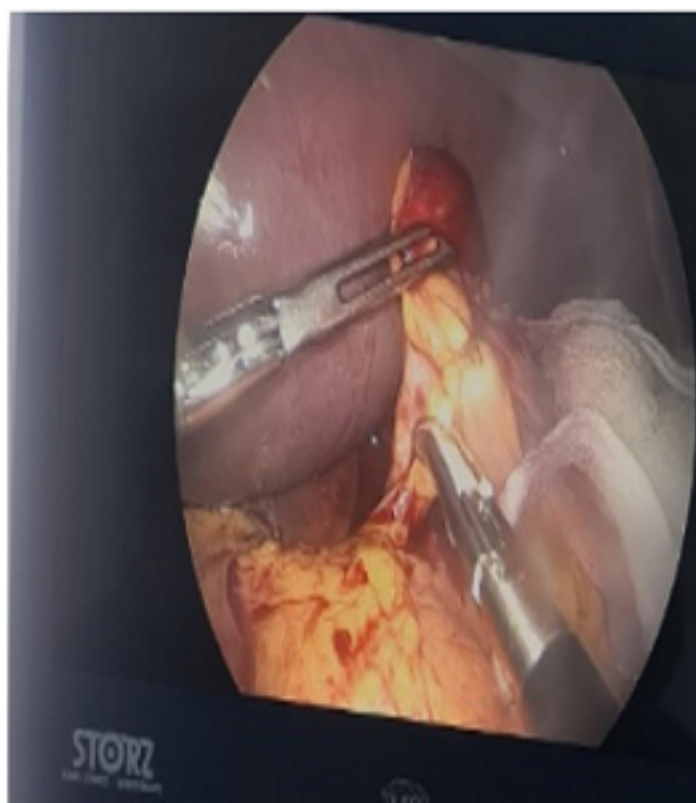

[Xem tiếp tại đây](#)