

BSCK1. Lê Văn Hiu –

Ngày 24/6/2022, khoa Mot tip nhon bonh nhân N. Đ. Ph. 72 tuoi, có khoi u góc trong mot phoi, kích thoc 1,5 x 2cm, u màu đen, bi mot loét và son sùi, choy máu, u lan toi đim lo trên và đim lo di.

Theo mô to coa ngoi bonh, thì khoi u xut hin cách đây hon 2 năm, kích thoc nho nho hot lúa, u gây ngoa, bonh nhân gi nhiu, gây choy máu thong xuyên, nhong không đi khám, sau đó u lon din lên.

Xác đinh đây là trong hop kho năng cao là u ác tính, di căn lo quon, nên các bác sĩ khoa Mot đã tipn hành hoi chon vi các bác sĩ chuyên vi to hình coa khoa Ngoi chon thong, đi tipn hành phoi hop phou thut cho bonh nhân.

Sau khi phou thut, khoi u đic gi làm gi phou bonh, khoa Gioi phou bonh kot luon là ung tho to bào đáy.

Mot so hình o nh coa bonh nhân troc và sau mo :







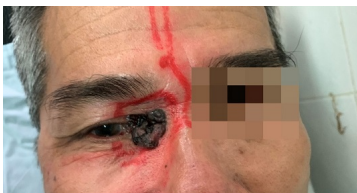

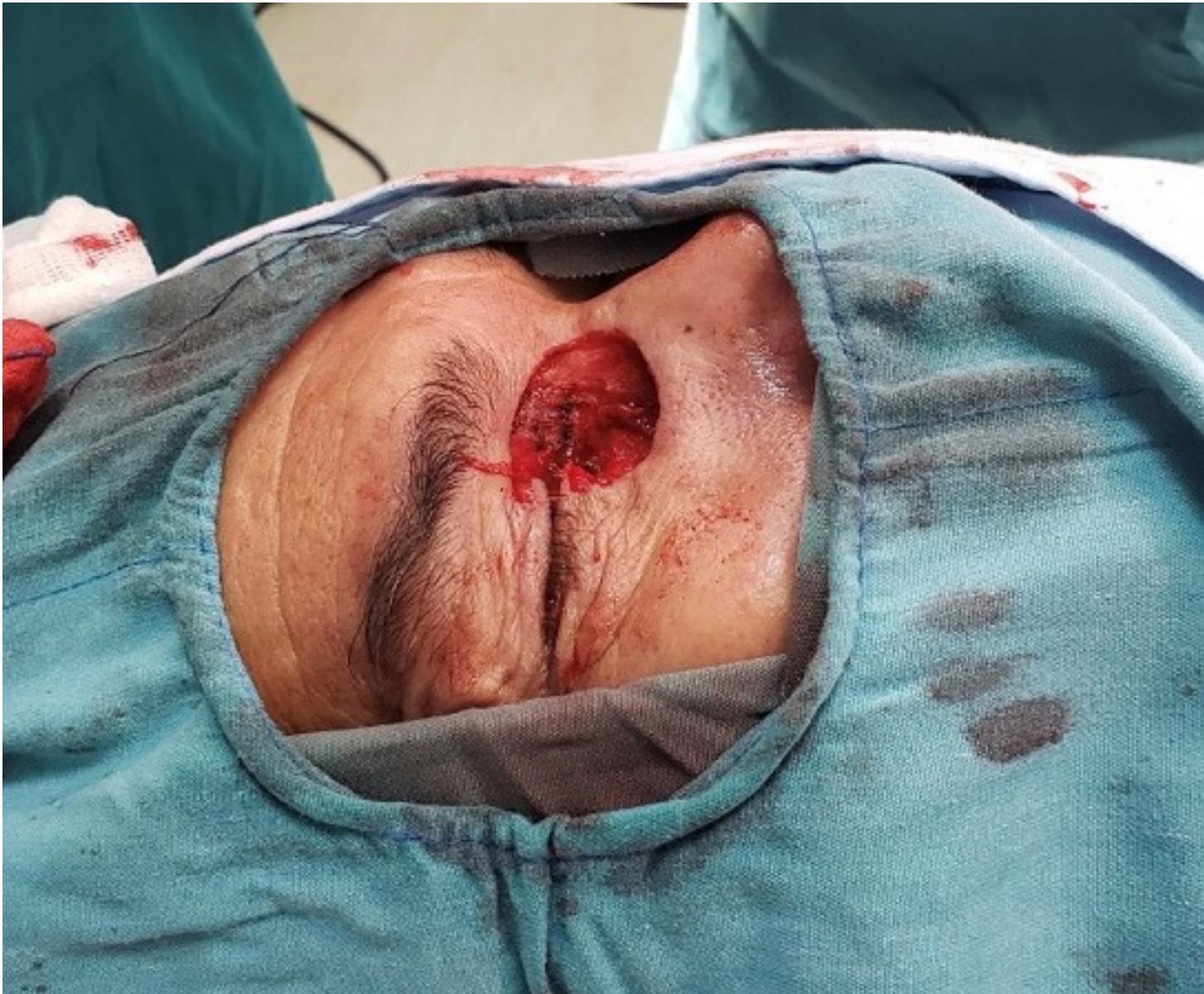

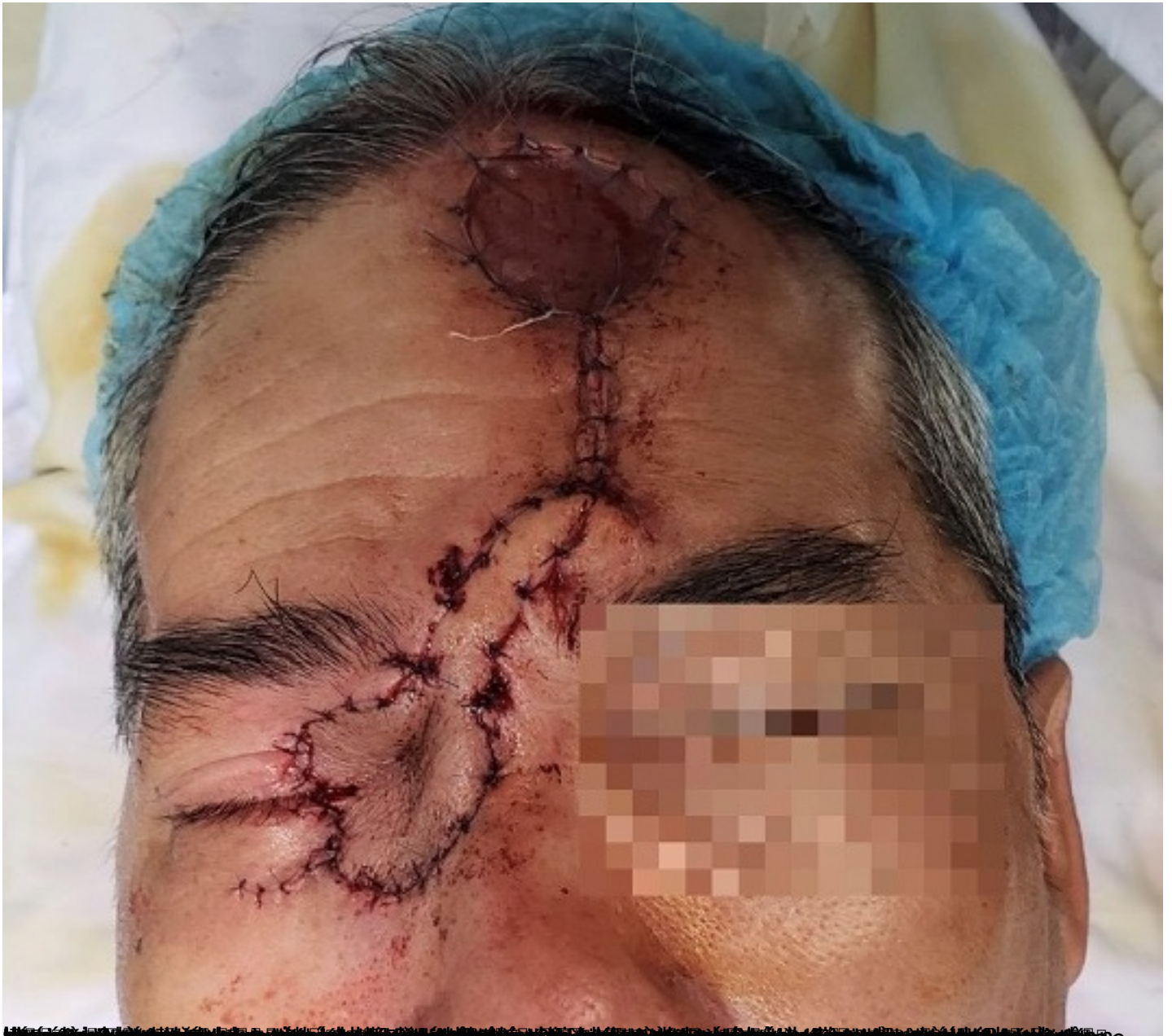

Vi ̣ t b ̣ i Biên t ̣ p viên