

Nguyễn Đức Khánh – Khoa Chẩn đoán hình ảnh

Xin được giới thiệu mô hình ảnh CT scanner khá là mà chúng tôi vừa thực hiện tại Khoa Chẩn Đoán Hình ảnh Bệnh viện Đa khoa tỉnh Quảng Nam.

I. Bệnh sử :

- Bệnh nhân nam, 46 tuổi.
- Nhổ phổi do đau bụng.
- Chẩn đoán siêu âm: Lòng ruột non, vài hạch mạc treo phì đại.
- Được chuyển đến chụp CT scanner với chẩn đoán lâm sàng: Lòng ruột non nghi ngờ ileus không nguyên nhân.

II. Kỹ thuật và hình ảnh CT:

- Vùng khảo sát: toàn bộ ổ bụng, từ vòm hoành đến khớp v.
- Helical, Collimation 2.7
- Thuộc chế độ quang tĩnh mạch Xenetix 300, tổng dung tích 80ml

Hình ảnh CT:



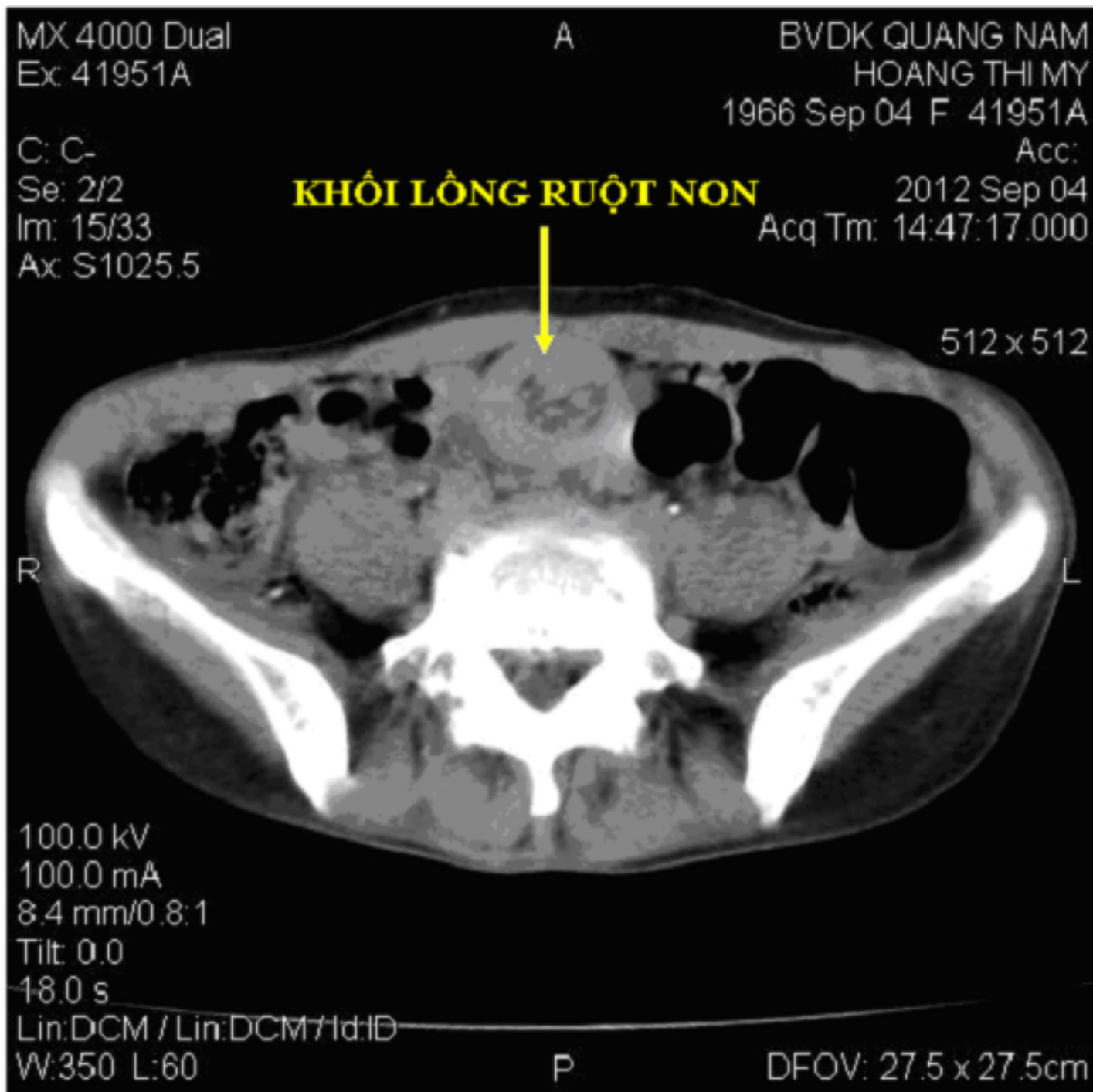

Hình 1



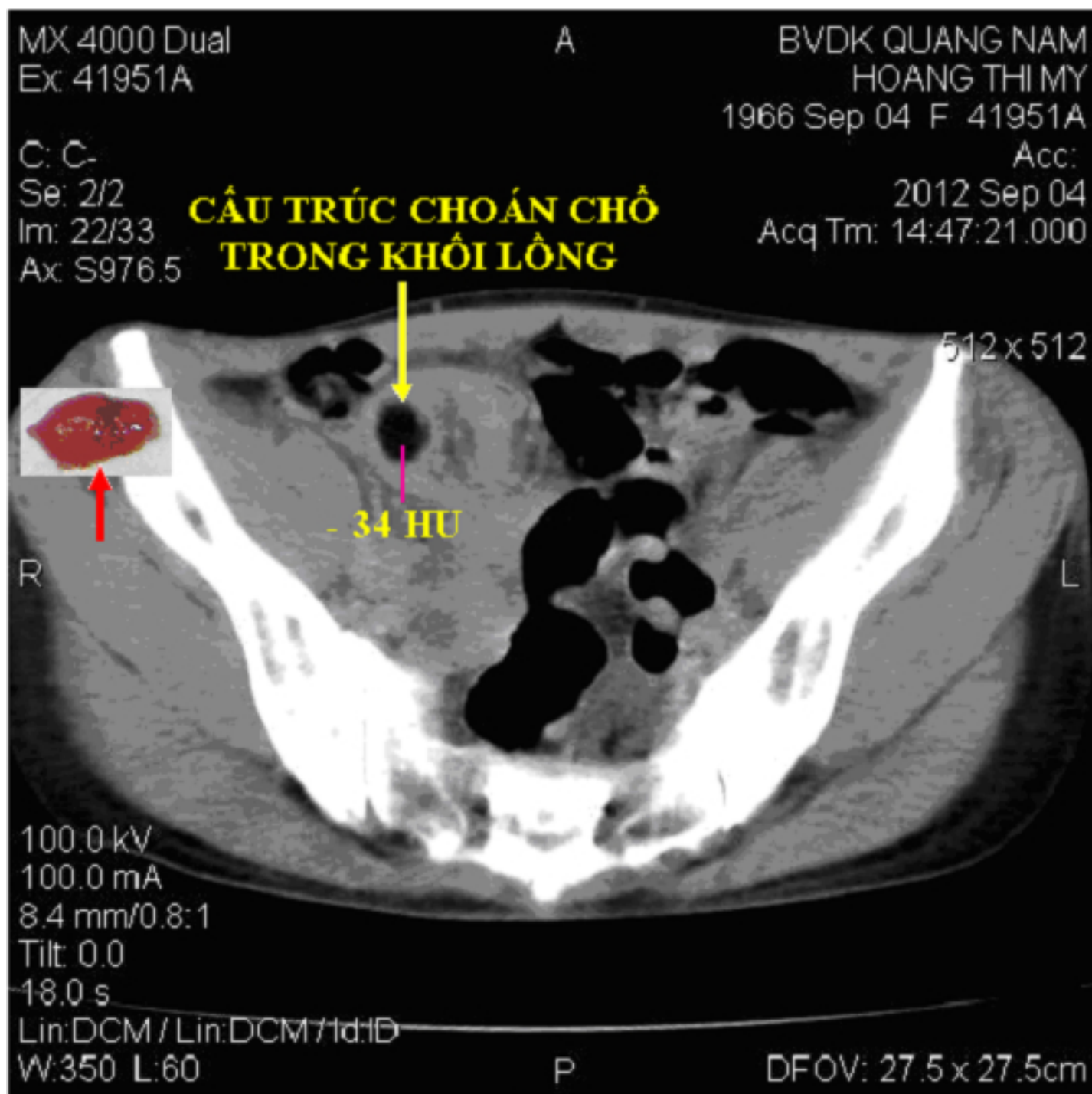

Hình 2



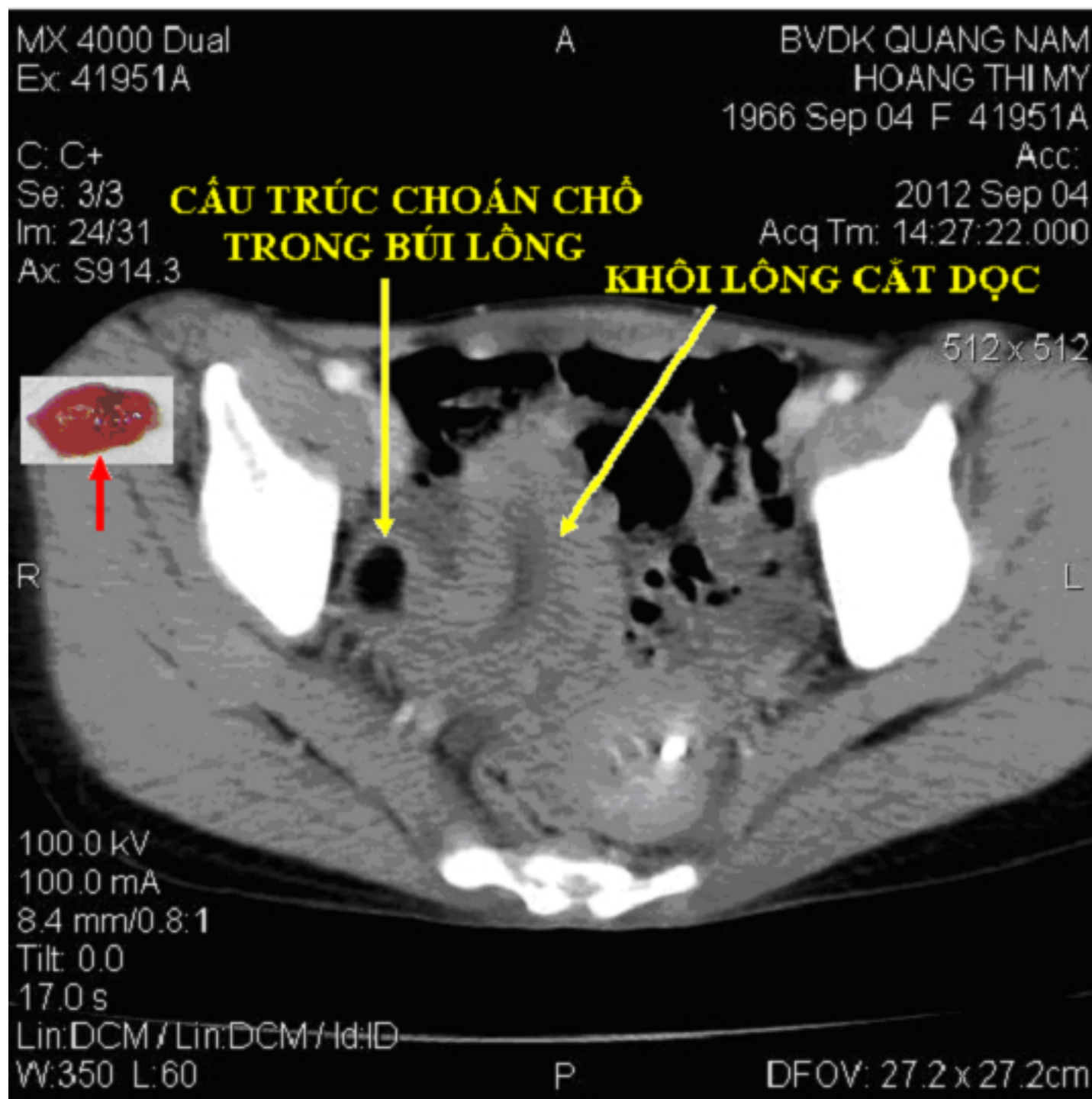

Hình 3

Đánh giá hình ảnh CT scan của bệnh nhân nữ, 41 tuổi, có tiền sử viêm nhiễm vùng chậu, hiện đang điều trị bằng thuốc kháng sinh. Hình ảnh cho thấy một khối u lớn, không đồng nhất, nằm ở trung tâm ổ bụng, chèn ép các cấu trúc xung quanh. Một khối u nhỏ hơn, có dạng sợi, được thấy ở phía trên của khối u chính. Hình ảnh này minh họa cho thấy sự phức tạp của bệnh lý và tầm quan trọng của việc đánh giá kỹ lưỡng các đặc điểm hình ảnh để chẩn đoán chính xác.

Thứ sáu, 07 Tháng 9 2012 08:55 - Liên lạc nhứt cử i Thứ sáu, 07 Tháng 9 2012 09:39



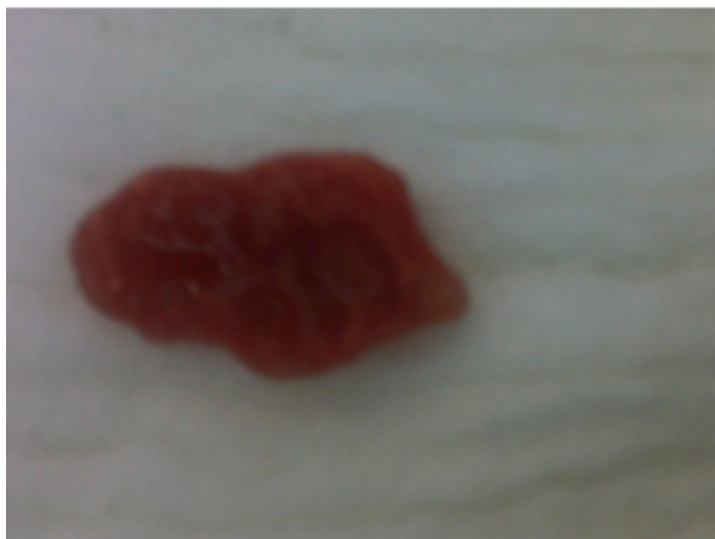

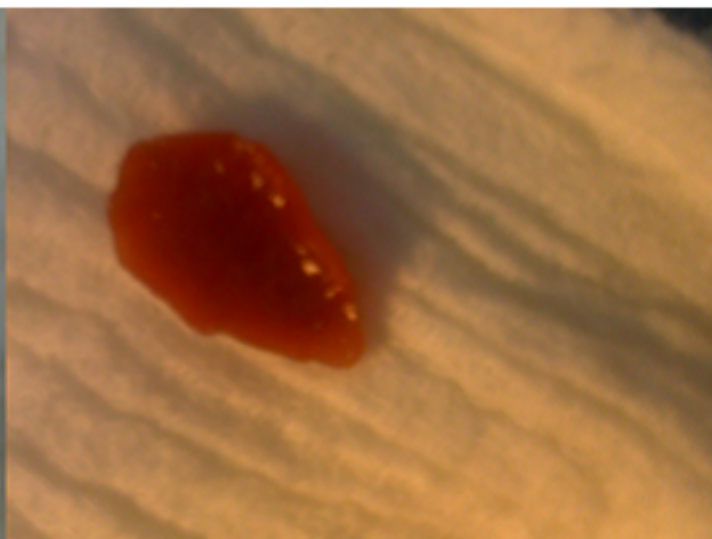

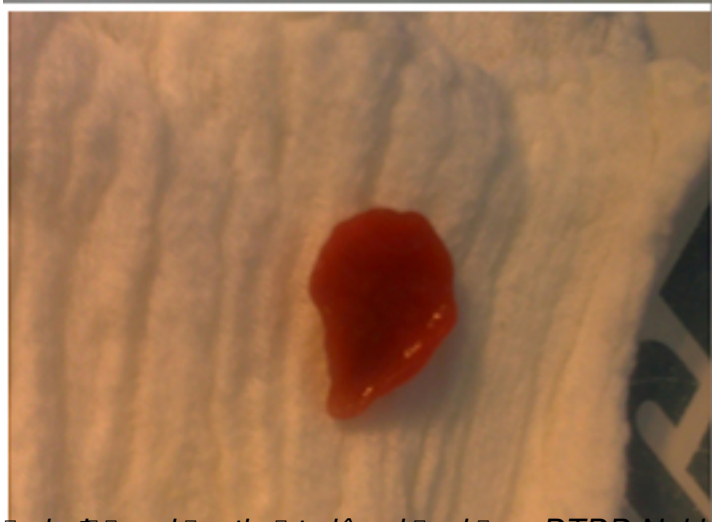

A small, irregularly shaped, reddish-brown object, possibly a piece of wood or a seed, resting on a light-colored, textured surface. The object has a rough, uneven texture and a dark, irregular shape. It is positioned in the center of the frame, with a light-colored, textured background. The object appears to be a piece of wood or a seed, with a dark, irregular shape and a rough, uneven texture. It is positioned in the center of the frame, with a light-colored, textured background.

Ước tính rằng có 1 triệu người dân Mỹ đã gặp phải một vấn đề về sức khỏe tâm thần trong năm qua, và 1/3 số người này không được điều trị.

Tìm mìn qua mìn hình nh CT I

Viết bởi Biên tập viên

Thứ sáu, 07 Tháng 9 2012 08:55 - Lần cập nhật cuối Thứ sáu, 07 Tháng 9 2012 09:39

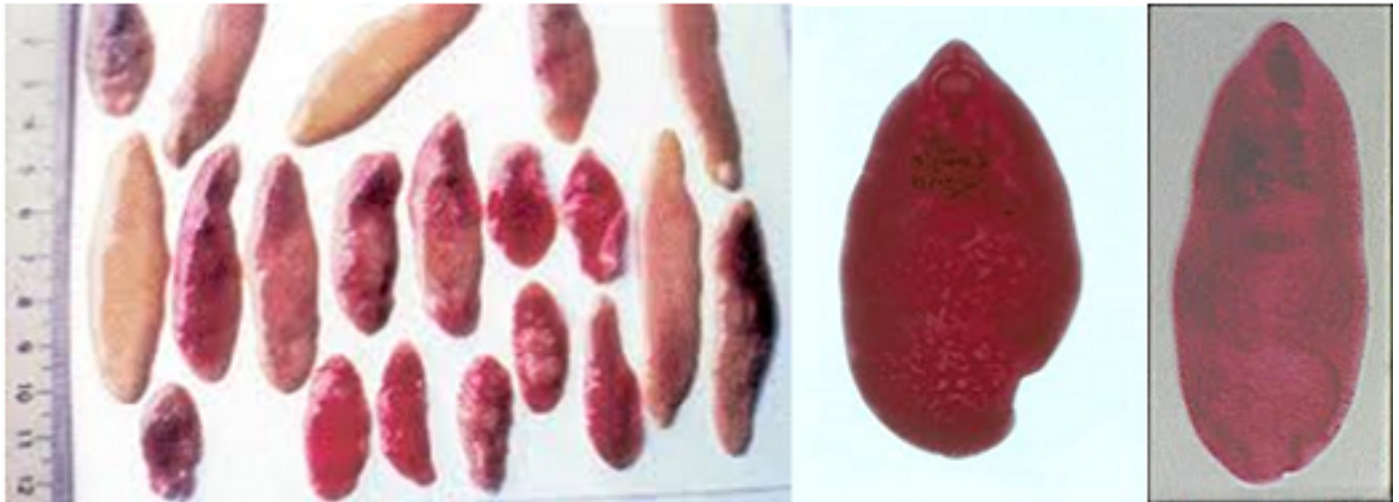

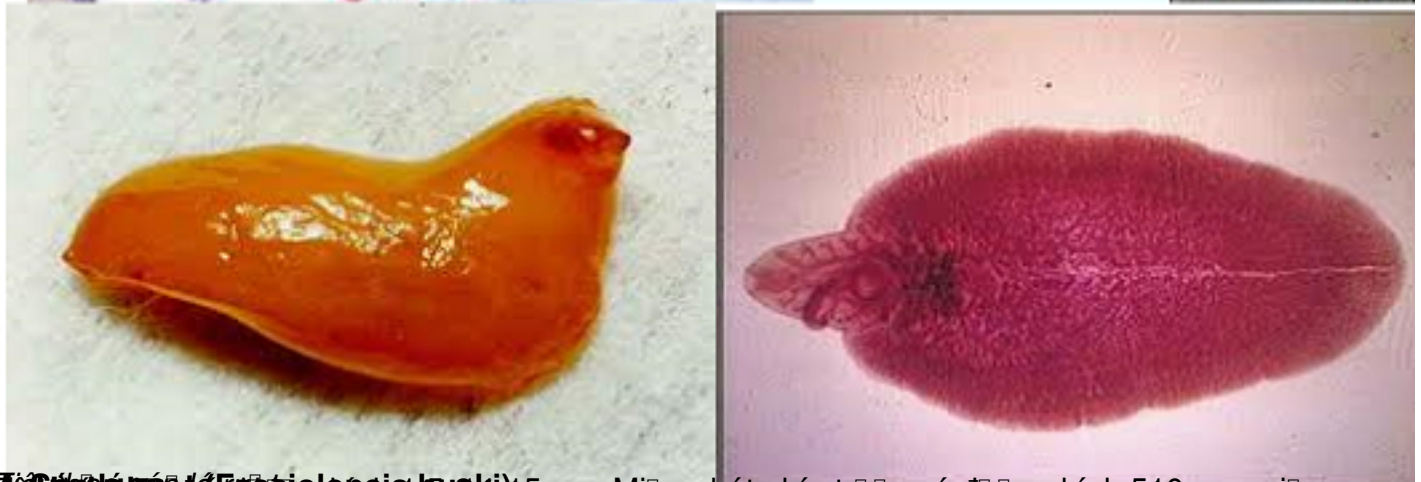

Đặc điểm của Fasciolopsis buski 5mm. Miệng hút phía trước có đường kính 510 mc, miệng



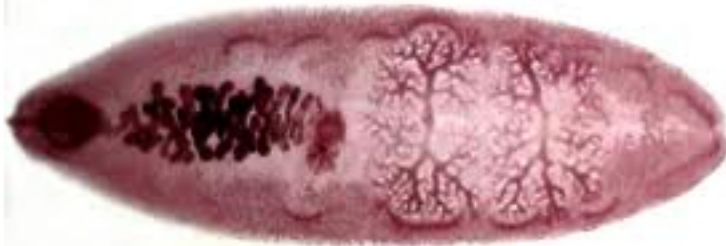

Sán lá ruột trưởng thành

75-90 sán, có màu hồng tía, sống trong các trứng giun sán, dài 125-140 mc, chiều ngang



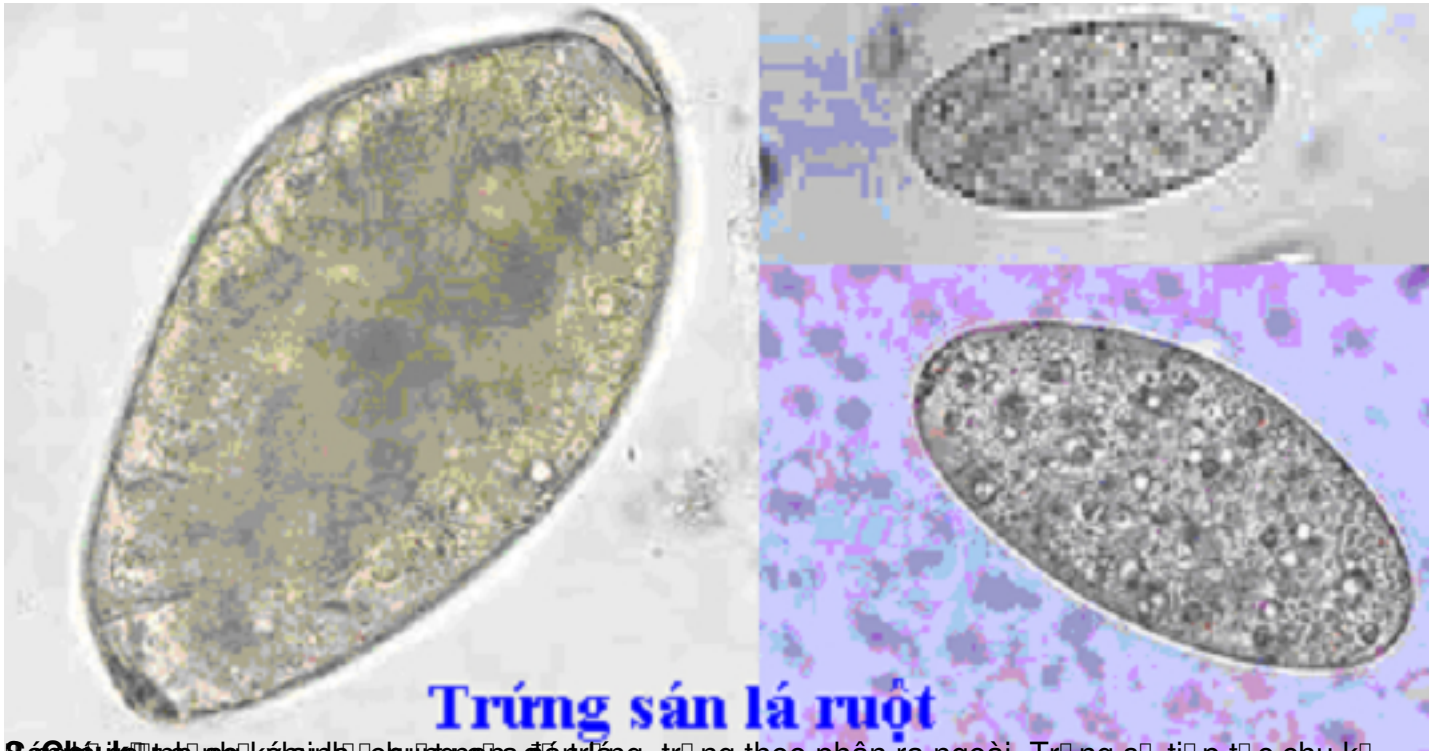

Sán lá ruột là một ký sinh trùng có thân dài, trắng, trong suốt, phân bố rộng rãi. Trứng sán lá ruột tiếp tục chu kỳ

Tổn nhân qua mô hình nh CT I

Viết bởi Biên tập viên

Thứ sáu, 07 Tháng 9 2012 08:55 - Lần cập nhật cuối Thứ sáu, 07 Tháng 9 2012 09:39

