

Bs.CKI: Ngô Thị Thu Thảo -

1. Trẻ em hợp 1:

Họ và tên bệnh nhân: Lê Thanh Quỳnh; 13 tuổi; Nam

Địa chỉ: Tiên Thọ - Tiên Phước - Quảng Nam

Số hồ sơ: 146795/44766

Ngày vào viện: 30/10/2019

Ngày ra viện: 04/11/2019

Chẩn đoán: Viêm thòng môi trên (phổi) + Răng 13 ròi ra khòi ỉ rằng/ Đa thòng do TN giao thông

Viết bởi Biên tập viên

Thứ ba, 26 Tháng 5 2020 18:26 - Lần cập nhật cuối Thứ ba, 26 Tháng 5 2020 18:33



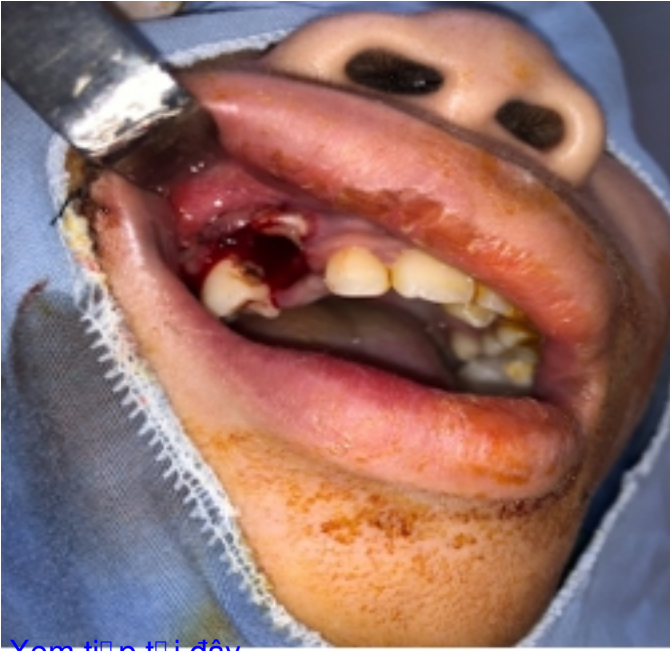

[Xem tiếp tại đây](#)

