

Một trường hợp tủy não dị dạng rút kinh nghiệm

Viết bởi Biên tập viên

Thứ 7, 17 Tháng 10 2018 15:15 - Lần cập nhật cuối Thứ 7, 18 Tháng 10 2018 06:19

Bs Nguyễn Thanh Tiên - TK Khoa TMH

Bệnh nhân: Trần Thị H. - 54 tuổi

Địa chỉ: Phường An Xuân – Tam Kỳ - Quảng Nam

Đến khám tại phòng khám Tai Mũi Họng Bệnh Viện Đa Khoa Tỉnh Quảng Nam vào lúc 16 giờ 30 phút ngày 04/10/2018.

Bệnh nhân khai cách nhập viện khoảng 1 tuần, đến khám tại cơ sở y tế tủy não dị dạng, bệnh nhân khai học xong cá liết chàm vàng. Tại đây các BS khám: Nội soi, chụp Xquang không thấy xương, cho đến bệnh nhân về nhà uống thuốc, hết thuốc tái khám, bệnh nhân vẫn còn đau, không ăn uống được.

Tủy não dị dạng viết giấy chuyển viện lên Bệnh Viện Đa Khoa Tỉnh Quảng Nam.

Tại Bệnh Viện Đa khoa tỉnh Quảng Nam, bệnh nhân được Bs Nguyễn Thanh Tiên - Trưởng khoa Tai Mũi Họng khám và làm thủ tục chuyển phòng mổ, gây mê nội khí quản. Tiến hành nội soi thấy quai chàm cho bệnh nhân và gập ra 1 cái xương hình dẹt 3 cạnh, vị trí xương gãy có hình như abscess, mổ được trào ra. Điều trị tích cực với kháng sinh phổ hiệu quả cao. Hiện tại bệnh nhân đã ổn định xuất viện sau 10 ngày điều trị.

Một trường hợp tụy nội tiết chẩn đoán rút kinh nghiệm

Viết bởi Biên tập viên

Thứ 04, 17 Tháng 10 2018 15:15 - Lần cập nhật cuối Thứ năm, 18 Tháng 10 2018 06:19



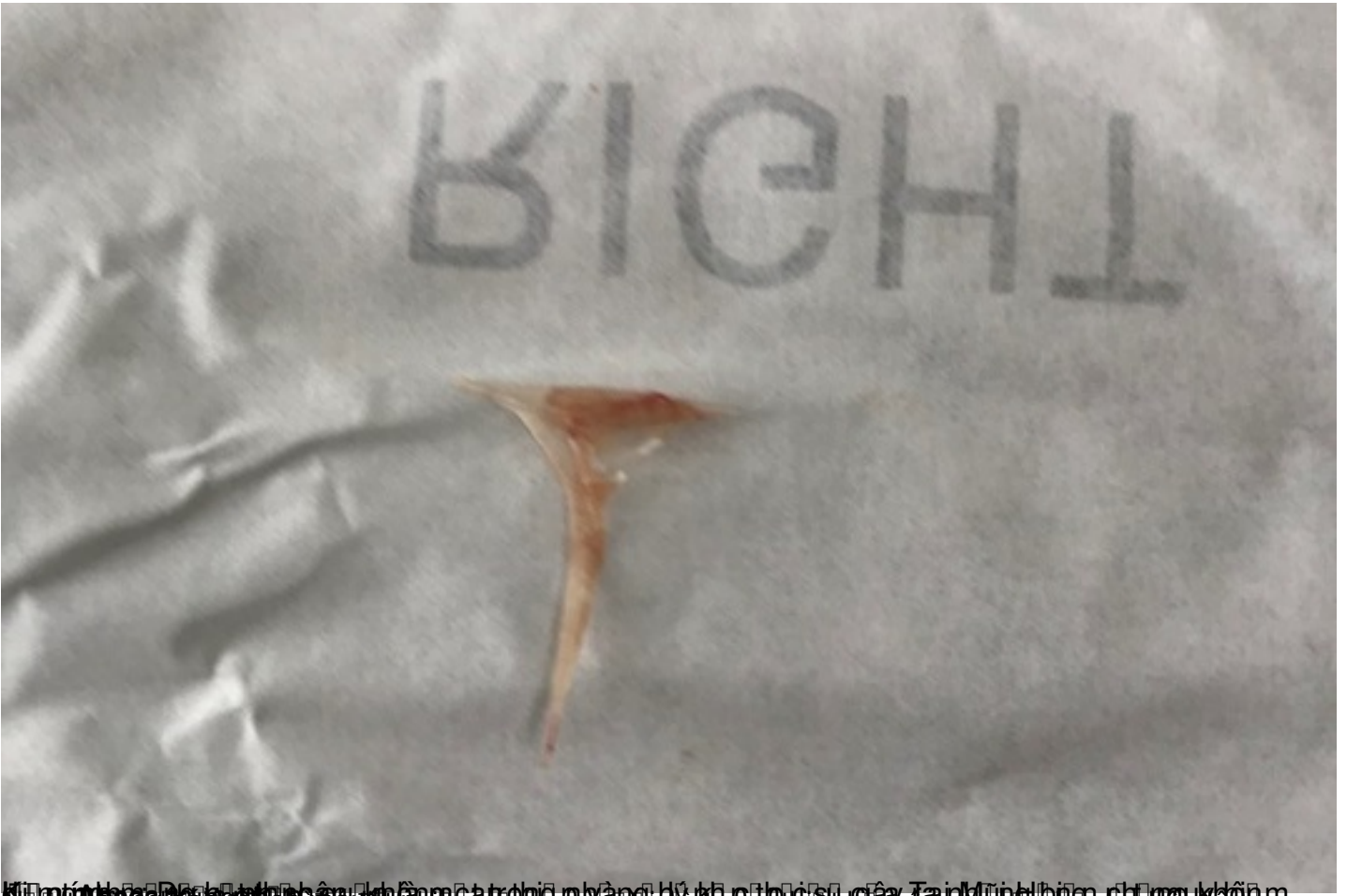

Hiện nay các bệnh nhân mắc bệnh nội tiết ngày càng gia tăng, việc chẩn đoán và điều trị bệnh này đòi hỏi sự chuyên môn cao và trang thiết bị hiện đại. Bệnh viện Đa khoa Tâm Anh là đơn vị tiên phong trong lĩnh vực này, với đội ngũ bác sĩ giỏi và trang thiết bị hiện đại, bệnh viện đã đạt được những thành tựu đáng kể trong việc chẩn đoán và điều trị bệnh này.