

Vịt bì Biên tlp viên

Thứ sáu, 24 Tháng 7 2015 11:46 - Lần cùp nhât cuối Thứ sáu, 24 Tháng 7 2015 15:27

Bs CKI Nguyễn Hữu Anh - Khoa GMHS

Lúc 23 giờ 18 phút ngày 23/7/2015 Khoa Cấp Cứu BVĐK tinh Quang Nam tiếp nhận một bênh nhân nam tên Võ Bá NGH. 40 tuổi, có địa chỉ Tiên Sơn Tiên Phúc, trong tình trạng choáng, vùng cổ có vết thủng dài gần 20cm gây rò rỉ khí qua n, máu và thân kinh lân cận ngay dưới sụn nhon. Bệnh nhân đã được đưa đến phòng mổ Khoa Cấp Cứu, Tai Mũi Họng, Gây mê Hồi sức tiến hành hô hấp nhân tạo trrung và đai ra phong án phẫu thuật: Hồi sức tích cực, khai khí qua n taio đai trrung thay đổi vết thủng, phẫu thuật phuộc hôi khí qua n theo phong pháp tân tân và taio hình vết thủng vùng cổ. Kịp phẫu thuật gồm Bs CKI TMH Nguyễn Thanh Tiên, Bs CKI GM-HS Nguyễn Hữu Anh và toàn phiến trrung tiến hành gây mê phẫu thuật. Qua nhiều giờ gây mê hồi sức và phẫu thuật, ca phẫu thuật đã thành công tốt đẹp. Hiện tại sức khỏe bênh nhân dân đai hôi phuộc và đang đai trrung chăm sóc đặc biệt tại Khoa Hồi sức Tích Cực của bệnh viện.

Hình ảnh trước và sau phẫu thuật:



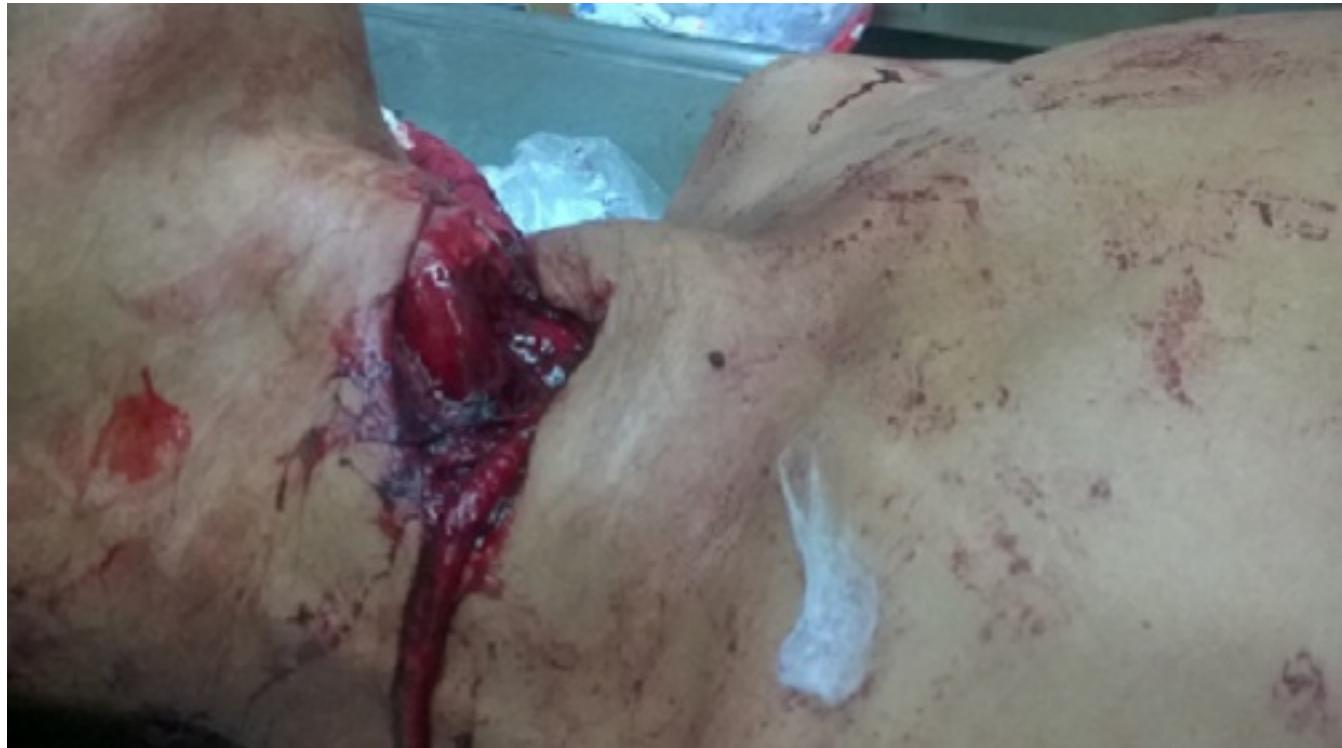

Bệnh viện Đa khoa thành phố Nam cùu sống bệnh nhân bị chém đứt khí quản

Vịt bòi Biên phòng viên

Thứ sáu, 24 Tháng 7 2015 11:46 - Lộn cùp nhốt cuộn Thứ sáu, 24 Tháng 7 2015 15:27

