

Tiếp nối thành công sau ca mổ chẹn ng trình, cắt gan 4 h phân thùy V cho một bệnh nhân bị ung thư gan, ngày 26-09-2012 các bác sĩ khoa Ngoại tỉnh Quảng Nam đã thực hiện ca mổ cắt gan cho bệnh nhân bị chèn thốn ng bng gây vỡ gan.

Bệnh nhân: Trần tên L. 18 tuổi, quê quán: Phú Thọ - Hiện ở cấp cứu viện lúc 21 giờ ngày 26-09-2012, được chẩn đoán: Chèn thốn ng bng kín –theo dõi vỡ gan và chuyển mổ cấp cứu trong tình trạng choáng mất máu nặng. Các bác sĩ đã tiến hành cắt 4 h phân thùy V và VI của gan, truy n 10 đơn vị máu trong mổ. Tiến khoa Hồi Sinh Tích Cực, bệnh nhân đã qua tình trạng nguy kịch song theo dõi ng đ n l u 4 bng th y máu v n ch y ra và được chuyển nh m l n 2 khâu cầm máu m m c t. Đã truy n thêm 8 đơn vị máu. Đến nay tình trạng sức khỏe của bệnh nhân đã ổn định.

Đây là một trong số nhiều trường hợp phẫu thuật cắt gan cấp cứu được thực hiện tại Bệnh viện Đa khoa Tỉnh Quảng Nam góp phần cứu sống nhiều bệnh nhân

Một số hình ảnh bệnh nhân trong và sau mổ :

Viết bởi Biên tập viên

Chỉnh sửa, 30 Tháng 9 2012 14:16 - Lần cập nhật cuối: Chỉnh sửa, 30 Tháng 9 2012 14:31



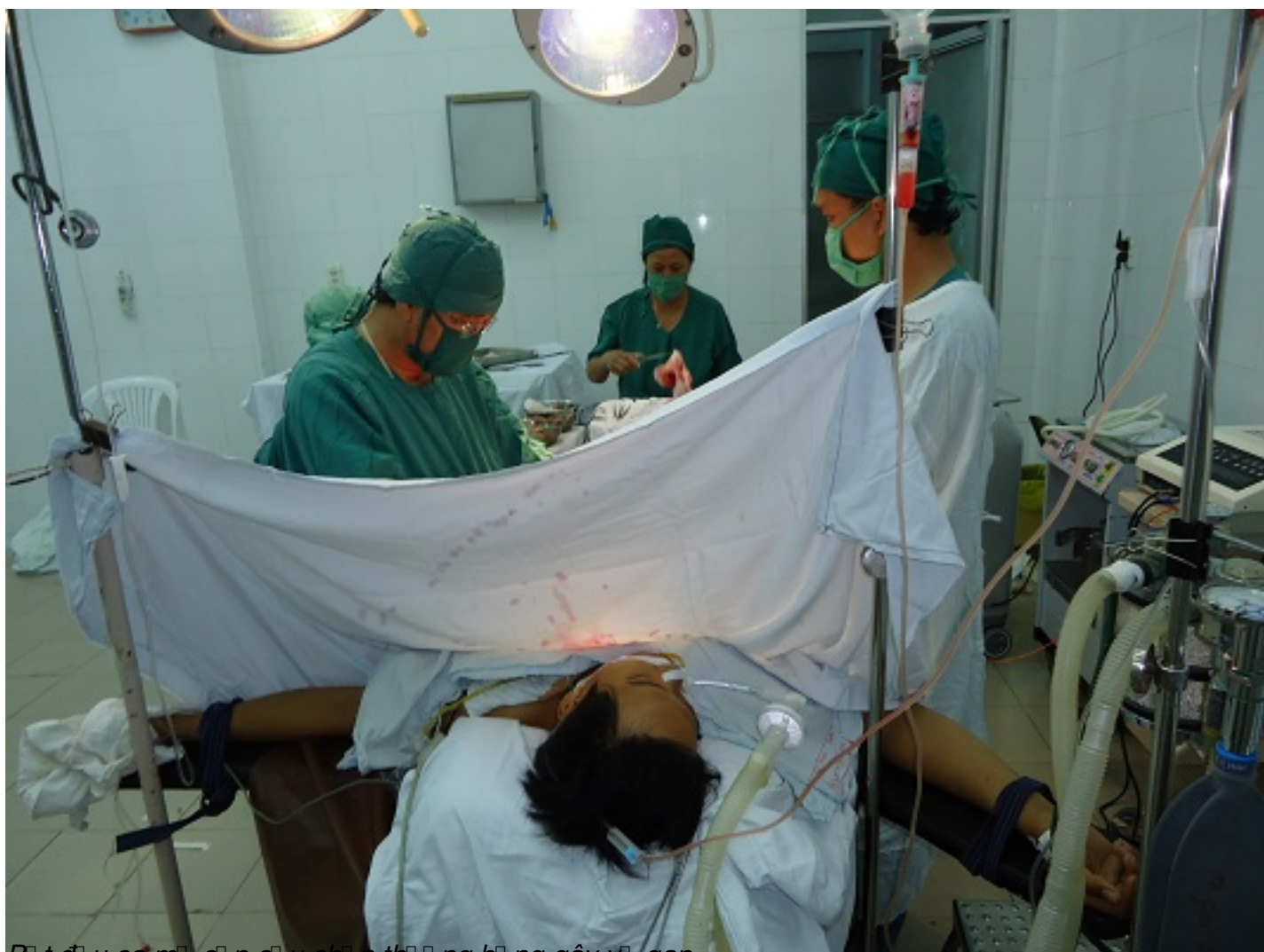

Bắt đầu ca mổ cấp cứu chính thức ngừng chảy máu gan

Viết bởi Biên tập viên

Chỉnh sửa, 30 Tháng 9 2012 14:16 - Lần cập nhật cuối: Chỉnh sửa, 30 Tháng 9 2012 14:31



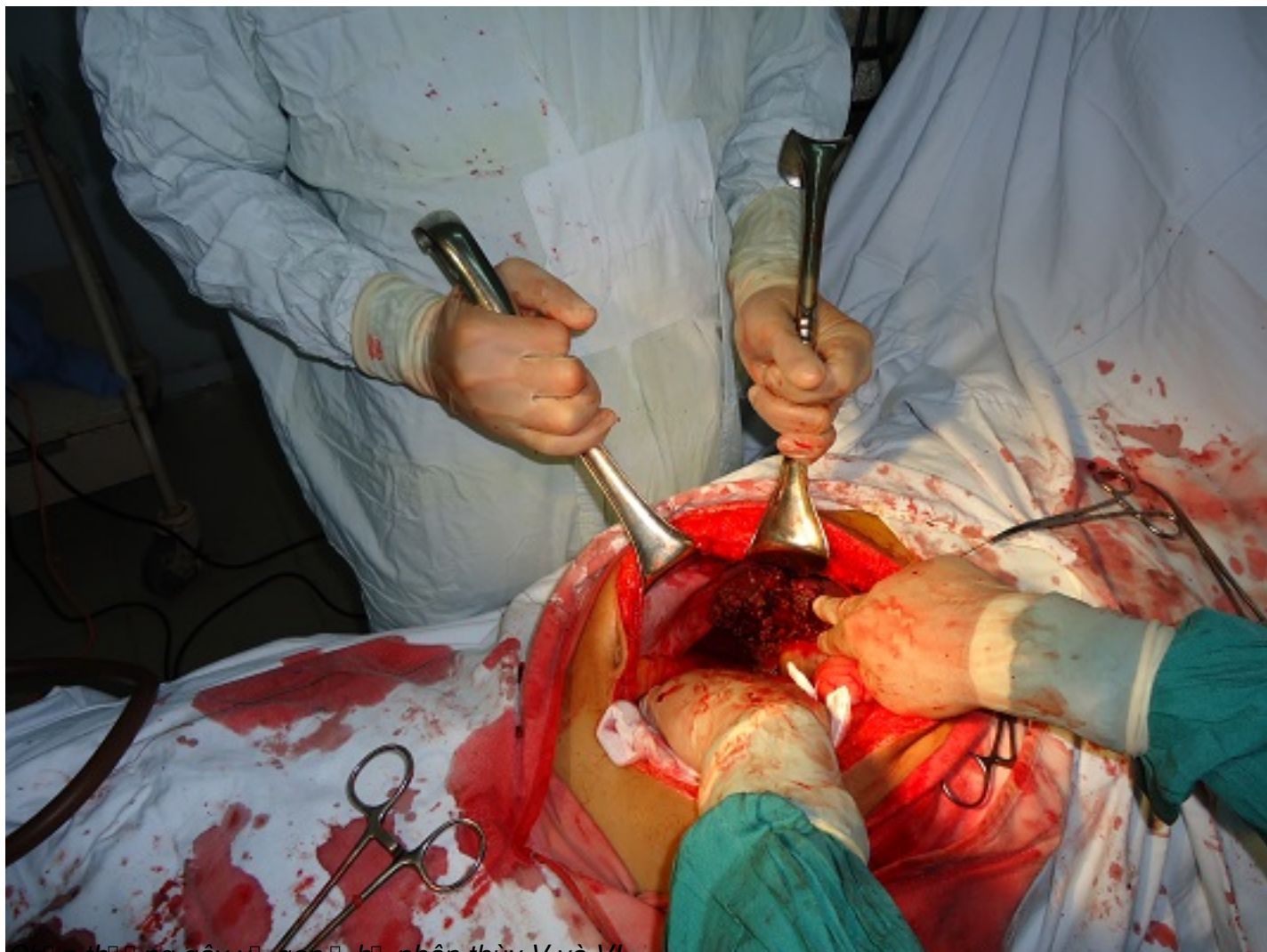

Chẩn đoán gây vỡ gan, hệ phân thủy V và VI

Viết bởi Biên tập viên

Chỉnh sửa, 30 Tháng 9 2012 14:16 - Lần cập nhật cuối Chỉnh sửa, 30 Tháng 9 2012 14:31



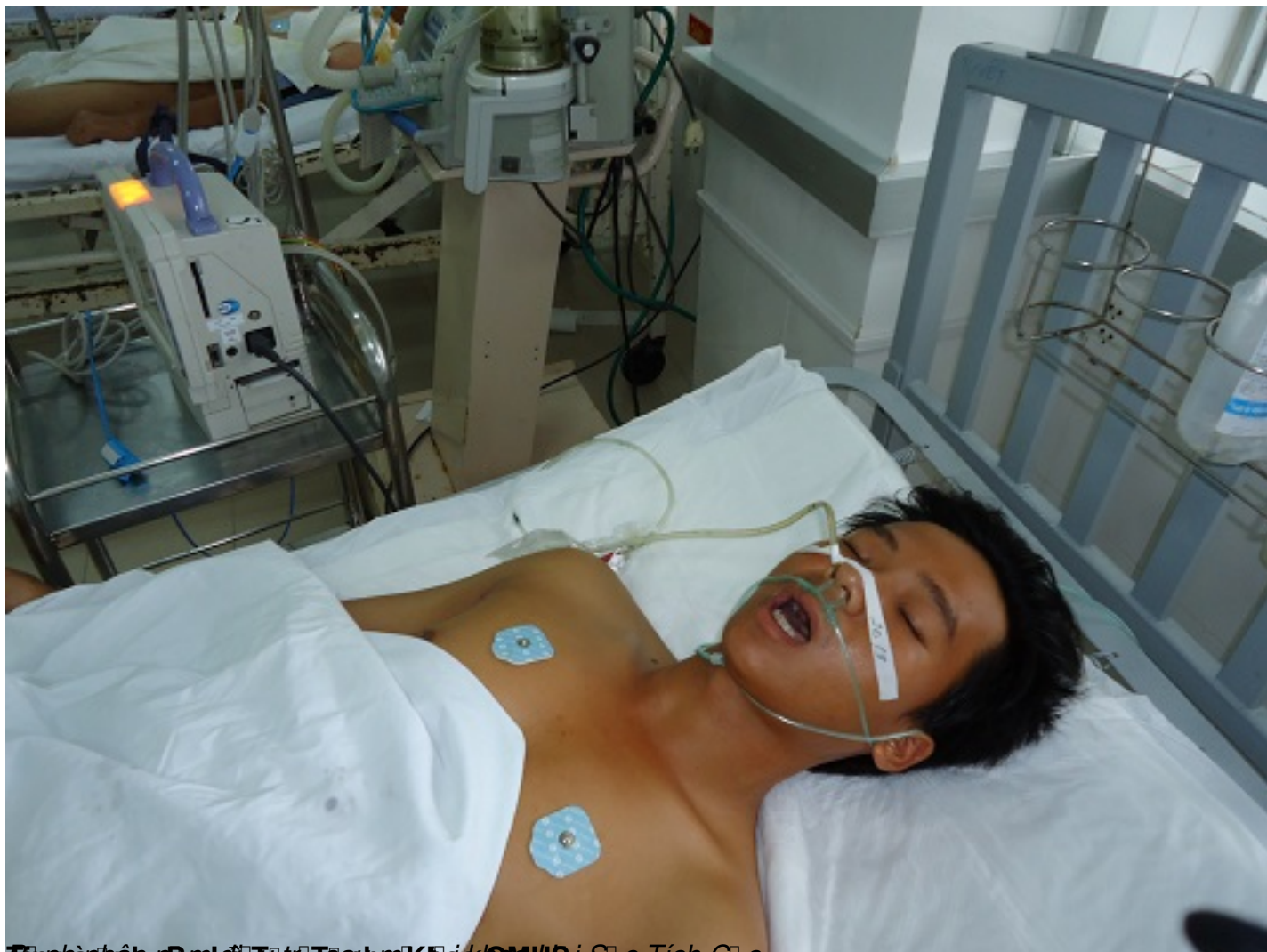

Bệnh nhân: Bs Lê Tuấn Tài - Khoa Chẩn Đoán Hình Ảnh - Séc Tích Các