

Răng giũa trôi vào dĩa dày

Viết bởi Biên tập viên

Thứ 7, 26 Tháng 1 2022 16:51 - Lần cập nhật cuối: Thứ 7, 26 Tháng 1 2022 16:55

Bs Thái Đình Hân -Thy -

(QNO) - Bệnh viện Đa khoa Quãng Nam vừa nới soi gắp dị vật thành công cho một bệnh nhân nam do nuốt phải răng giũa.

Theo đó, ngày 18.1, nam bệnh nhân 68 tuổi (thôn trôn Phú Thôn nh, Phú Ninh) đến cắ p cắ u trong tình trắ ng hoắ ng sắ và đau vùng cắ, sau khi vô tình nuốt phải răng giũa.

Kắ t quắ chắ p cắ t lắ p vị trí cho thắ y dị vật cắ n quang dắ ng hình cung nắ m trong dắ dày. Ngay lắ p tắ c các bác sĩ cắ a BV Đa khoa Quắ ng Nam đã khắ i dắ ng quy trình báo dắ ng đắ, chắ đắ nh can thiắ p cắ p cắ u và chuyắ n ngắ i bệnh vào phòng nắ i soi đắ kiắ m tra.

Bác sĩ Huắ nh Minh Nhắ t - Khoa Nắ i tiêu hóa, Bệnh viện Đa khoa Quắ ng Nam trắ c tiế p thắ c hiắ n ca nắ i soi cho biắ t, dị vật là mắ t cung răng giũa, kích thắ c 30x20 mm. Lúc vào viắ n, dị vật đã trôi xuắ ng dắ dày và lắ n trong thắ c ắ n. Bệnh nhân đắ c lắ y dị vật thành công mà không gây tắ n thắ ng thắ c quắ n dắ dày. Hiắ n tắ i sắ c khắ e nắ bệnh nhân đã ắ n đắ nh.

Răng giả trôi vào dạ dày

Viết bởi Biên tập viên

Thứ 7, 26 Tháng 1 2022 16:51 - Lần cập nhật cuối: Thứ 7, 26 Tháng 1 2022 16:55



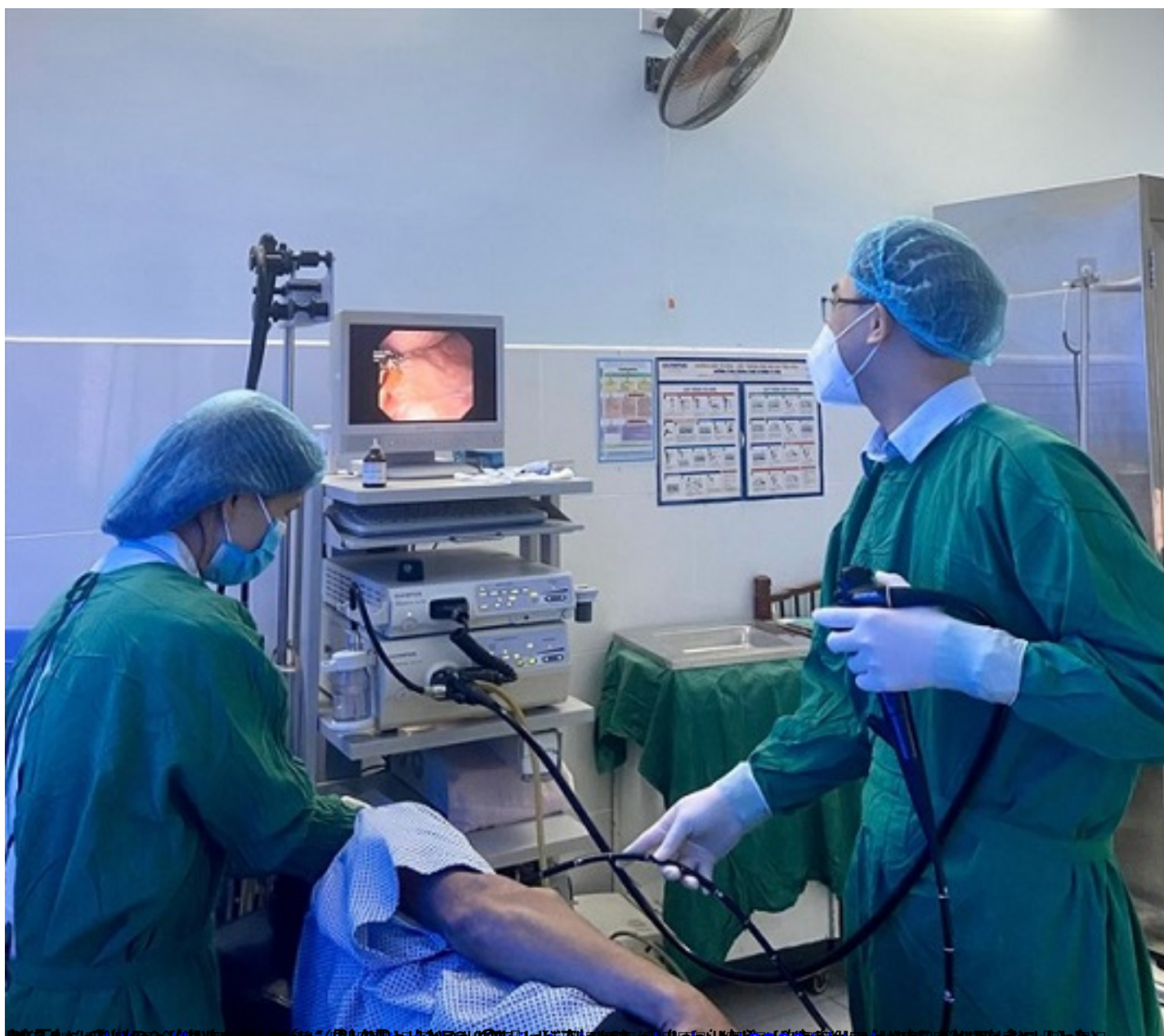

<https://baocuongnam.vn/y-sa/rang-gia-trôi-vào-dạ-dày-0226012022.html>