

Củu sng bnh nhn 64 tu i b thanh g 30cm xuyên qua đ u

Vit b i Biên t p viên

Th sáu, 20 Tháng 8 2021 18:01 - Ln c p nh t cu i Th sáu, 20 Tháng 8 2021 18:16

Châu N -

(QNO) - Trong khi làm m c, ông T.Q.S. (64 tu i, xã Tam Thanh) b m t thanh g dài 30cm xuyên qua đ u, ngay v trí h c m t trái, đ y l nh c nhn c u... N n nhn may m n đ c các bác sĩ Bnh vi n Đa khoa Qu ng Nam ph u thu t c p c u thành công.

Theo đó, lúc 16 gi ngày 18.8, ông T.Q.S. (SN 1957, ng xã Tam Thanh, TP.Tam K) đ c chuy n đ n Khoa C p c u Bnh vi n Đa khoa Qu ng Nam v i tình tr ng bi đ v t b ng g đâm xuyên đ u ngay v trí m t trái.

Bnh nhn bi tai na n trong lúc đang làm m c và đ c ng i dân băng c đ nh, c m máu r i đ a đ n Bnh vi n Đa khoa Qu ng Nam.

Sau khi nh p vi n, bnh nhn đ c x trí c p c u, đánh giá v trí đ v t, ch p c t l p vi tính s não, h i ch n chuyên khoa ngo i th n kinh và m t.



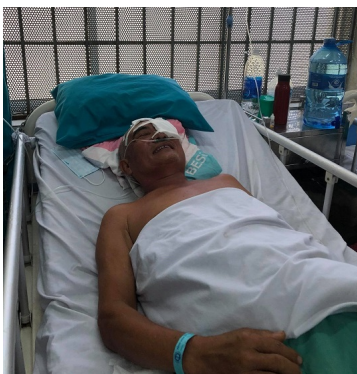

Bnh nhn hôi phu c sau phẫu thu t. A nh: BVCC

Hình nh c t l p vi tính cho thấy, đ v t cây g đâm vào h c m t trái đ y l ch nhn c u sang

Củ sùng bện nhân 64 tuổi bị thanh gố 30cm xuyên qua đầu

Viết bởi Biên tập viên

Thứ sáu, 20 Tháng 8 2021 18:01 - Lần cập nhật cuối Thứ sáu, 20 Tháng 8 2021 18:16

phổi, phá vỡ xương sống, gây tổn thương nhu mô não trán trái.

Bện nhân nhanh chóng được chuyển nhập cấp cứu. Các bác sĩ chuyên khoa Ngoại thần kinh và Mắt tiến hành phẫu thuật phá vỡ hộp sọ lấy dị vật ra khỏi đầu bện nhân một cách an toàn, tránh được các biến chứng nguy hiểm.



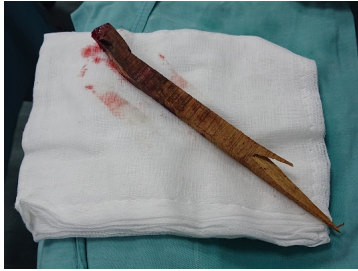

Thanh gố được lấy ra khỏi đầu bệnh nhân. Ảnh: BVCC

Bác sĩ Nguyễn Tấn An – Trưởng khoa Ngoại thần kinh - cốt sùng cho biết, ê kíp phẫu thuật đã mổ thám sát vết thương, kết hợp cầm máu não và tiến hành rút dị vật là mảnh thanh gố, dài sâu cả thanh gố xuyên vào đầu từ vị trí hóc mắt, đi vào nhu mô não khoảng 10cm... Bện nhân sau đó được cầm máu nhu mô não, bóc bỏ nhân củ, lấy ra dị vật gồ ...

Sau hơn 2 giờ phẫu thuật, các bác sĩ đã lấy dị vật thành công, bóc bỏ nhu mô não và nhân củ vị trí đã cho bện nhân. Bác sĩ phẫu thuật cho biết, bện nhân rất may mắn khi cây gồ đâm xuyên nhưng không gây tổn thương các mạch máu lớn và vùng não chức năng quan trọng.

Hiện bện nhân tỉnh, vết mổ khô, sinh hiệu nên được theo dõi và điều trị tiếp tại Khoa Ngoại thần kinh - cốt sùng.

Nguồn n: <https://baoquangnam.vn/y-te/cuu-song-benh-nhan-64-tuoi-bi-thanh-go-30cm-xuyen-qua-a-dau-116345.html>

Cũ sũ ng bũ nh nhũn 64 tuũ i bũ thanh gũ 30cm xuyũn qua đũ u

Viũt bũ i Biũn tũ p viũn

Thũ sáu, 20 Thũng 8 2021 18:01 - Lũn cũ p nhũt cũ i Thũ sáu, 20 Thũng 8 2021 18:16
