Nhân một trường hợp phẫu thuật cấp cứu kịp thời bệnh nhân gãy hở phức tạp thân xương hàm dưới tại B

Viết bởi Biên tập viên
Thứ sáu, 09 Tháng 7 2021 09:28 - Lần cập nhật cuối Thứ sáu, 09 Tháng 7 2021 09:37

Bs CKI Ngô Thị Thu Thảo -

- Họ và tên bệnh nhân: Phạm Minh Ph; Nam; 24 tuổi
- Địa chỉ: Tam Thái - Phú Ninh

Bệnh nhân bị tai nạn giao thông được đưa vào Khoa Cấp cứu Bệnh viện Đa khoa Quảng Nam, tiếp nhận lúc 10h46 phút ngày 23/11/2020 trong tình trạng hôn mê, glasgow 9 điểm, vết thương phức tạp vùng dưới hàm, cổ trái, gãy hở phức tạp, gãy vụn thân xương hàm dưới trái, chảy nhiều máu, chèn ép đường thở. Sau khi hội chẩn Bs trực khoa RHM quyết định chuyển phẫu thuật cấp cứu.

Bệnh nhân được nhanh chóng làm các thủ tục trước mổ và chuyển lên khoa Gây mê Hồi sức, phẫu thuật cấp cứu dưới gây mê nội khí quản đường mũi.

Ê kíp phẫu thuật chuyên khoa RHM gồm: Bs.Ck2 Nguyễn Minh Đức và Bs.Ck1 Ngô Thị Thu Thảo; tiến hành thăm dò đường gãy xương hàm dưới qua vết thương hở vùng dưới hàm, thấy xương hàm dưới trái gãy phức tạp, vỡ nát nhiều đường từ cằm đến góc hàm trái, gãy vỡ nát bản xương mặt trong xương hàm dưới trái, gãy rời vùng xương ổ răng từ răng 34,35,36,37, nhiều mảnh xương rời và răng bật ra ngoài cung hàm. Sau khi làm sạch vết thương, cắt lọc, gắp bỏ các mảnh dị vật, những mảnh xương vụn, nhỏ đã tách rời, còn những mảnh xương lớn sắp xếp lại theo đúng giải phẫu, kiểm tra đúng khớp cắn. Ê kíp quyết đinh kết hợp xương qua các đường gãy bằng nẹp và vít.

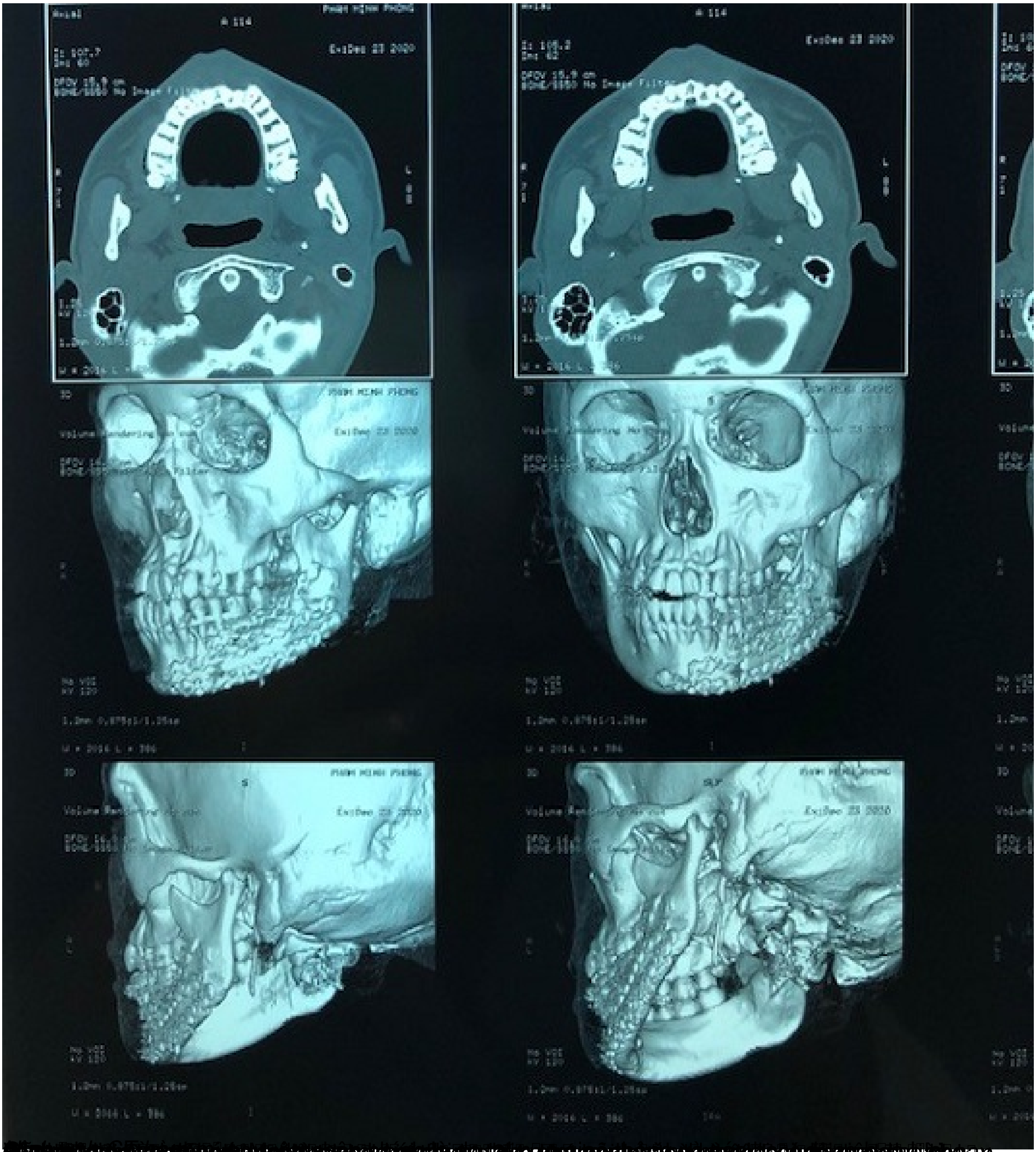

[illegible]