

Bs Nguyễn Thanh Tiên - Khoa TMH

Chiều 15/1/2019 khoa Tai Mũi Họng tiếp nhận trẻ H. T.L.N 10 tháng tuổi trú tại Thôn Phú Đông - Tam Phú - Tam Kỳ. Mẹ khai sau ăn cháo bé thì cháu khóc nhiều, nuốt đau, nuốt khó khăn. Cháu được cõng về nhà chờ đến BV Nhi Quãng Nam, sau thăm khám, chụp phim X quang thấy 1 dị vật tại đoạn C6-C7.

Vì tiền lệ bệnh rất khó, trở ngại chuyên ngành Bệnh viện Đa khoa tỉnh Quảng Nam. Với trình độ chuyên môn cao của BS Nguyễn Thanh Tiên, BS Gây mê Lê Tấn Tánh và ekip phẫu thuật, đã lấy thành công đợt vượt thách thức hình thành khối T khá lớn. Hiện bệnh nhân đang được điều trị tại Khoa Tai Mũi Họng - BV Đa Khoa Tỉnh Quảng Nam.

Khuyến cáo các phò huynh cho trẻ nhỏ ăn nhỏ chú ý để tránh xảy ra tình trạng hỏp nhỏ trên.



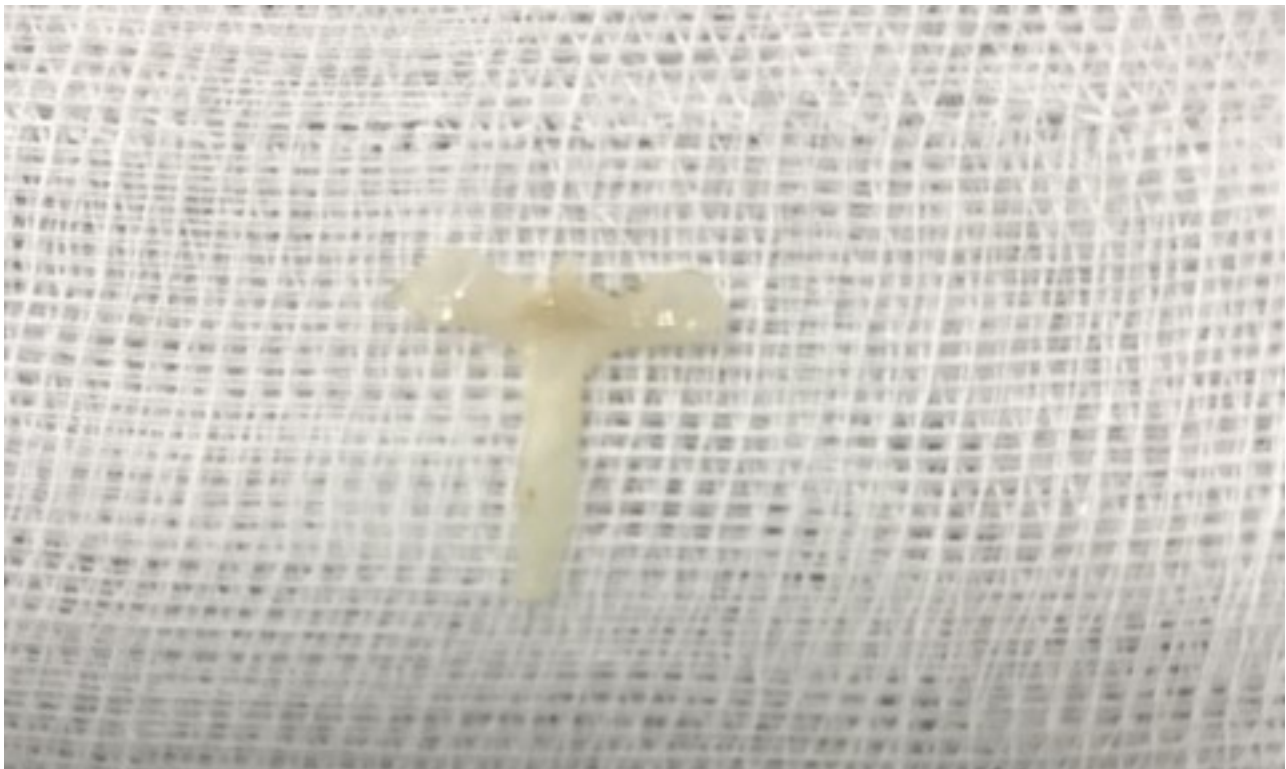

Vi�t b�i Bi�n t�p vi�n

Th� t�, 16 Th�ng 1 2019 20:26 - L�n c�p nh�t cu�i Th� t�, 16 Th�ng 1 2019 20:38

D� v�t x��ng � ch hình ch� T