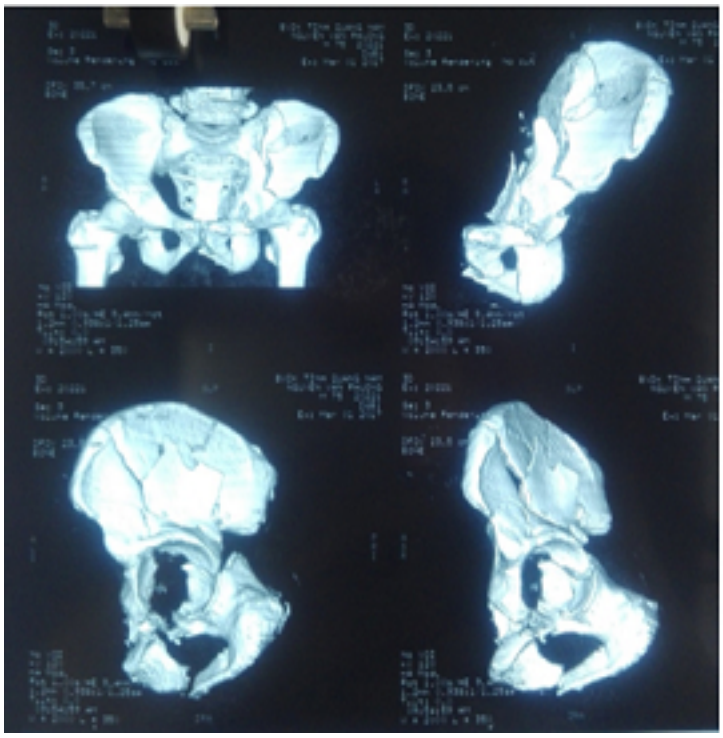
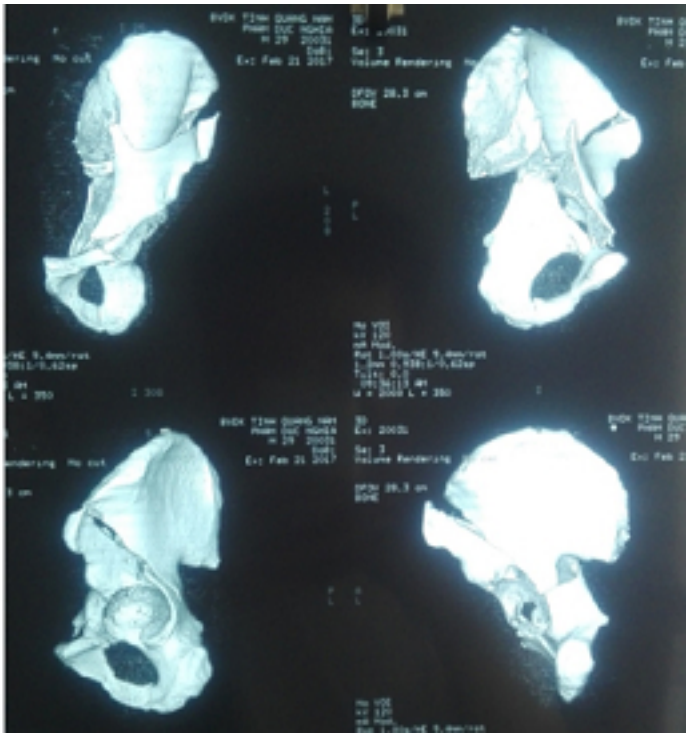
Vi□t b□i Biên t□p viên
Th□ sáu, 24 Tháng 3 2017 05:34 - L□n c□p nh□t cu□i Th□ sáu, 24 Tháng 3 2017 06:21

Khoa Ngo□i Ch□n th□□ng

Khoa Ngo□i Ch□n th□□ng B□nh vi□n đa khoa t□nh Qu□ng Nam đã th□c hi□n ph□u thu□t cho 2 b□nh nhân b□ gãy ph□c t□p khung ch□u v□i s□ h□ tr□ và chuy□n giao k□ thu□t c□a các chuyên gia đ□n t□ BV Ch□ R□y do Bác sĩ CKII Lê Văn Tu□n (Tr□□ng khoa Ch□n th□□ng ch□nh hình B□nh vi□n Ch□ R□y) làm tr□□ng đoàn.





Hình □nh CT scan cho th□y khung ch□u c□a c□ 2 b□nh nhân gãy m□t v□ng, c□n đ□□c đi□u tr□ ph□u thu□t.



Hình ảnh trong mổ





Khung chậu được định vị chính xác bằng máy C-arm qua đó bắt được chính xác hình ảnh


BVDK QUA
PHAM DUC N
001/1
001/1
IS
Acq Tm: 09:
DCM / Lin DCM / Id:ID
1024 L:512
IMAGE MAY NOT BE T
SIZES ARE APPRO


BVDK QUA
NGUYEN VAN PHUC
Acq Tm: 09:
Lin:DCM / Id:ID
IMAGE MAY NOT B
SIZES ARE AP