

Bs Nguyễn Hữu Anh - Khoa GMHS

Bệnh nhân: UNG THỊ KIM QU. ; 29 Tuổi ; giới tính: Nữ

Địa chỉ : Tam Anh, Núi Thành, Quảng Nam

Vào viện lúc: 5g 31ph ngày 08 tháng 05 năm 2016

Bệnh nhân được chuyển đến bệnh viện trong tình trạng nguy kịch, hô hấp toàn phần, mạch không bắt được, huyết áp không đo được.



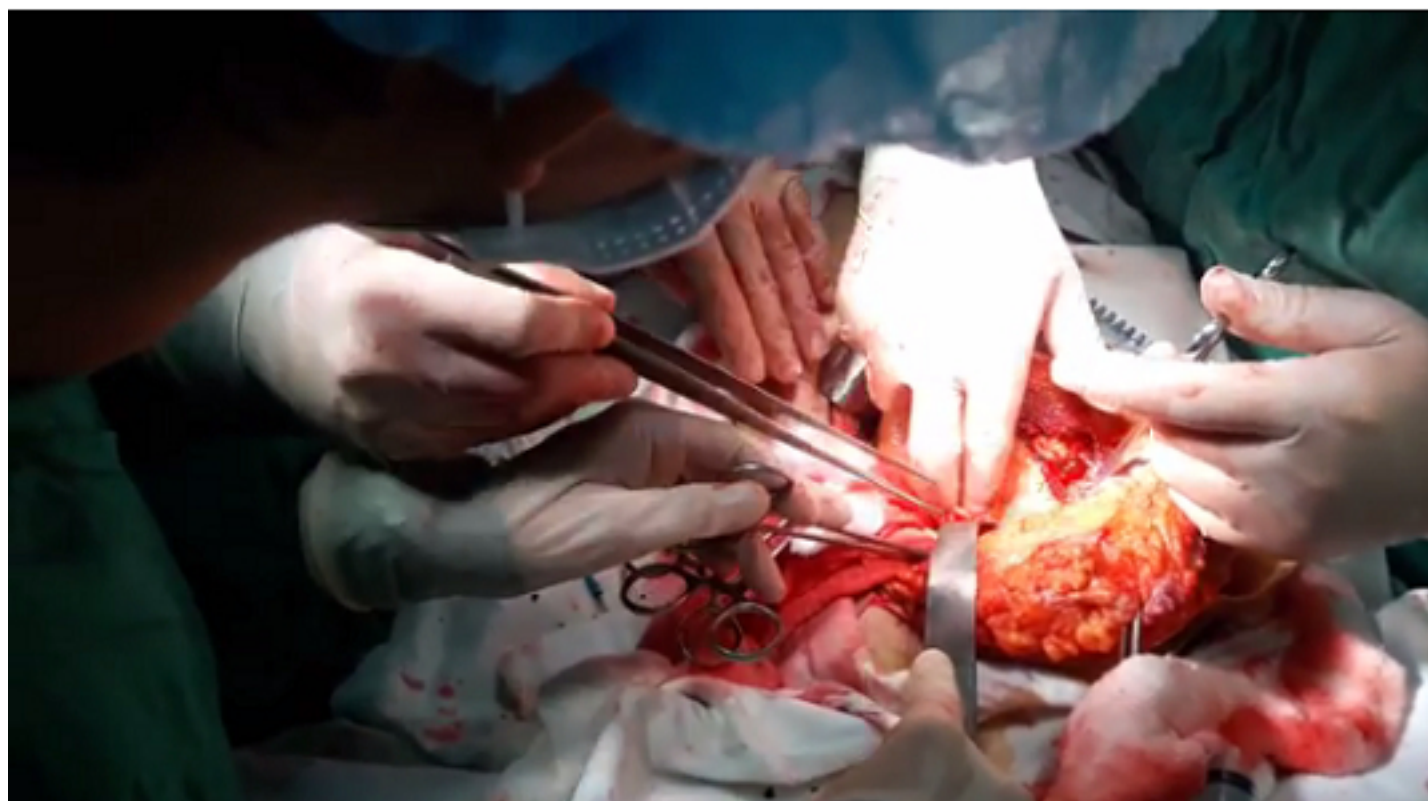

Qua thăm khám bệnh nhân bị 4 vết đâm ngực trái. Vết thủng gây tràn máu màng tim, chèn ép tim cấp. Bệnh nhân đã được bác sĩ Giám đốc bệnh viện cùng đội ngũ bác sĩ, điều dưỡng cấp cứu hồi sức và gây mê phẫu thuật tiến hành mổ cấp cứu với phương pháp gây mê bằng ống nối khí quản 2 nòng và phẫu thuật mở ngực để ngừng nách tricuspid bên trái. Kịp thời đưa tiến hành hồi sức và mổ cho bệnh nhân, lấy sạch máu từ ổ màng tim, khâu lổ vết rách quai động mạch chủ và hồi sức chăm sóc đặc biệt.

Hiện sức khỏe bệnh nhân đã ổn định và đang được điều trị tại khoa Hồi Sức Tích Cực của bệnh viện.