

Sơ lược chẩn đoán và điều trị U nhú niệu môc, tiềm năng ác tính thấp

Viết bởi Biên tập viên

Thư bày, 19 Tháng 10 2019 08:37 - Lần cập nhật cuối: Cập nhật, 20 Tháng 10 2019 09:02

Bs CK1 Nguyễn Xuân Hiền - Khoa GPB

1. Định nghĩa: U nhú niệu môc tiềm năng ác tính thấp (Papillary urothelial neoplasm of low malignant potential (PUNLMP) là tổn thương dạng nhú, tổn thương tiến ung của niêm mạc đường tiết niệu (bao gồm niêm mạc niệu đạo, bàng quang, niệu quản)

2. Dấu hiệu và triệu chứng:

PUNLMP có thể có triệu chứng vi thể hoặc đái huyết, hoặc không có triệu chứng gì.

3. Chẩn đoán:

PUNLMP có thể phát hiện tổn thương bằng nội soi bàng quang, chẩn đoán xác định trên sinh thiết, xét nghiệm mô bệnh học.



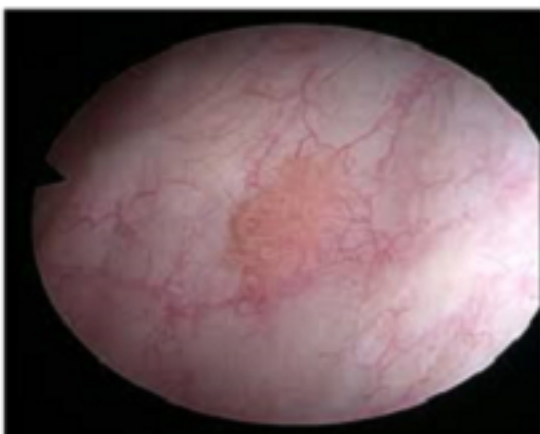

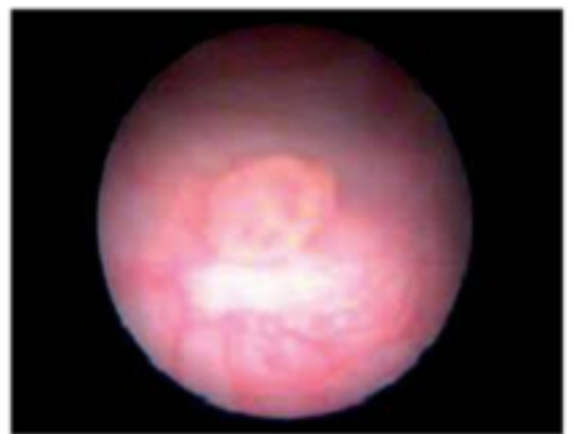

[Xem tiếp tại đây](#)

Sơ lược chẩn đoán và điều trị U nhú niêm mạc, tiềm năng ác tính thấp

Viết bởi: Biên tập viên

Thẻ bày, 19 Tháng 10 2019 08:37 - Lần cập nhật cuối: Chủ nhật, 20 Tháng 10 2019 09:02
