Phòng can thiệp tim mạch - đột quỵ - Khoa Nội TM

Vừa qua, Khoa Cấp cứu Bệnh viện Đa khoa tỉnh Quảng Nam đã tiếp nhận 2 bệnh nhân cùng trú tại địa chỉ Bệnh Trà My - Quảng Nam có khởi phát khá gần nhau với tình trạng lơ mơ, đau đầu dữ dội, nôn mửa, huyết áp tăng cao. Cả 2 bệnh nhân được chuyển vào Khoa Nội Tim mạch và được làm các xét nghiệm chẩn đoán, chụp mạch máu não DSA với kết quả nhận thấy là phình động mạch não giữa bên trái và dị dạng động tĩnh mạch (AVM) bên phải. Đây là 2 trường hợp phẫu thuật xuất huyết não do dị dạng mạch máu, nếu không được điều trị sớm thì tỷ lệ xuất huyết não tái phát và tỷ lệ tử vong là rất cao. Tại đây, các Bác sĩ thuộc đơn vị can thiệp tim mạch - đột quỵ đã phối hợp chuyên gia kỹ thuật mới của tuyến trung ương đã can thiệp thành công 2 trường hợp trên. Bệnh nhân hồi phục hoàn toàn và xuất viện sau 2 tuần điều trị.



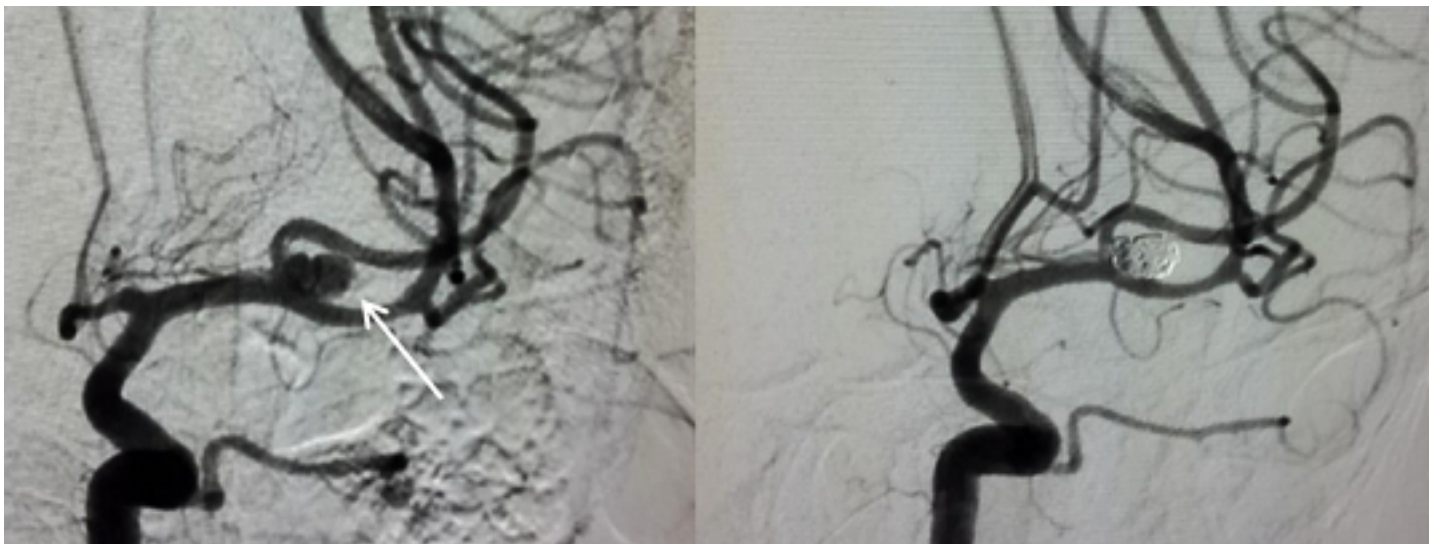

Bn Đ. Trung Tr. – túi phình động mạch não giữa bên trái trước và sau can thiệp

Vi t b i Biên t p viên

Th b y, 03 Tháng 10 2015 12:35 - L n c p nh t cu i Th b y, 03 Tháng 10 2015 12:45

