

Nội dung nhân 'lò đãng' nuốt cơm viên kem 2 viên thuốc, phôi phôi u thuốc gộp ra

Vị trí biên tập viên

Thứ hai, 07 Tháng 11 2022 19:48 - Lần cập nhật cuối Thứ hai, 07 Tháng 11 2022 19:56

Mô hình Công -

Các bác sĩ Bệnh viện đa khoa Quảng Nam và phẫu thuật cấy ghép thối nát bệnh nhân do "lò đãng" nuốt luôn viên cơm 2 viên thuốc (viên kem bọc bên ngoài) vào thành ruột, phôi phôi u thuốc nôi soi gộp ra..

Chiều 7.11, bác sĩ Nguyễn Thanh Tiên, Trưởng khoa Tai Mũi Họng (Bệnh viện đa khoa tỉnh Quảng Nam), cho biết các bác sĩ và phẫu thuật cấy ghép thối nát bệnh nhân nuốt dẫm viên là viên kem cơm 2 viên thuốc (trong đó có 1 viên chừa bóc) do "lò đãng" khi đang uống thuốc.

Hiện sức khỏe bệnh nhân đã dần ổn định và đang tiếp tục được theo dõi, điều trị tại khoa Tai Mũi Họng.

Trước đó, vào lúc 20 giờ 32 phút ngày 5.11, chị N.T.K.Th. (46 tuổi, xã Bình Trung, H.Thăng Bình, Quảng Nam) được đưa vào viện trong tình trạng hôn mê, nuốt đau, nuốt vướng, khó thở.

Thăm khám và làm các xét nghiệm cấy cấy, chụp CT 32 lát cắt, các bác sĩ nhận thấy có dẫm viên đồ ăn C7-D1 hình chẻ nhọt kích thước 20x40 mm.

Qua phẫu thuật nôi soi nội窥镜, các bác sĩ phát hiện và gộp thành công mảnh viên kem bọc 2 viên thuốc nằm trong thành thành ruột.

Ngay khi nhà cho biết bệnh nhân uống thuốc nuốt luôn viên kem nên đưa vào viện cấy cấy.

Theo bác sĩ Nguyễn Thanh Tiên, đây là mảnh trong nhúng trộm hóp mà khoa Tai Mũi Họng vẫn nhận thấy thông tin nhúng, chừa trộm. Trưởng khoa hóp ch Th. là do "lò đãng" trong lúc uống thuốc.

Nhân nhân 'lở đặng' nuốt cả vỉ kem 2 viên thuốc, phải phẫu thuật gấp ra

Vị trí biên tập viên

Thứ hai, 07 Tháng 11 2022 19:48 - Lần cập nhật cuối Thứ hai, 07 Tháng 11 2022 19:56

Bác sĩ Tiên cảnh báo mọi người chú ý an toàn, cần thận trọng khi sử dụng thuốc để tránh nuốt phải nhộng dẹt vỉ thuốc mà nhân nhân Th. gấp phải.



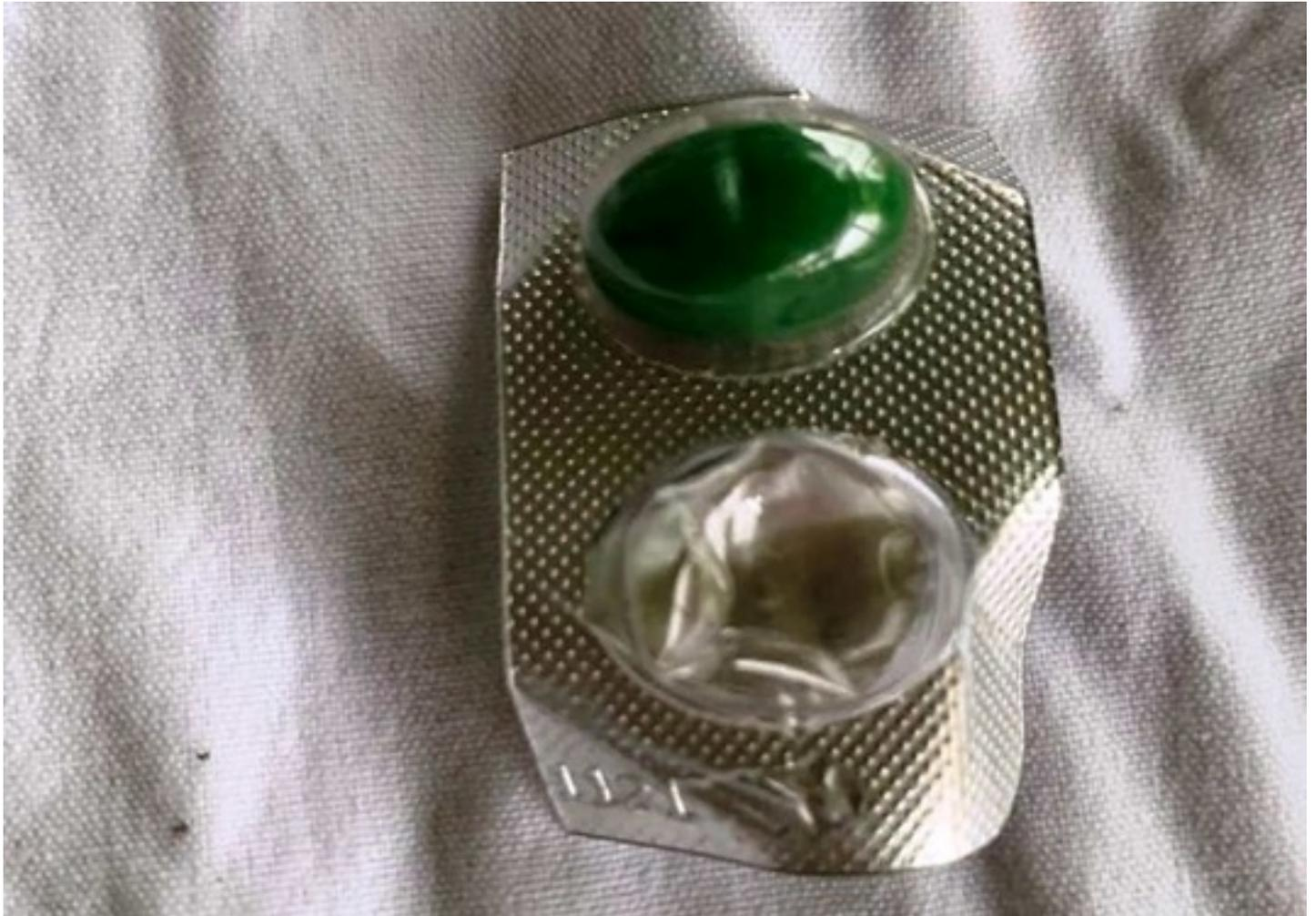

Vỉ kem bọc 2 viên thuốc mà nhân nhân Th. nuốt phải

Nguồn: <https://thanhnien.vn/nu-benh-nhan-lo-dang-nuot-ca-vi-kem-2-vien-thuoc-phai-phau-thuat-gap-ra-post1518901.html>